

# Анатомия поясничного и крестцового сплетений



Лекция для студентов 1-го курса педиатрического факультета

Лектор: доцент **Стрижков Алексей Евгеньевич**

Постоянная ссылка в сети:

<http://strizhkov.com/lectio>

Москва, 2021

# Поясничное сплетение



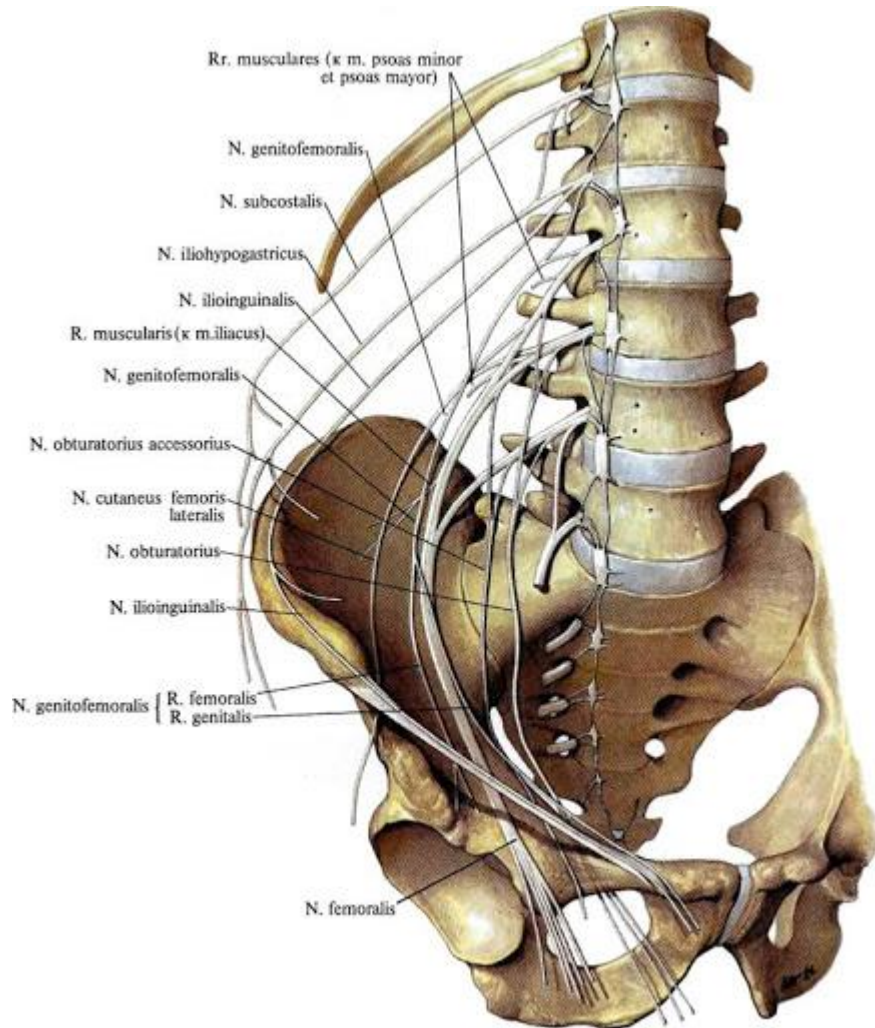

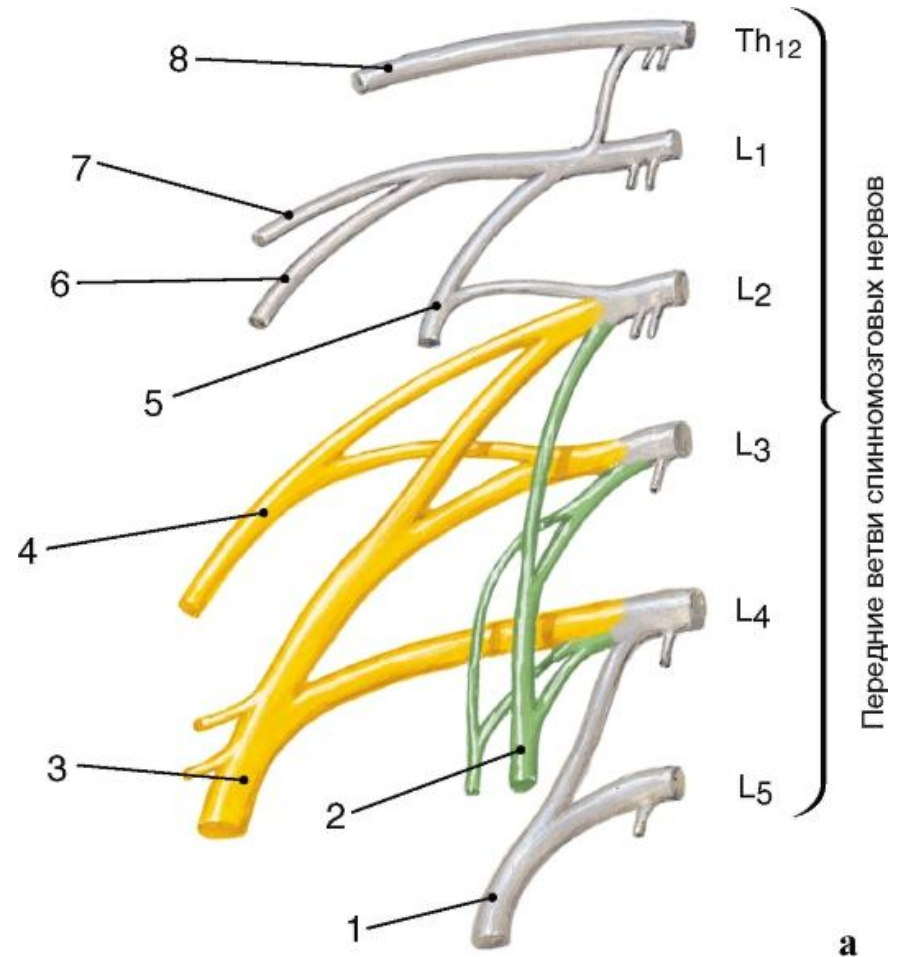

# Поясничное сплетение



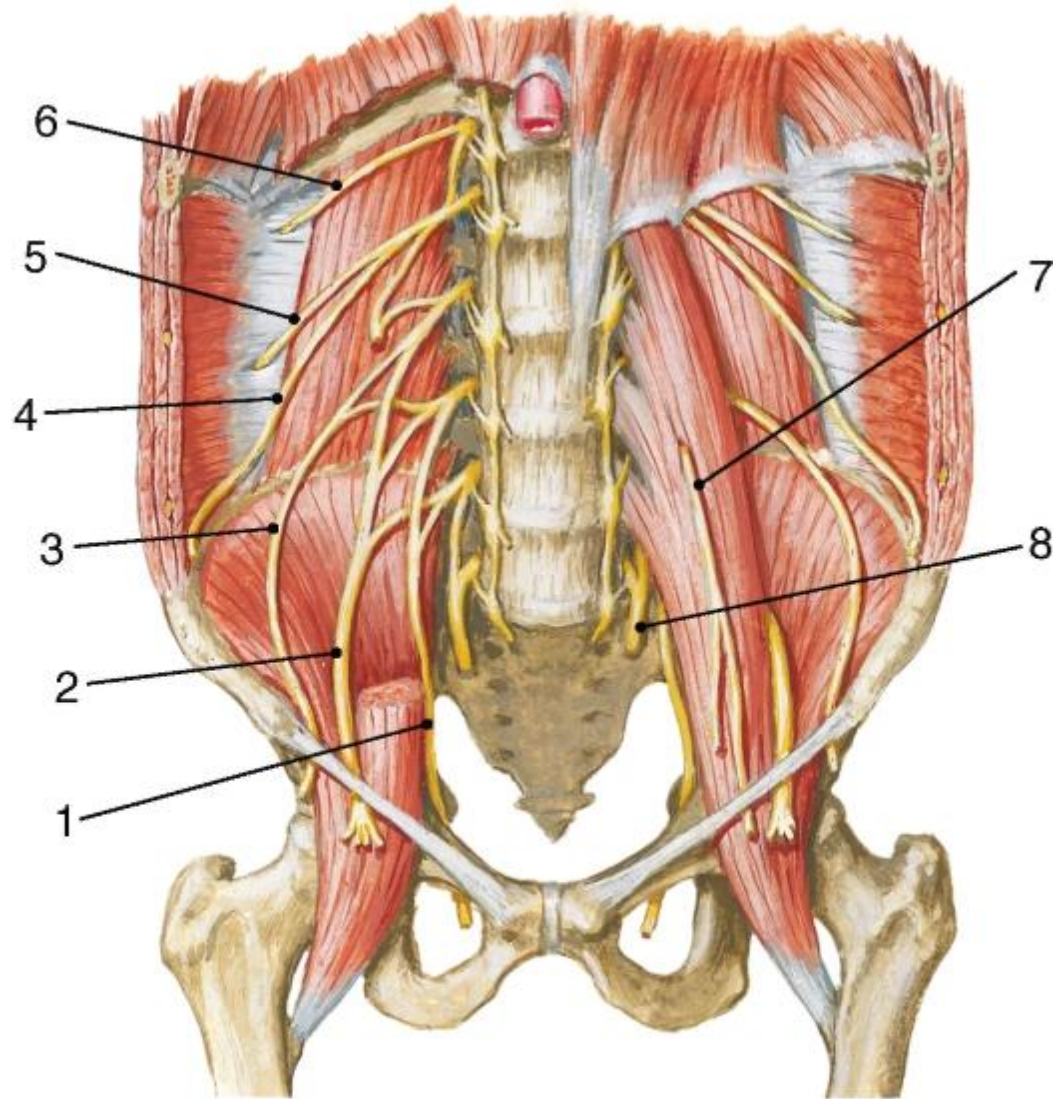

# Подвздошно-подчревной нерв



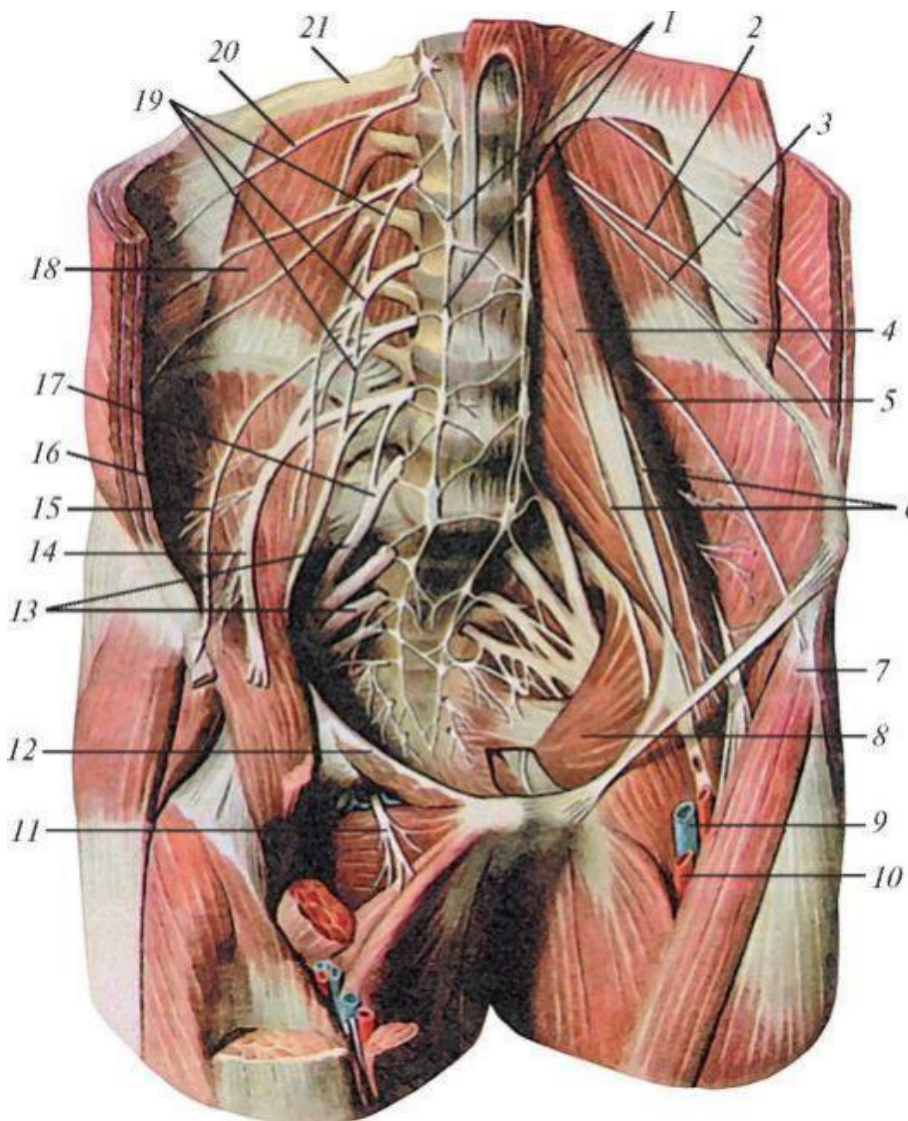

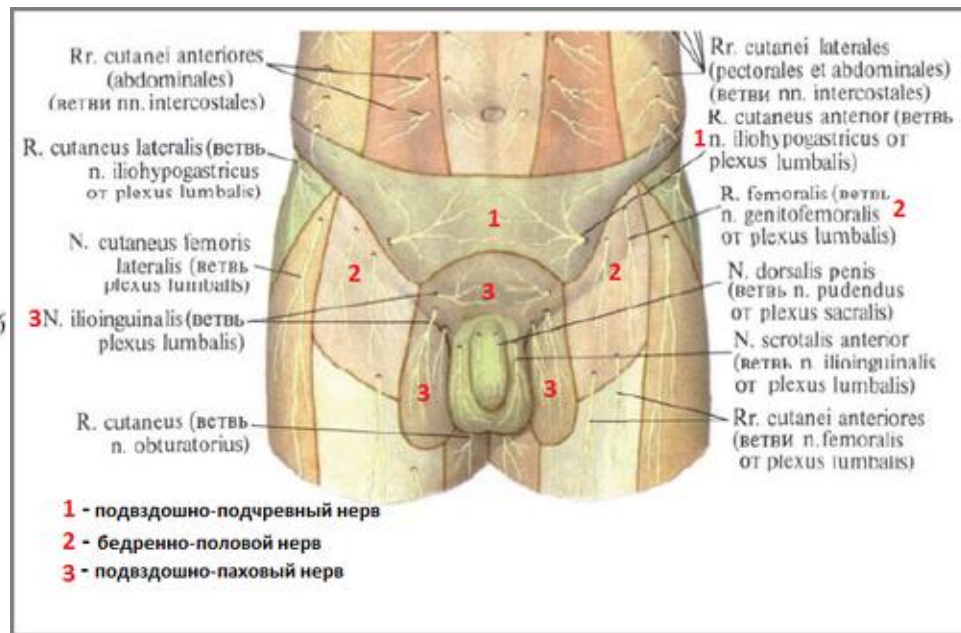

# Подвздошно-паховый нерв



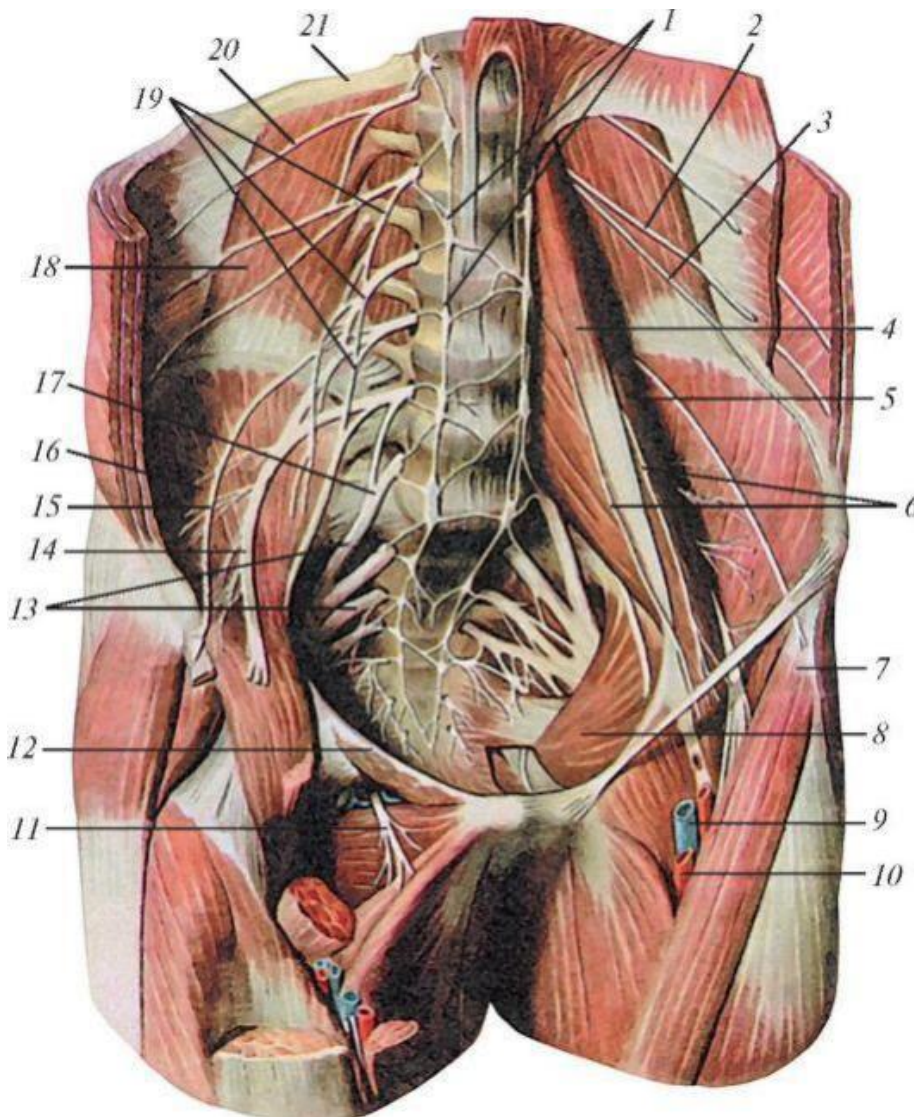

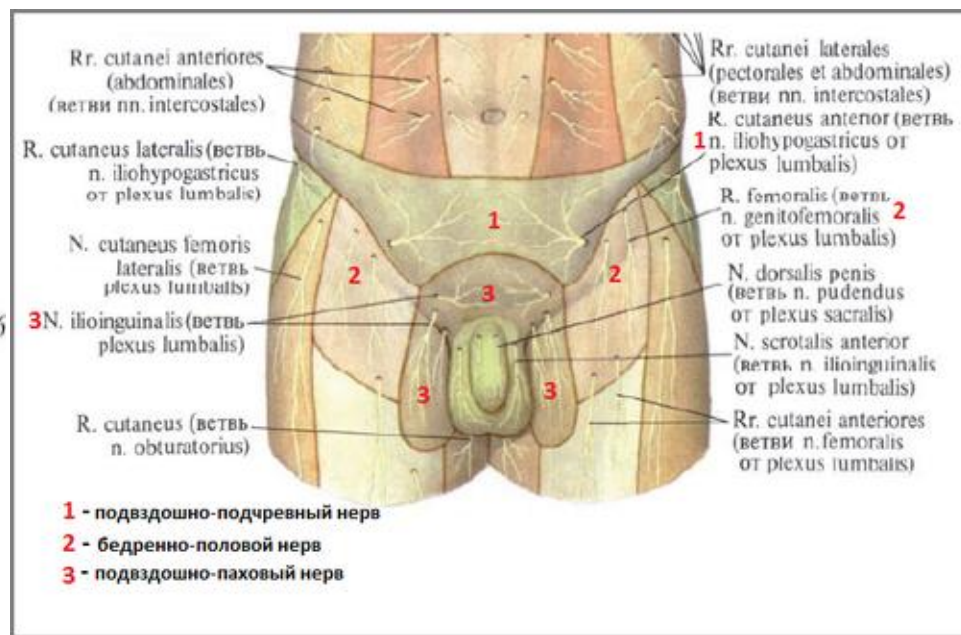

Rr. cutanei anteriores (abdominales) (ветви nn. intercostales)

R. cutaneus lateralis (ветвь n. iliohypogastricus от plexus lumbalis)

N. cutaneus femoris lateralis (ветвь plexus lumbalis)

**3** N. ilioinguinalis (ветвь plexus lumbalis)

R. cutaneus (ветвь n. obturatorius)

Rr. cutanei laterales (pectorales et abdominales) (ветви nn. intercostales)

R. cutaneus anterior (ветвь **1** n. iliohypogastricus от plexus lumbalis)

R. femoralis (ветвь **2** n. genitofemoralis от plexus lumbalis)

N. dorsalis penis (ветвь n. pudendus от plexus sacralis)

N. scrotalis anterior (ветвь n. ilioinguinalis от plexus lumbalis)

Rr. cutanei anteriores (ветви n. femoralis от plexus lumbalis)

- 1** - подвздошно-подчревный нерв
- 2** - бедренно-половой нерв
- 3** - подвздошно-паховый нерв

# Бедренно-половой нерв



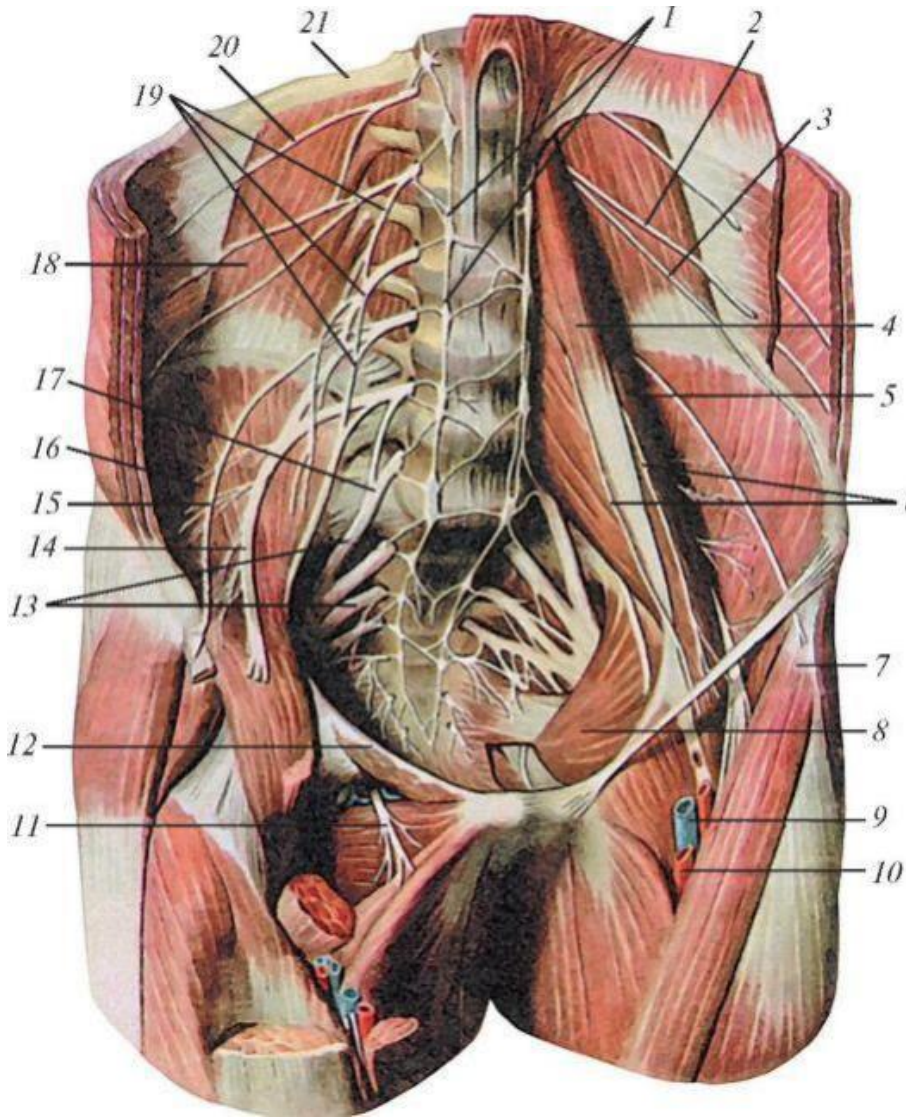

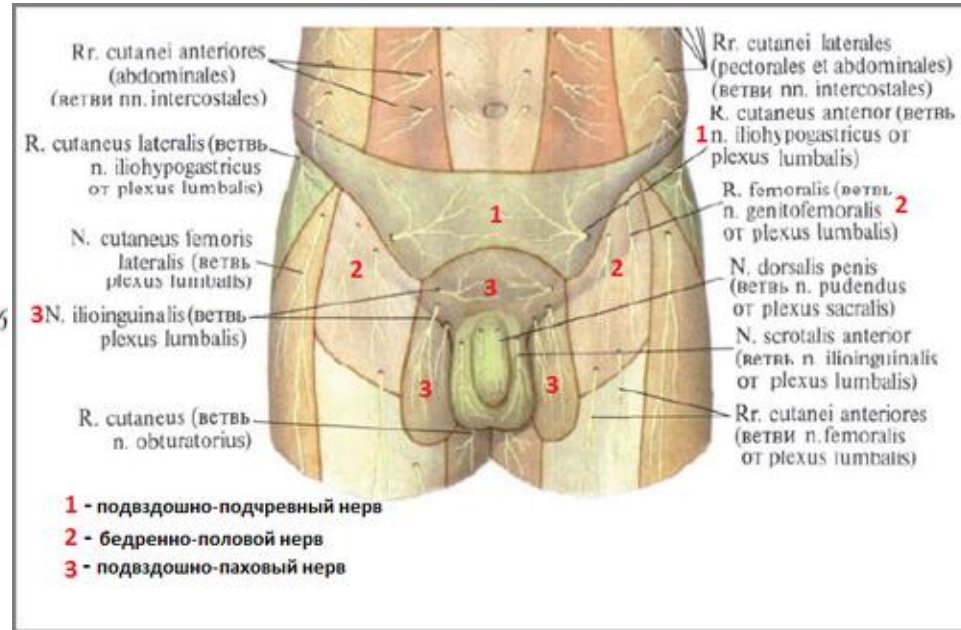

# Латеральный кожный нерв бедра

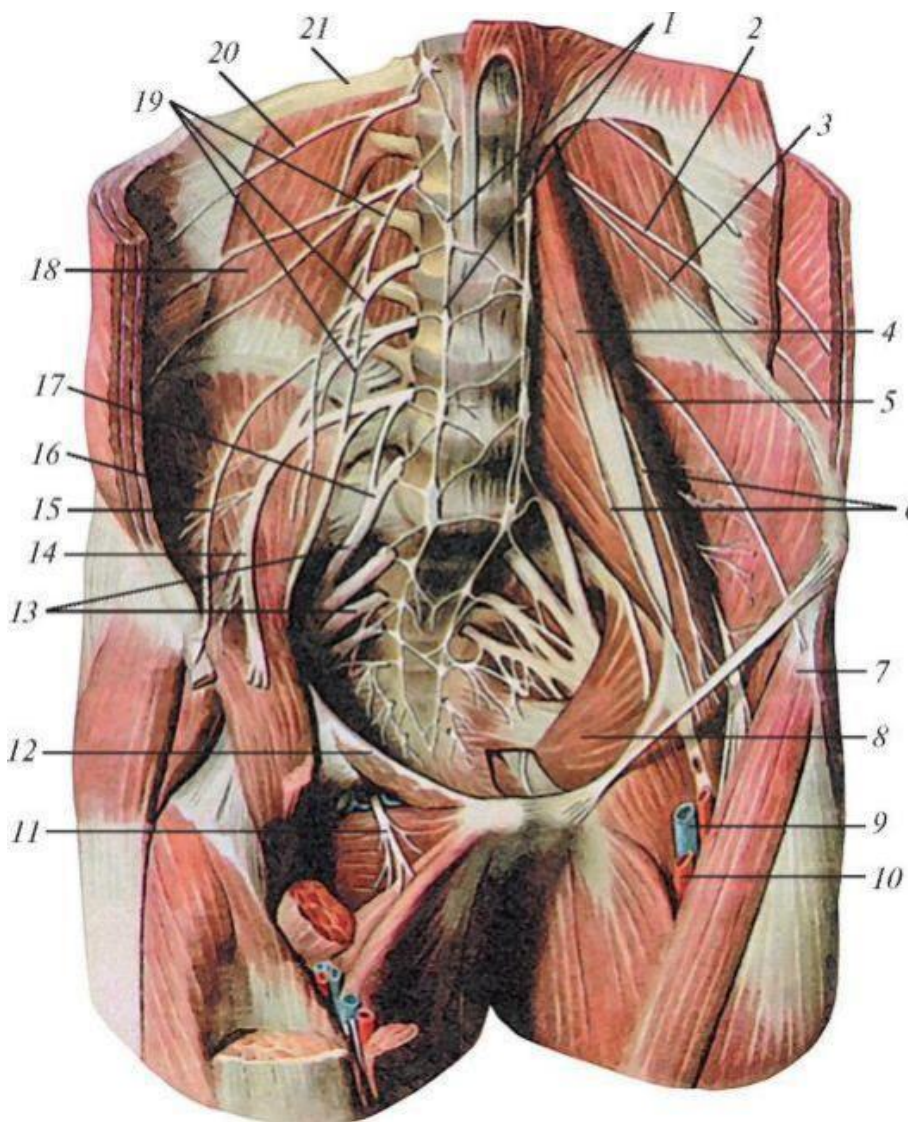

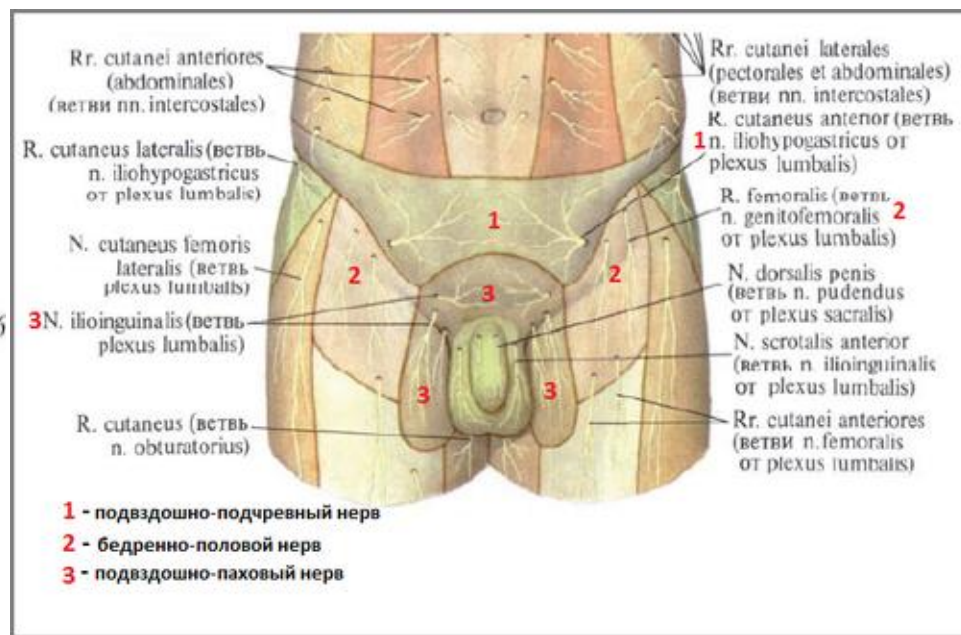

# Бедренный нерв

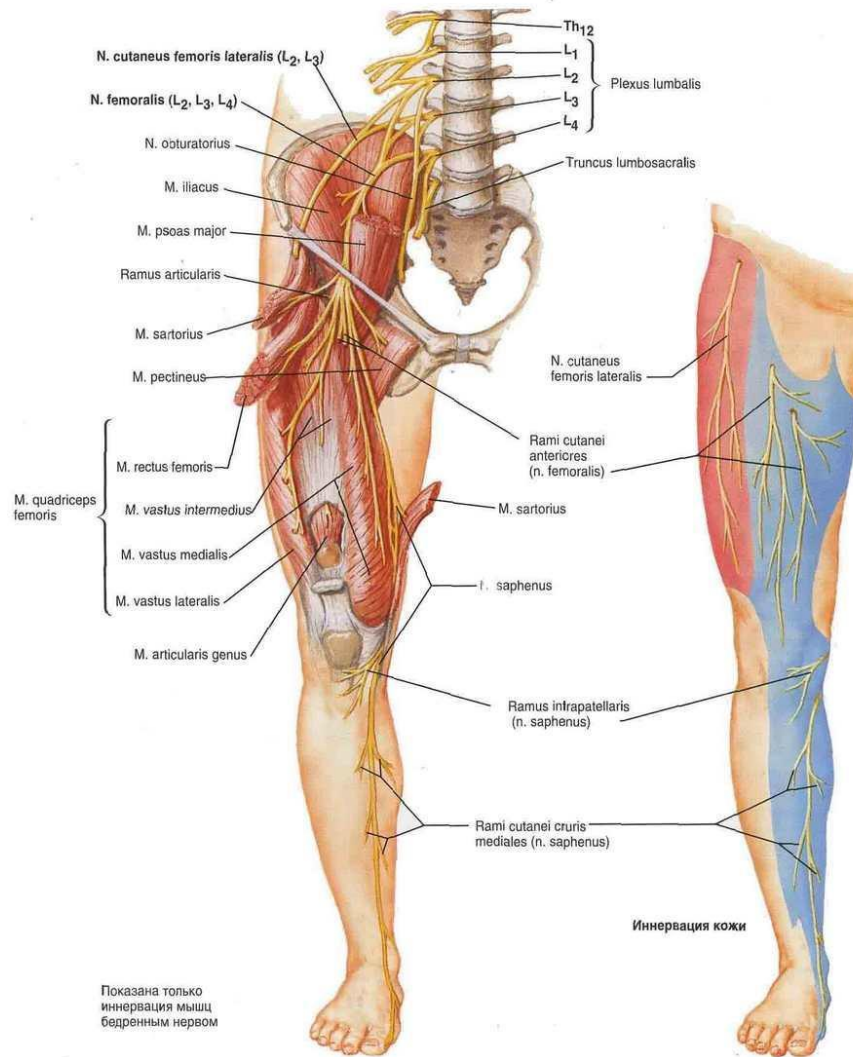

# Запирательный нерв

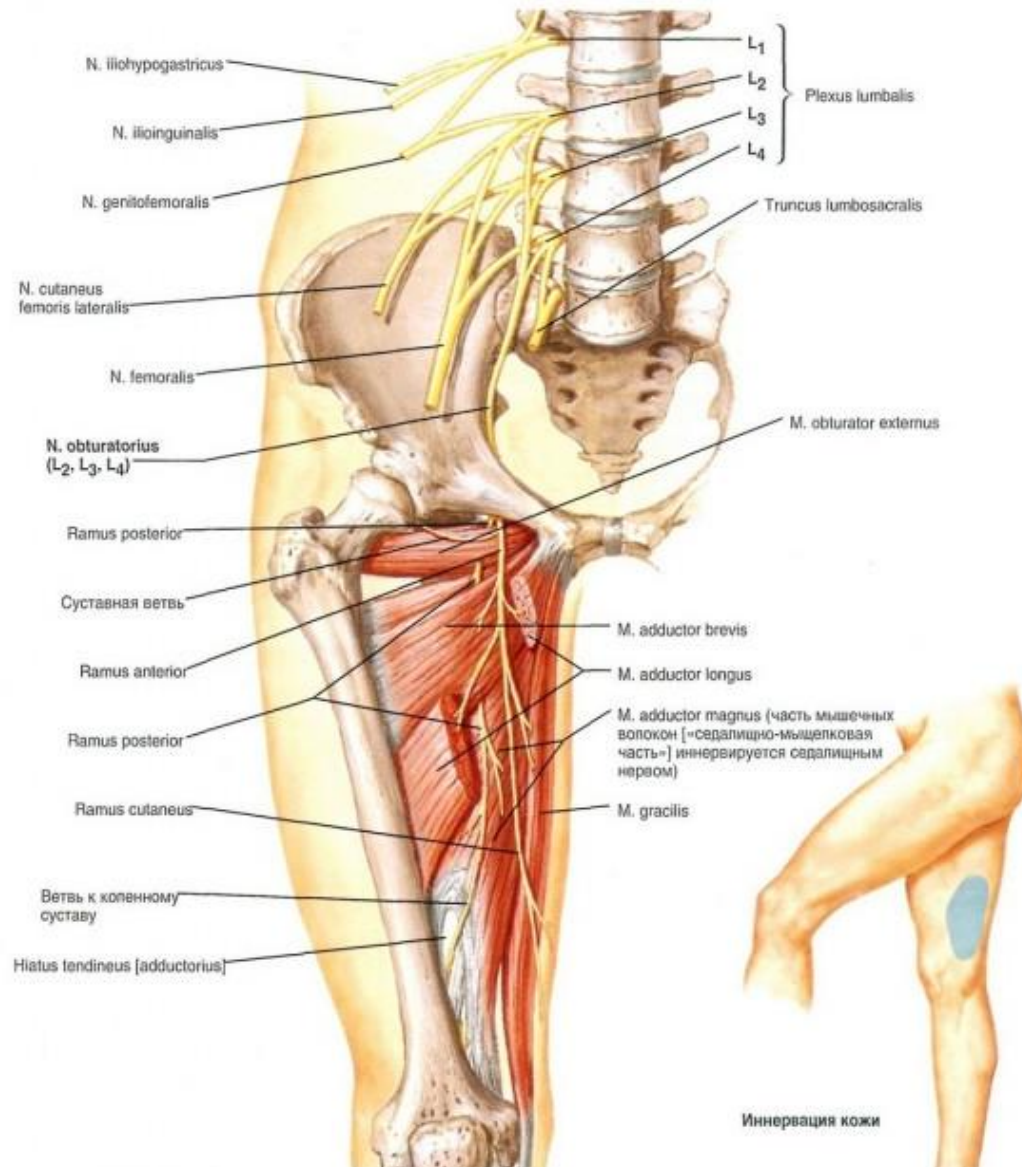

# Крестцовое сплетение

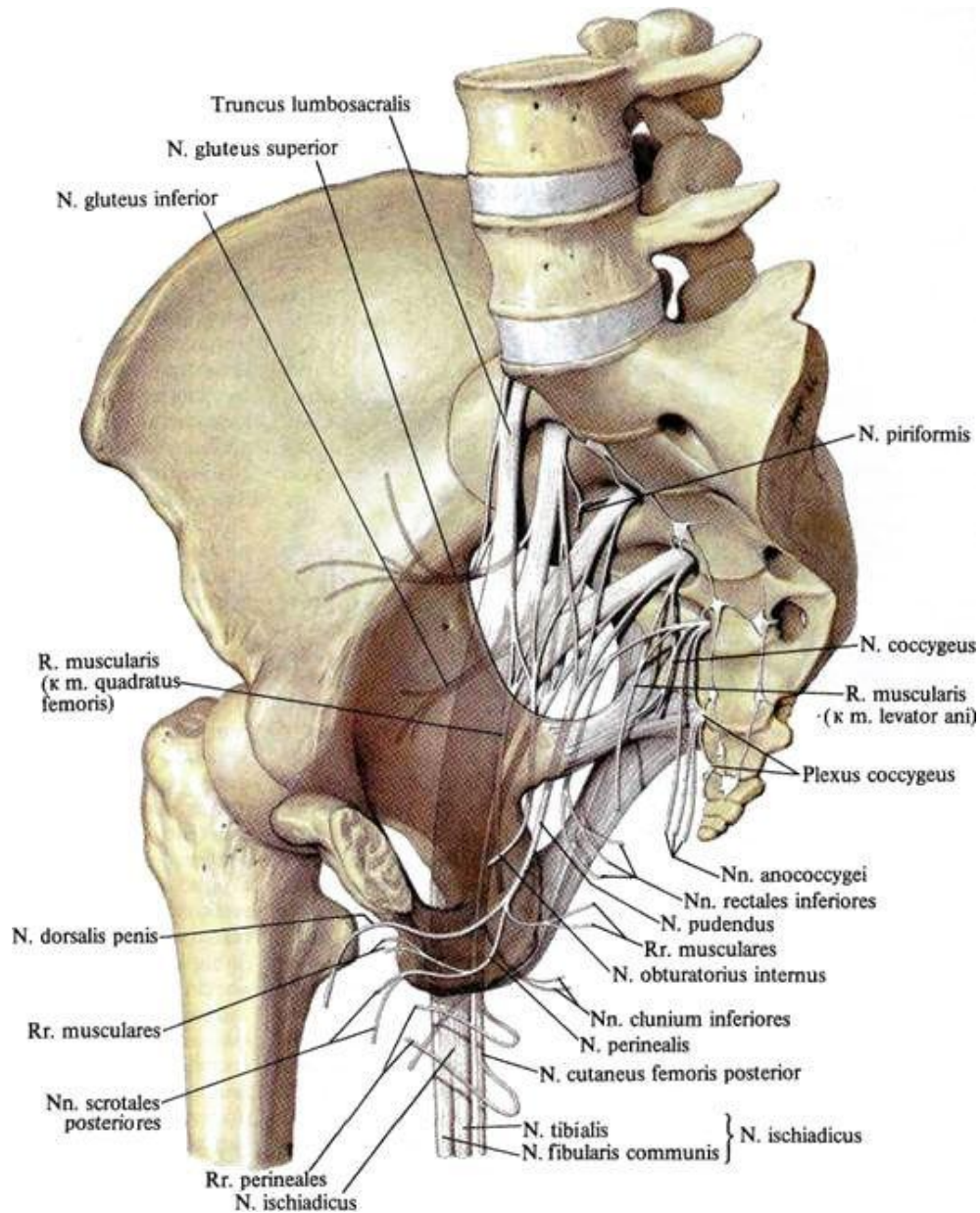

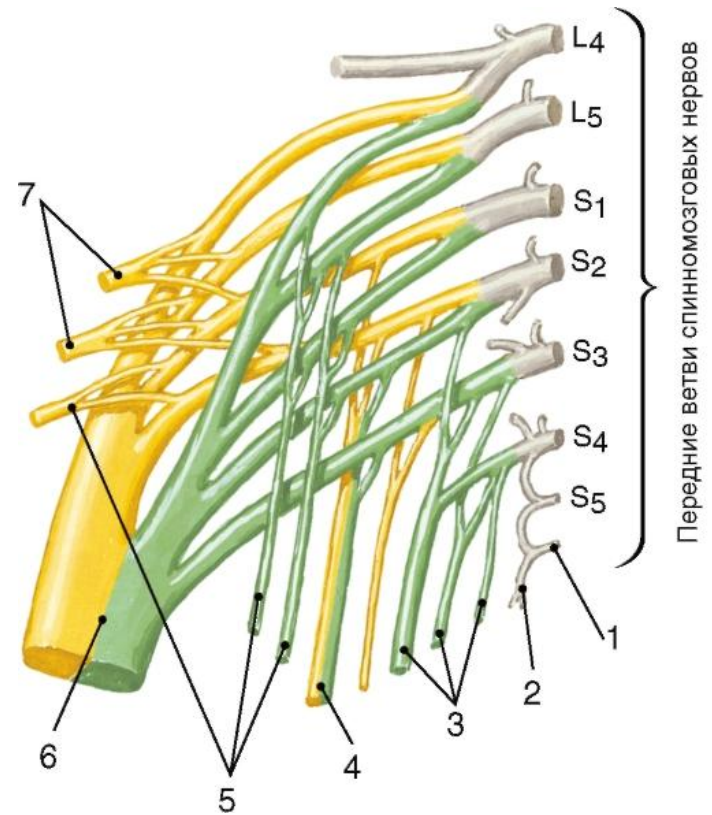

a

# Крестцовое сплетение (мышечные ветви)



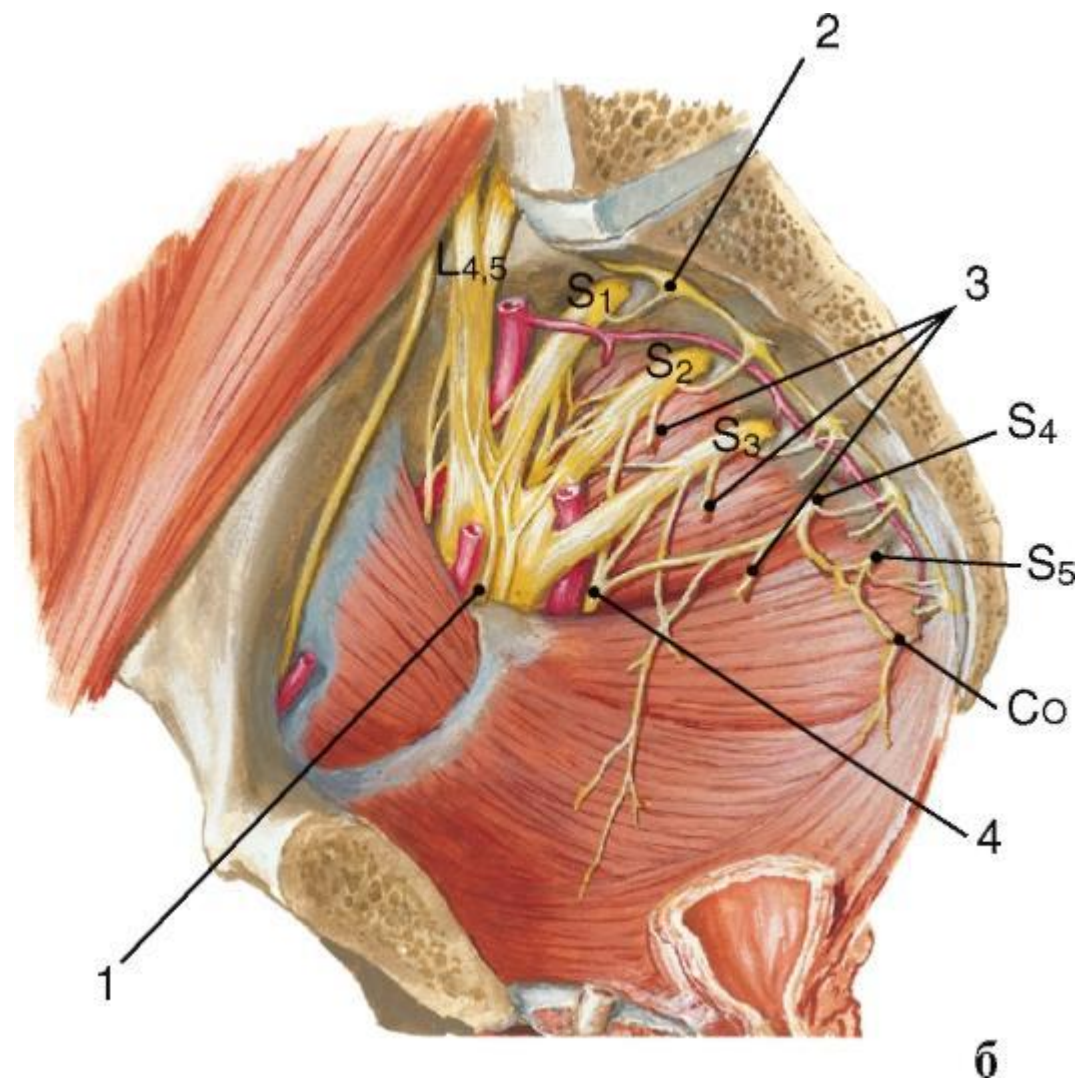

# Ягодичные нервы



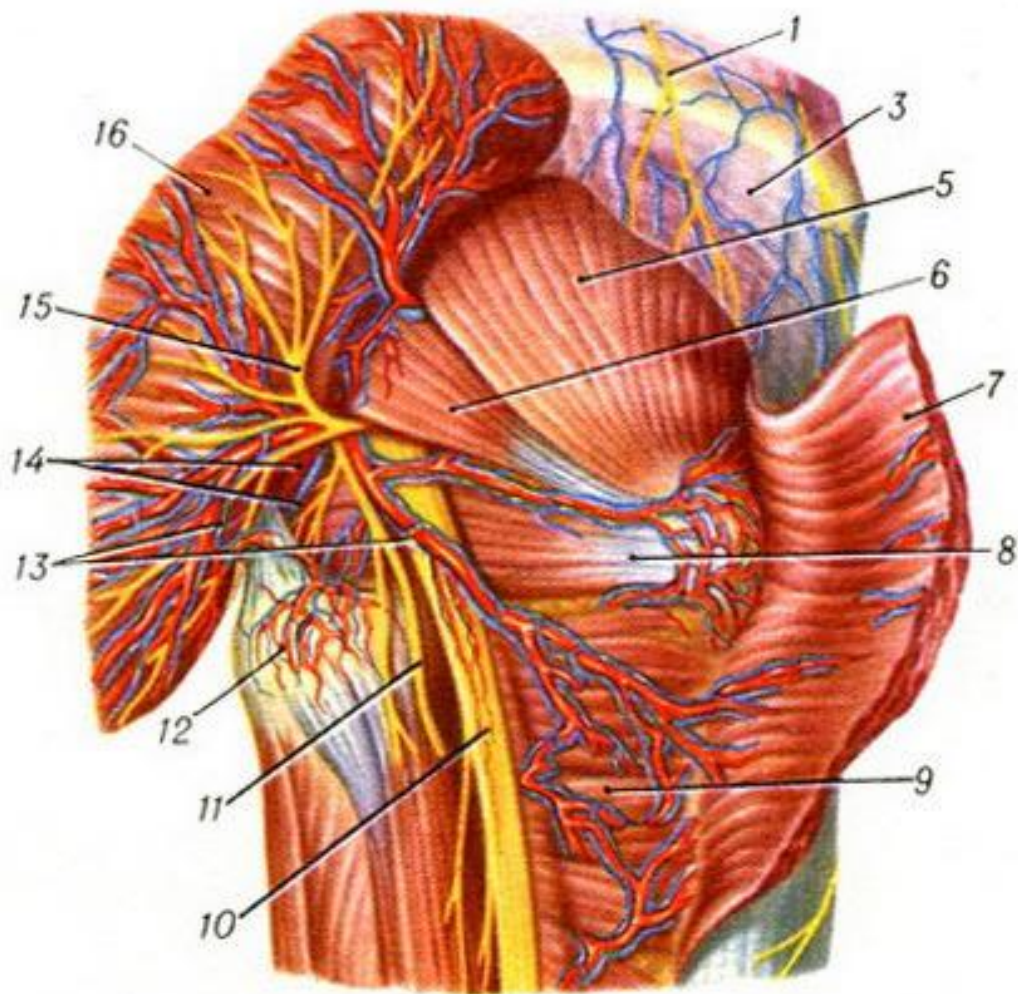

# Половой нерв



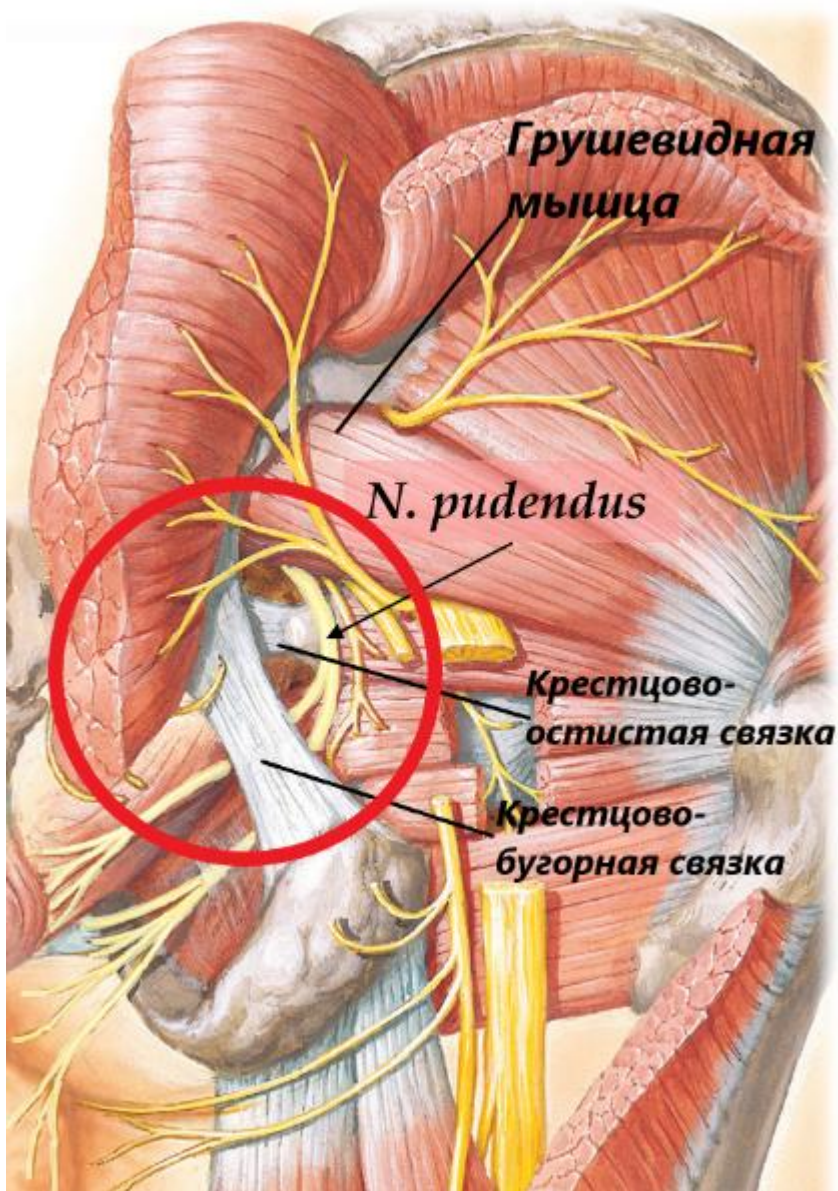

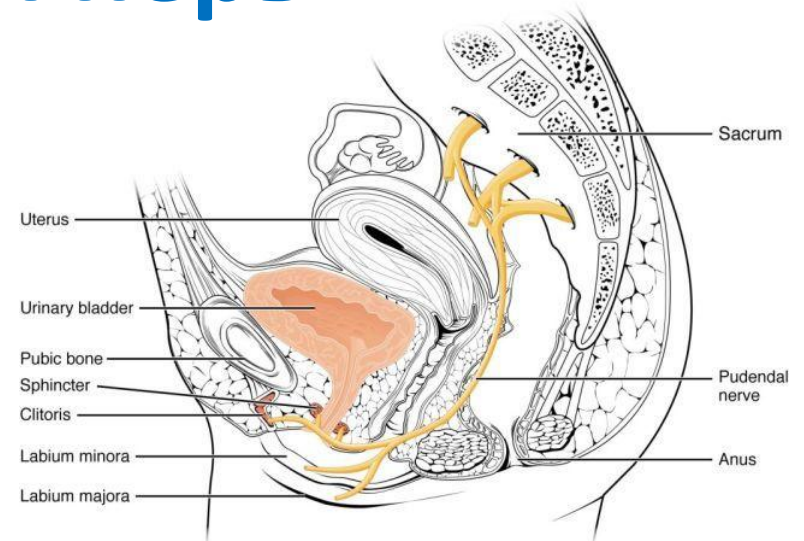

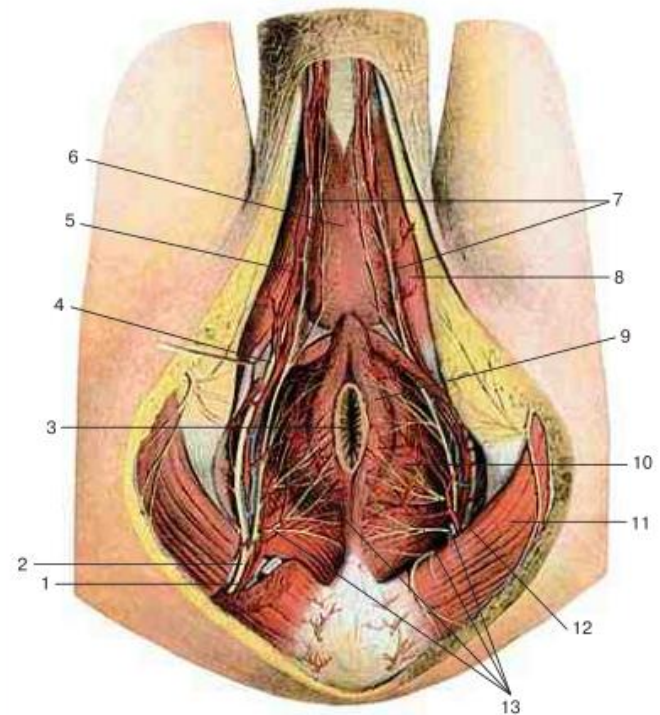

# Задний кожный нерв бедра



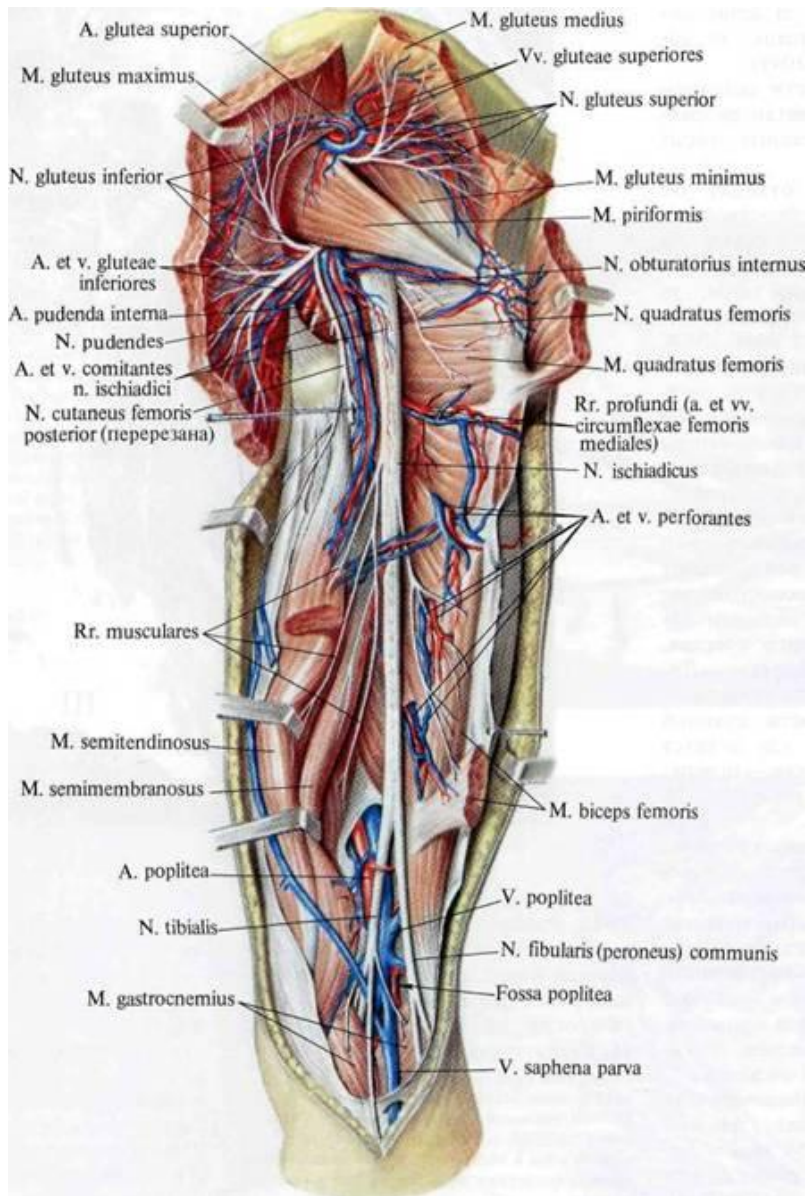

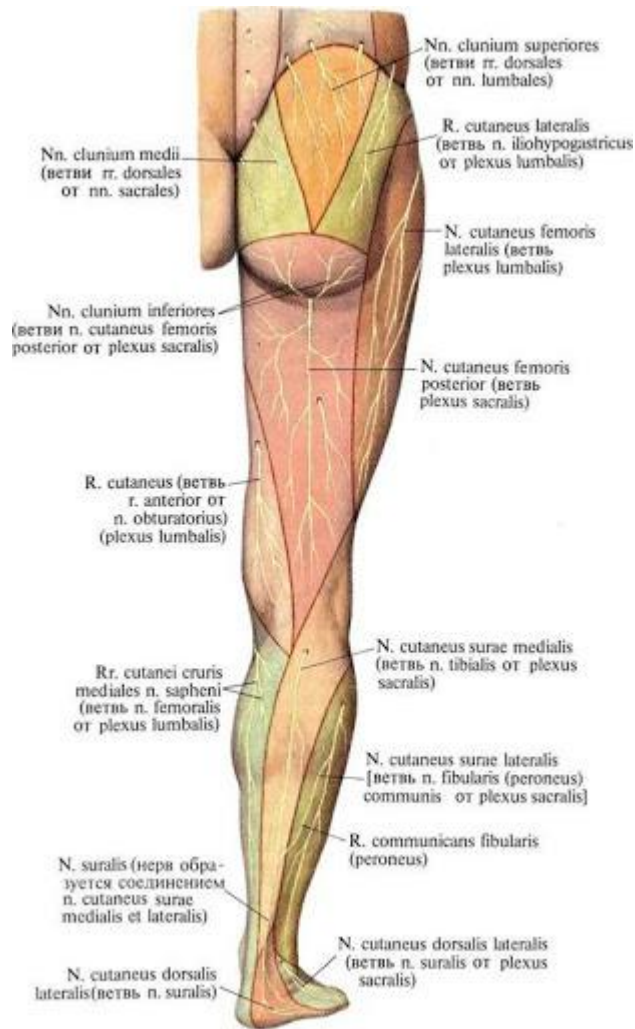

# Седялищный нерв



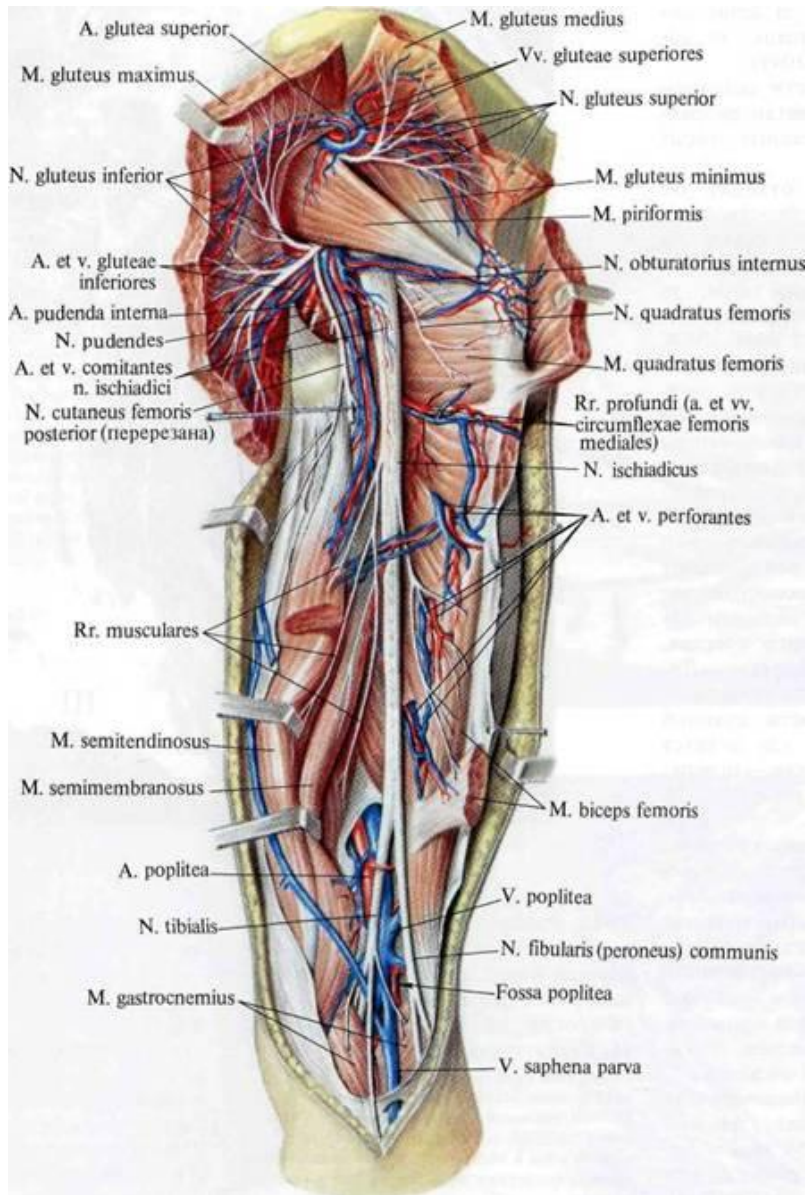

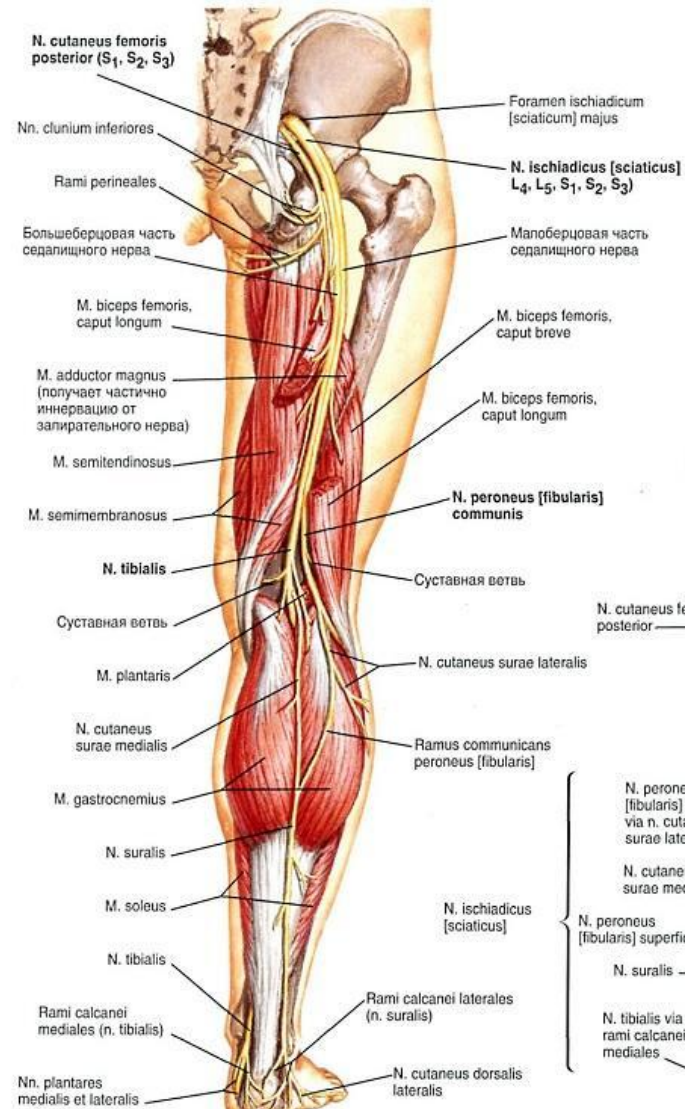

## Иннервация кожи

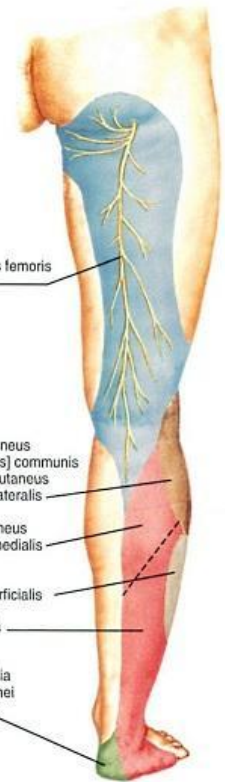

# Общий малоберцовый нерв

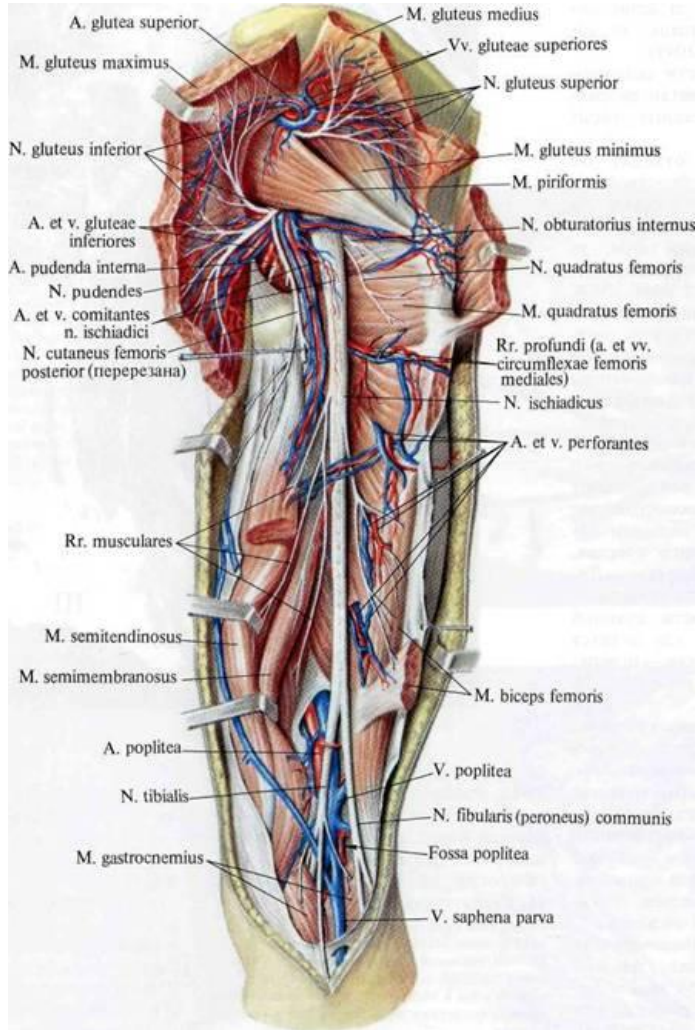

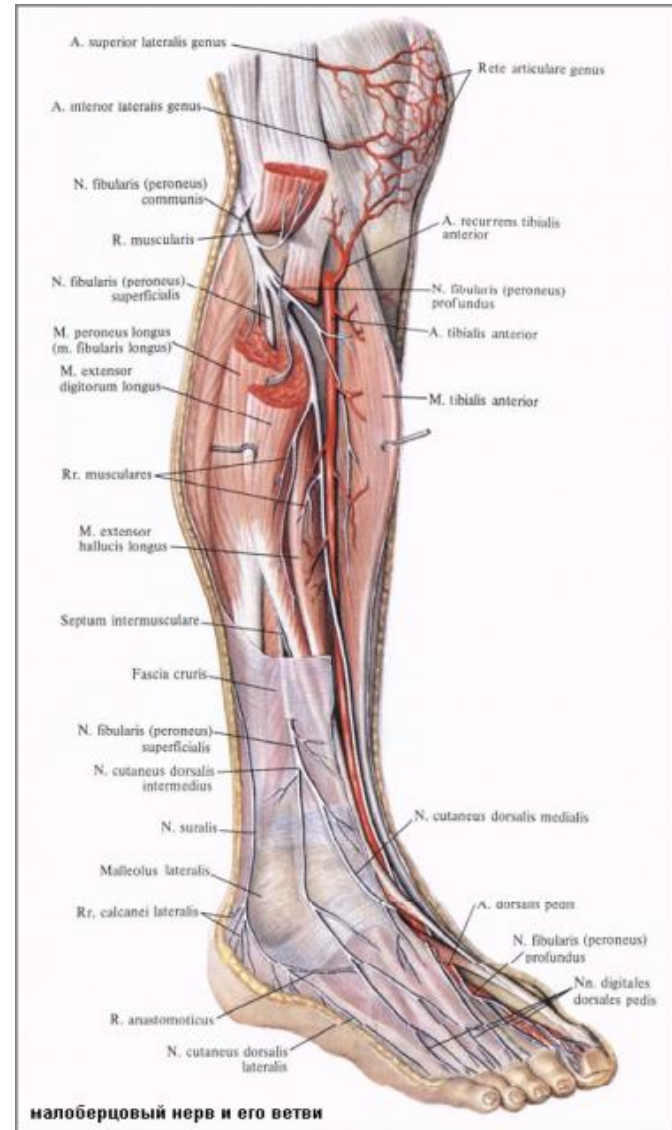

# Поверхностный малоберцовый нерв



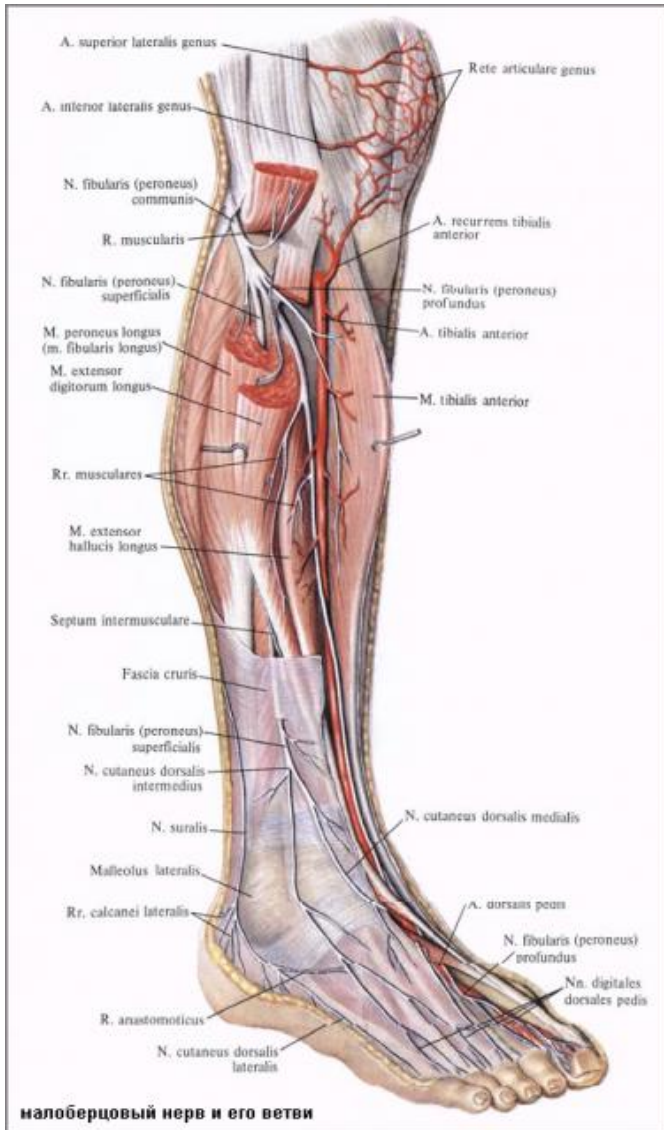

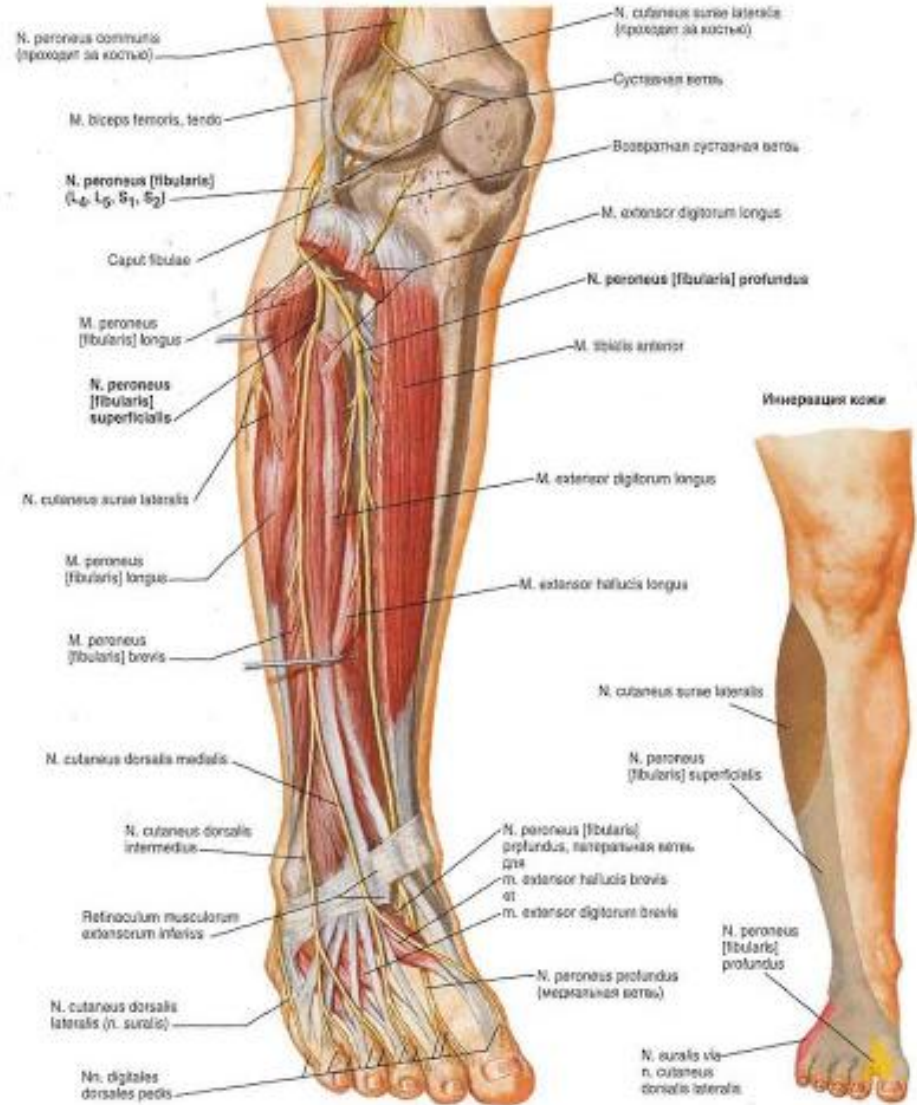

# Глубокий малоберцовый нерв



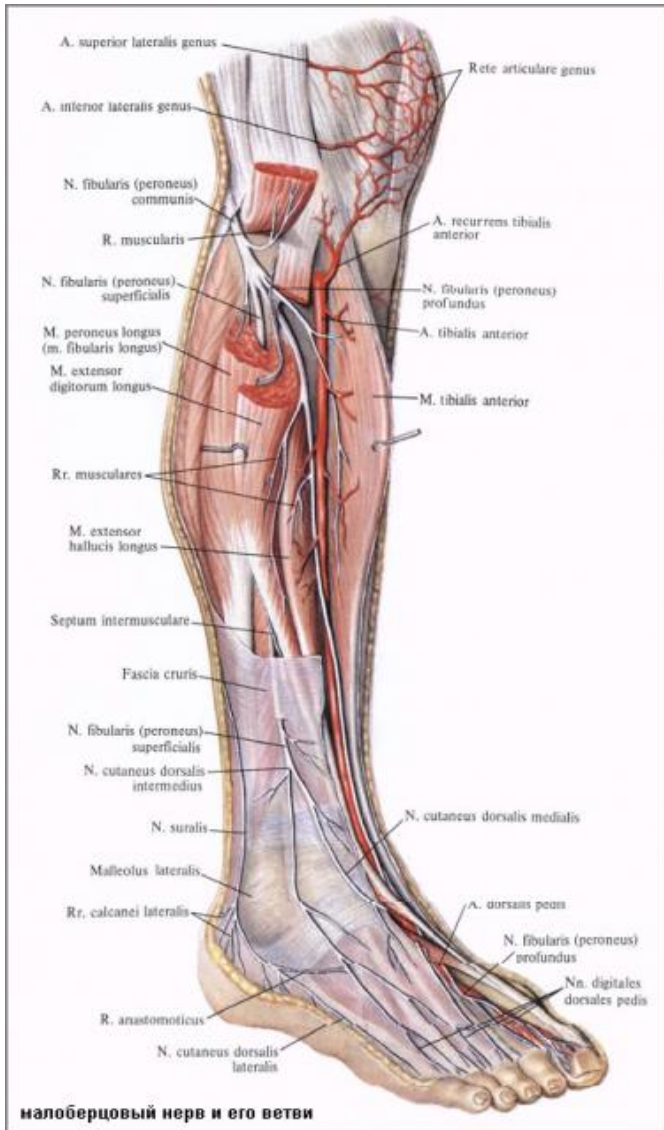

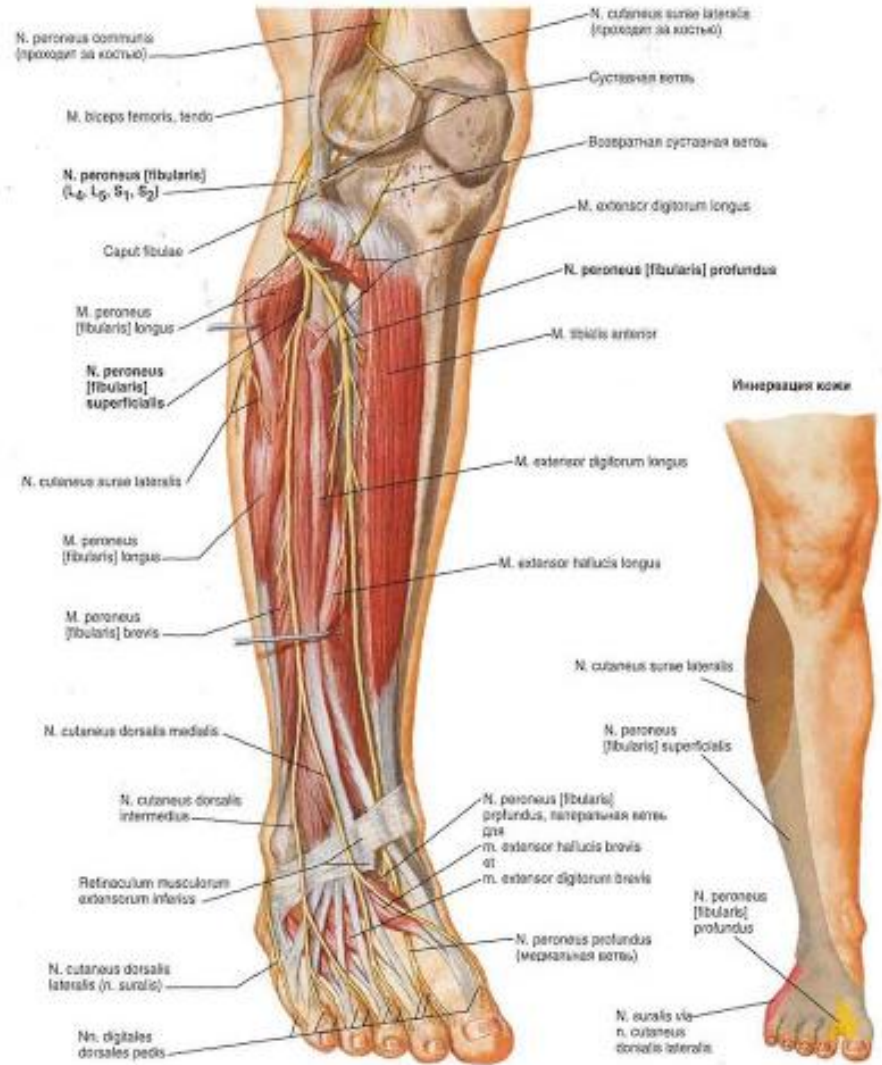

# Большеберцовый нерв



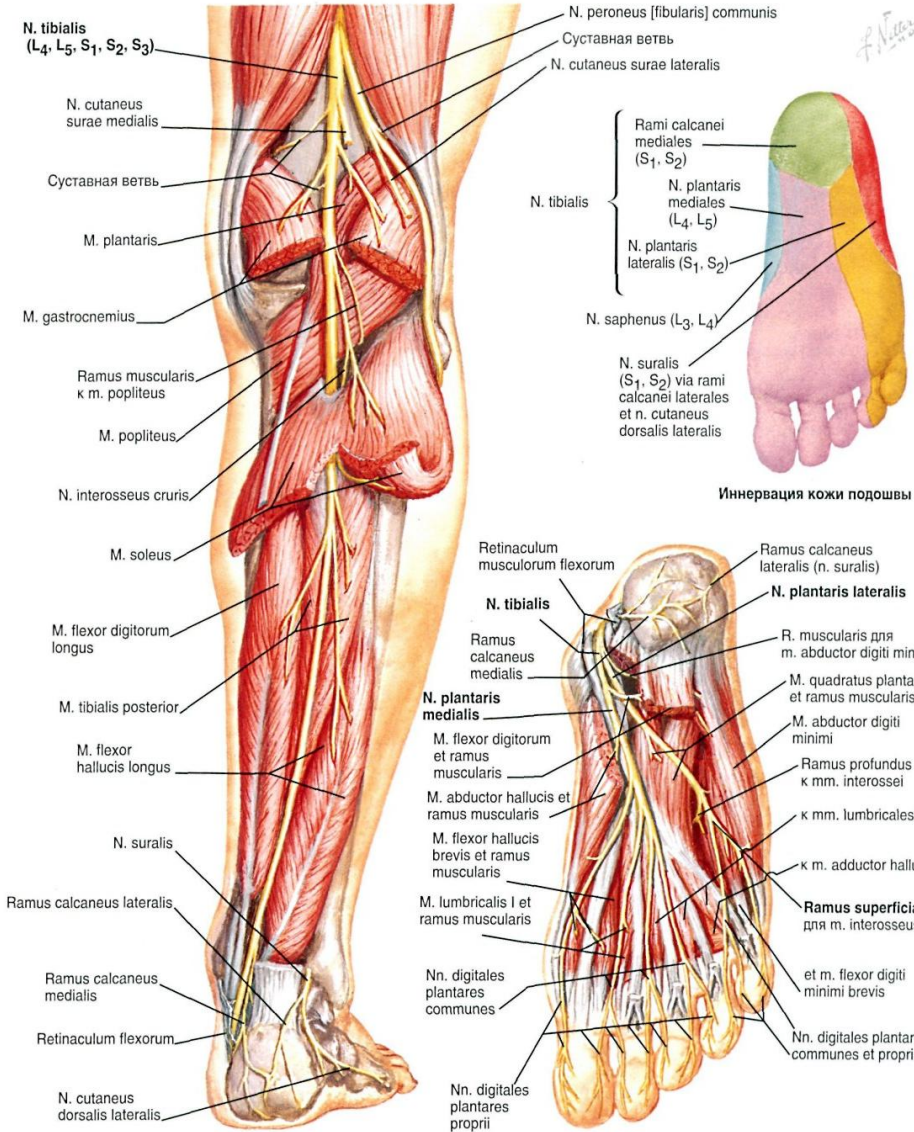

Иннервация кожи подошвы

Суставные ветви не показаны

