А

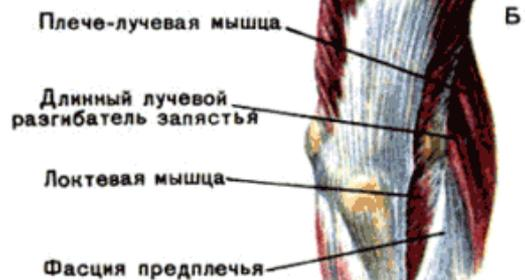

Б

Мышцы и фасции предплечья; правого, вид спереди



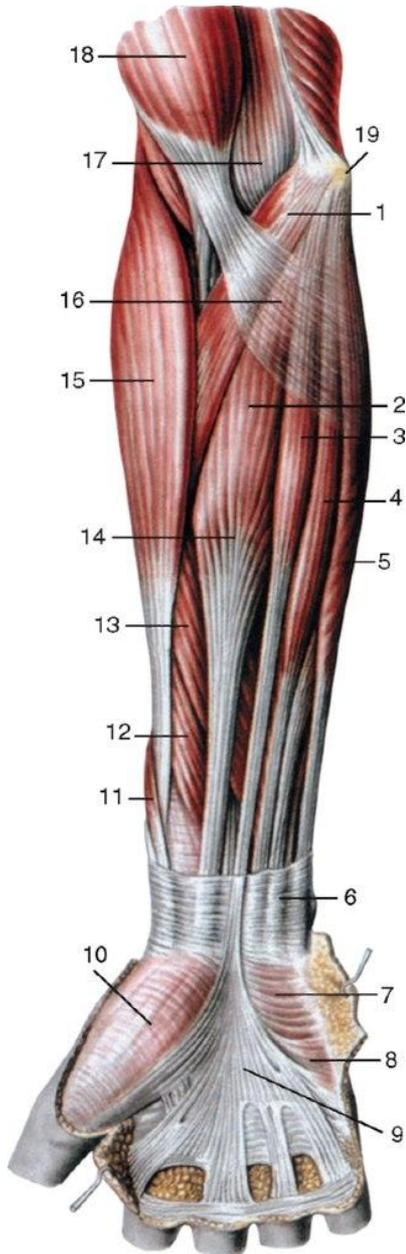

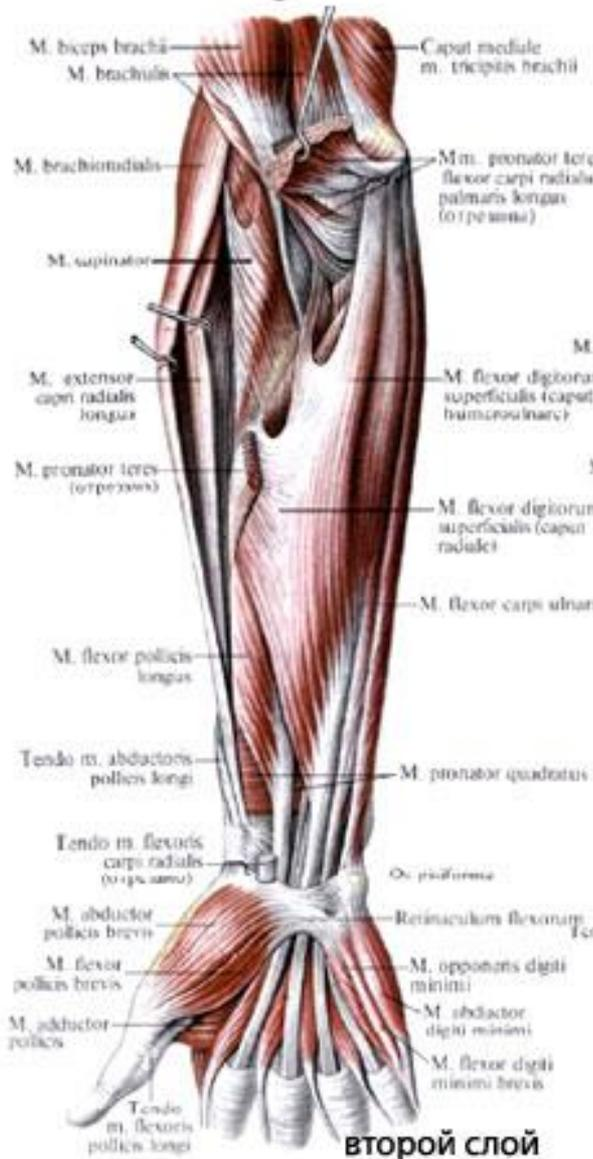

второй слой

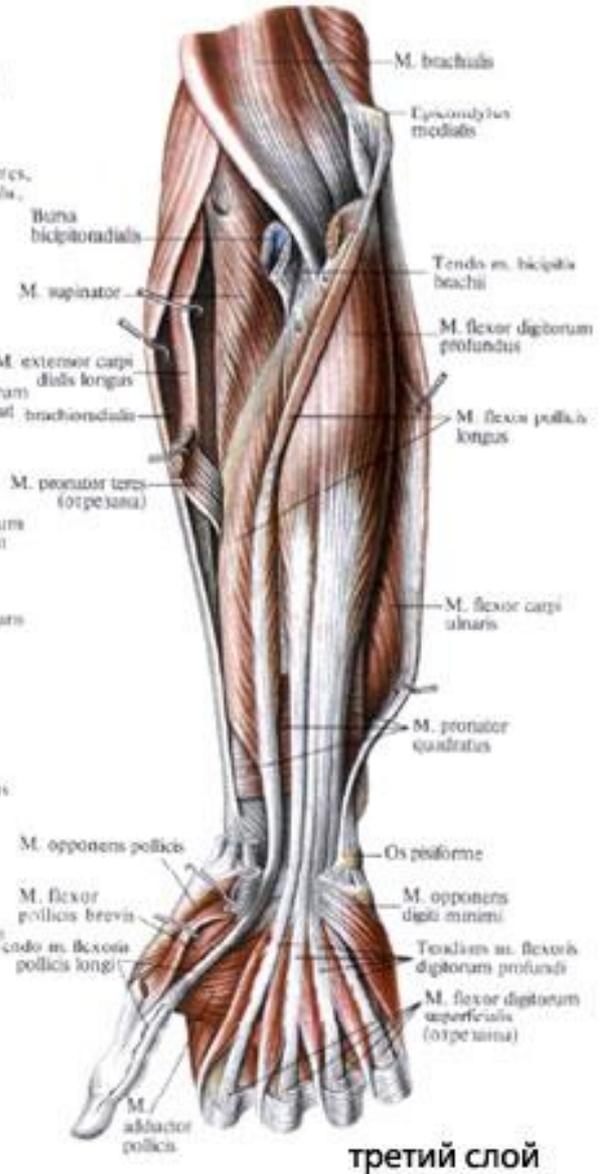

третий слой

Мышцы предплечья; правого, вид сзади

Поверхностный слой

Глубокий слой

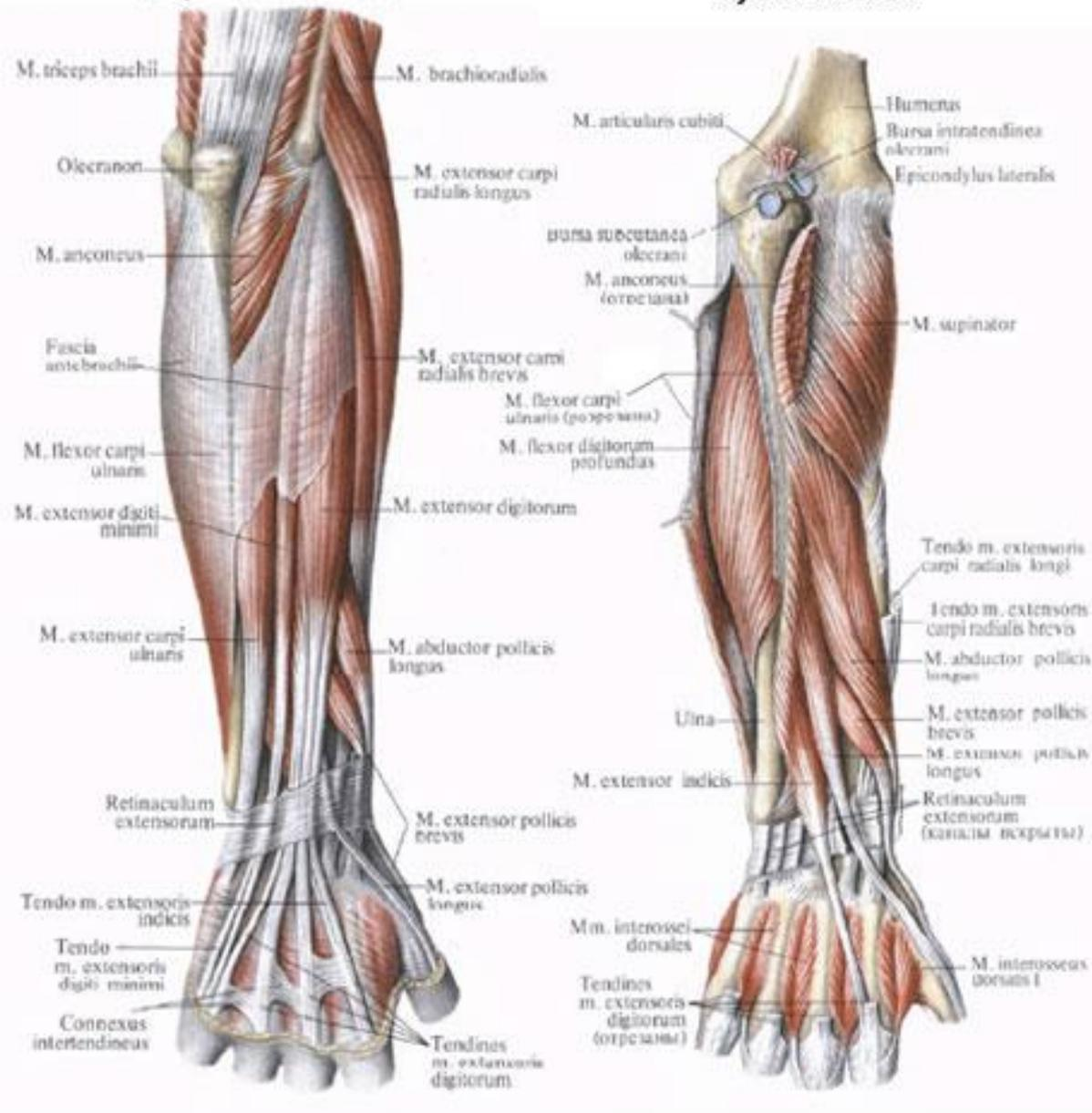

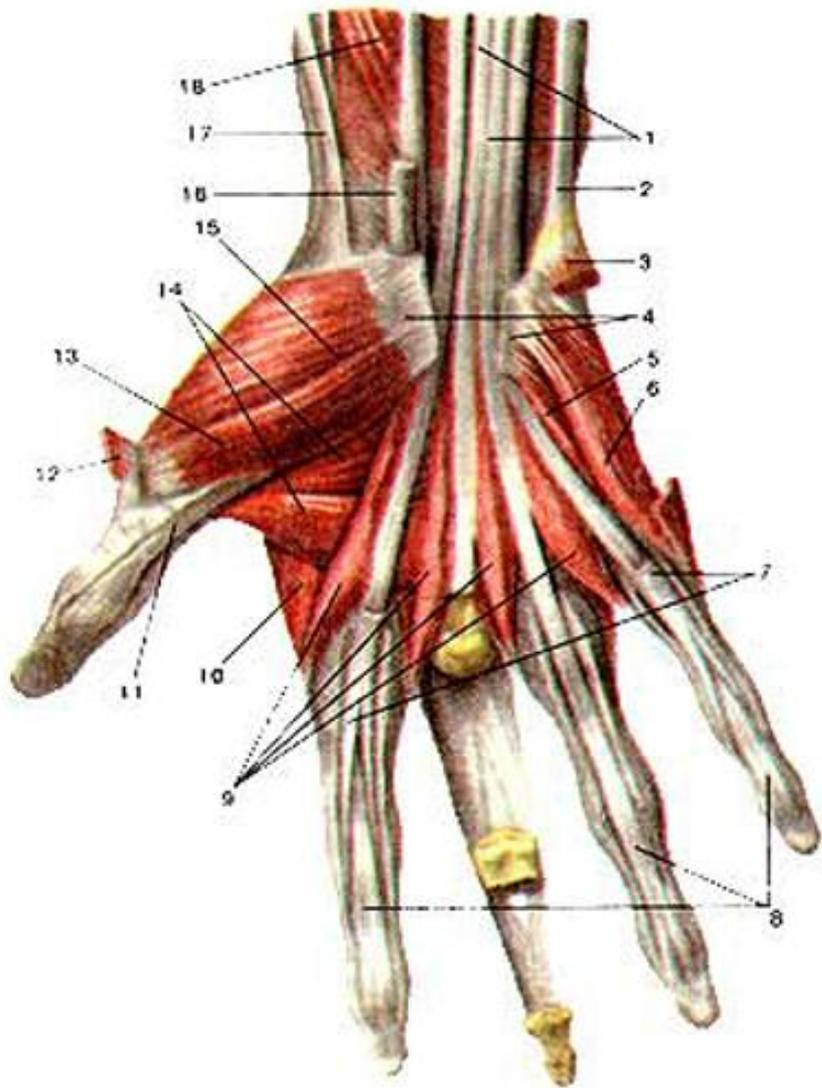

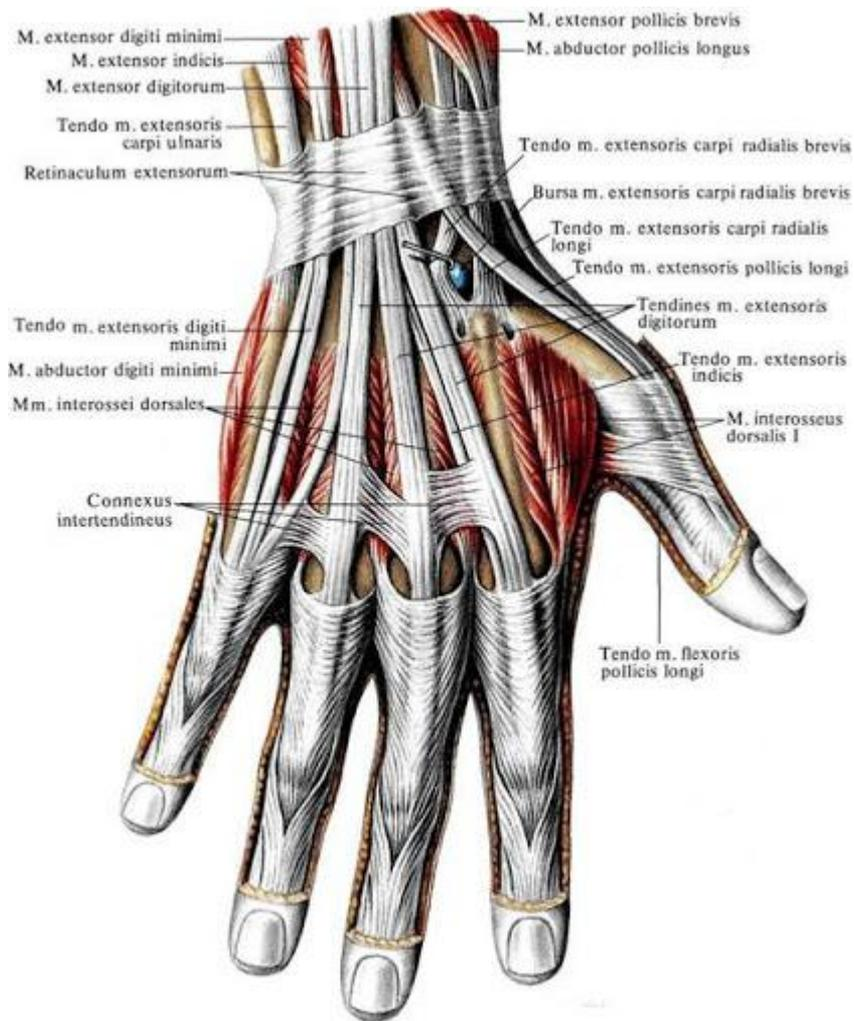

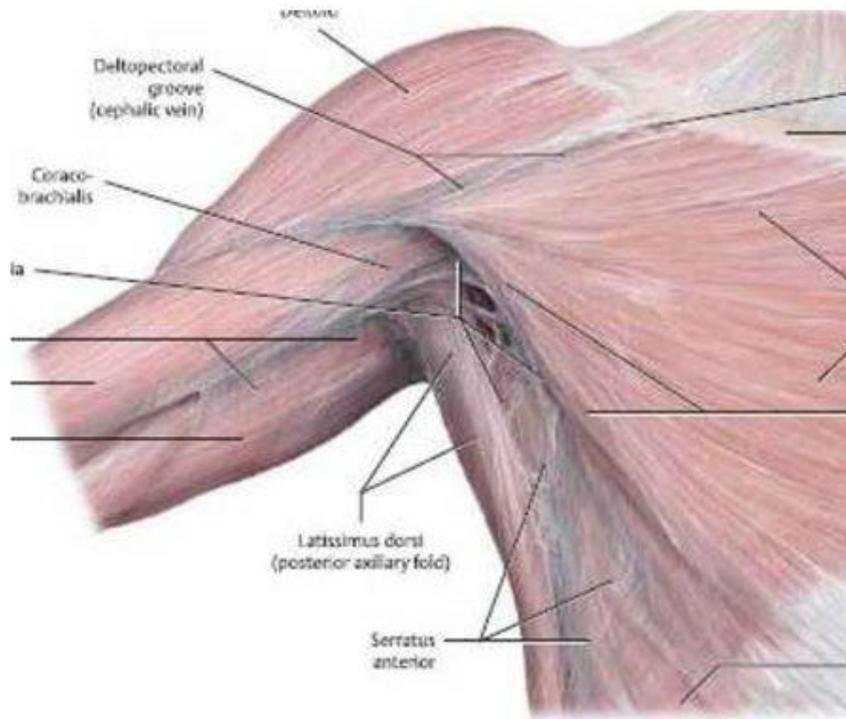

Подмышечная полость имеет 4 стенки, которые образованы:

- 1) **передняя** – большой и малой грудными мышцами;
- 2) **задняя** - подлопаточной, большой круглой и широчайшей мышцами спины;
- 3) **медиальная** - передней зубчатой мышцей;
- 4) **латеральная** - короткой головкой двуглавой мышцы плеча, клювовидноплечевой мышцей и плечевой костью.

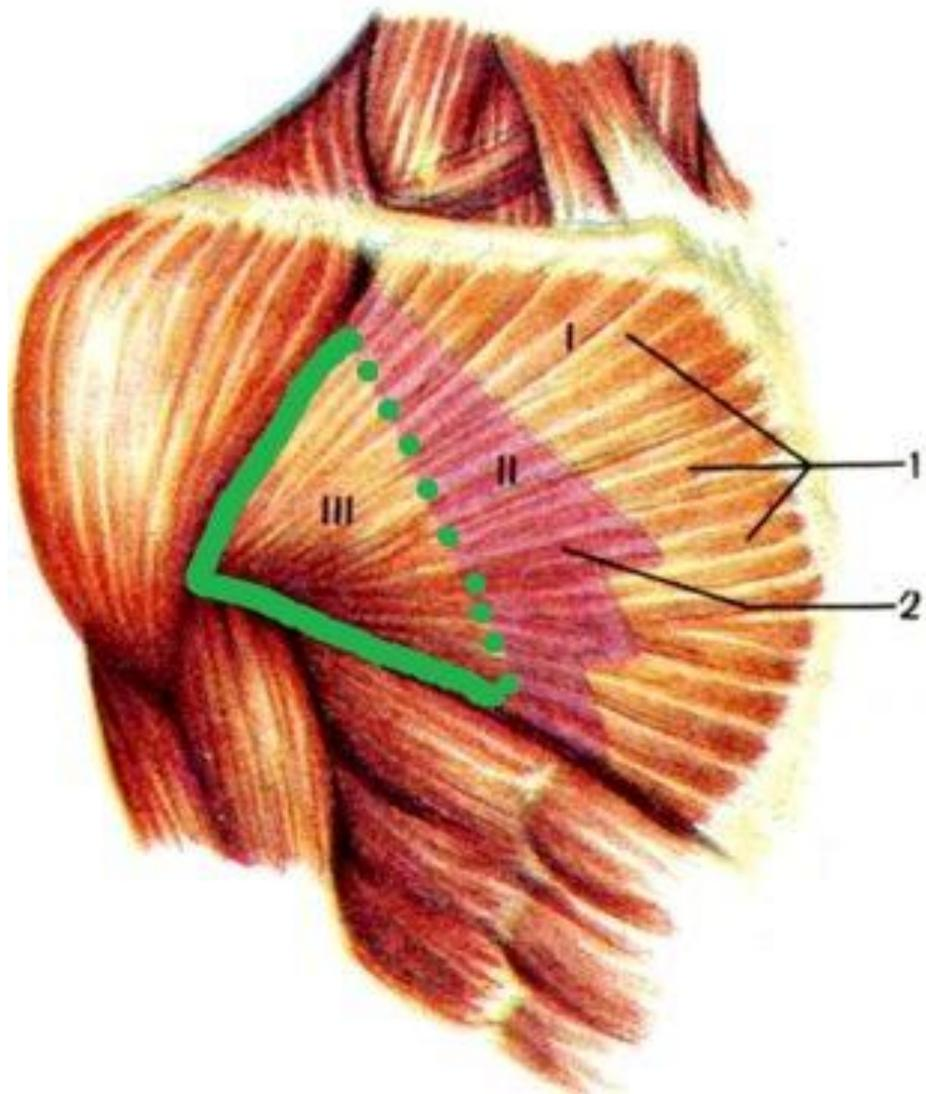

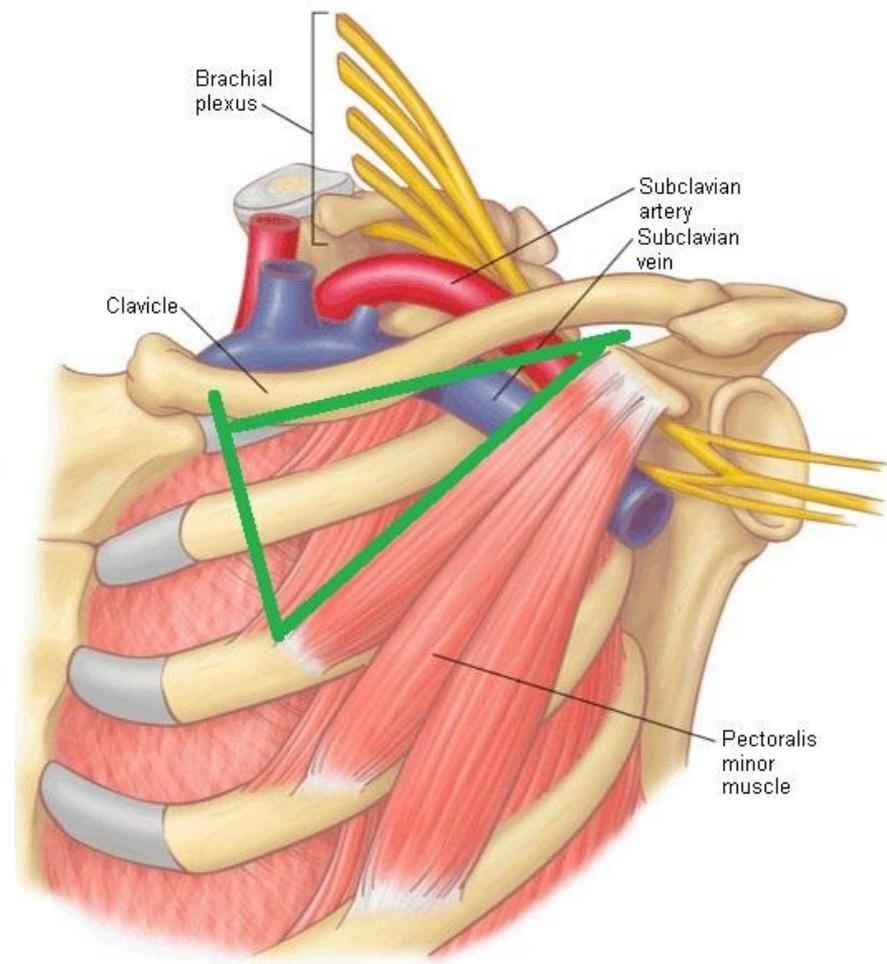

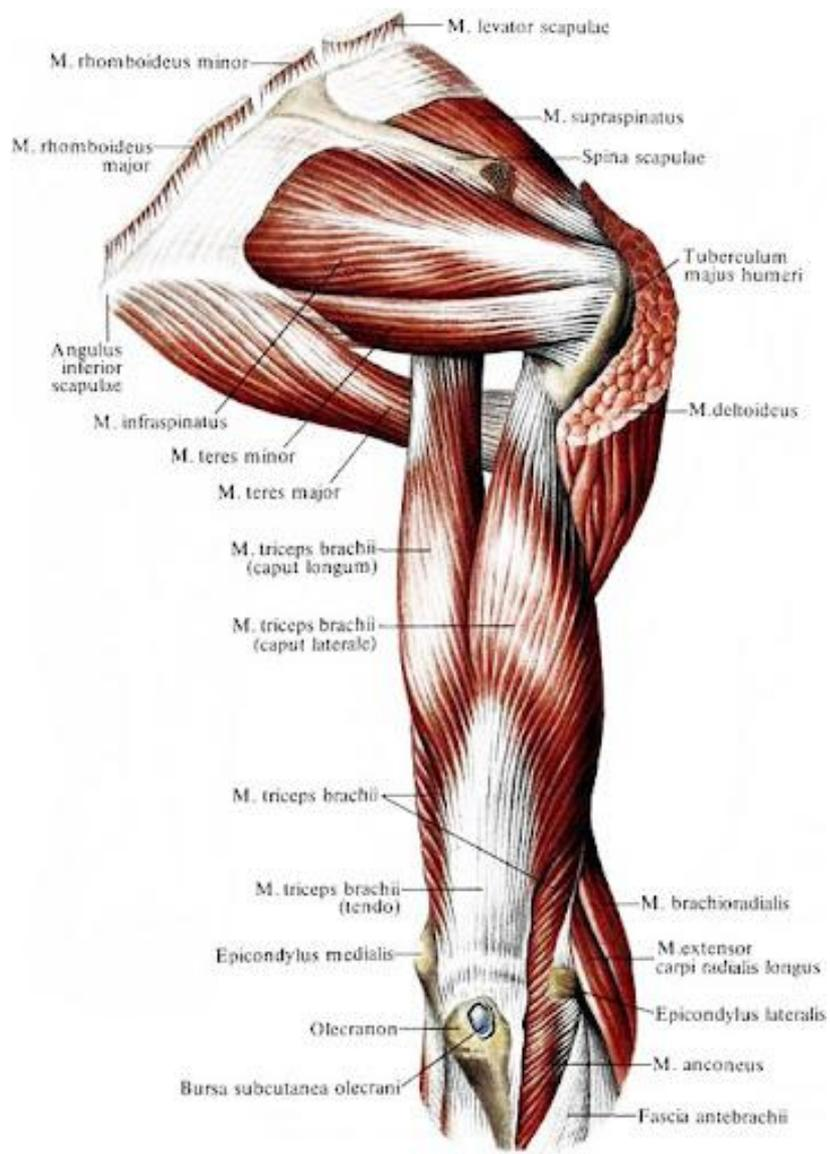

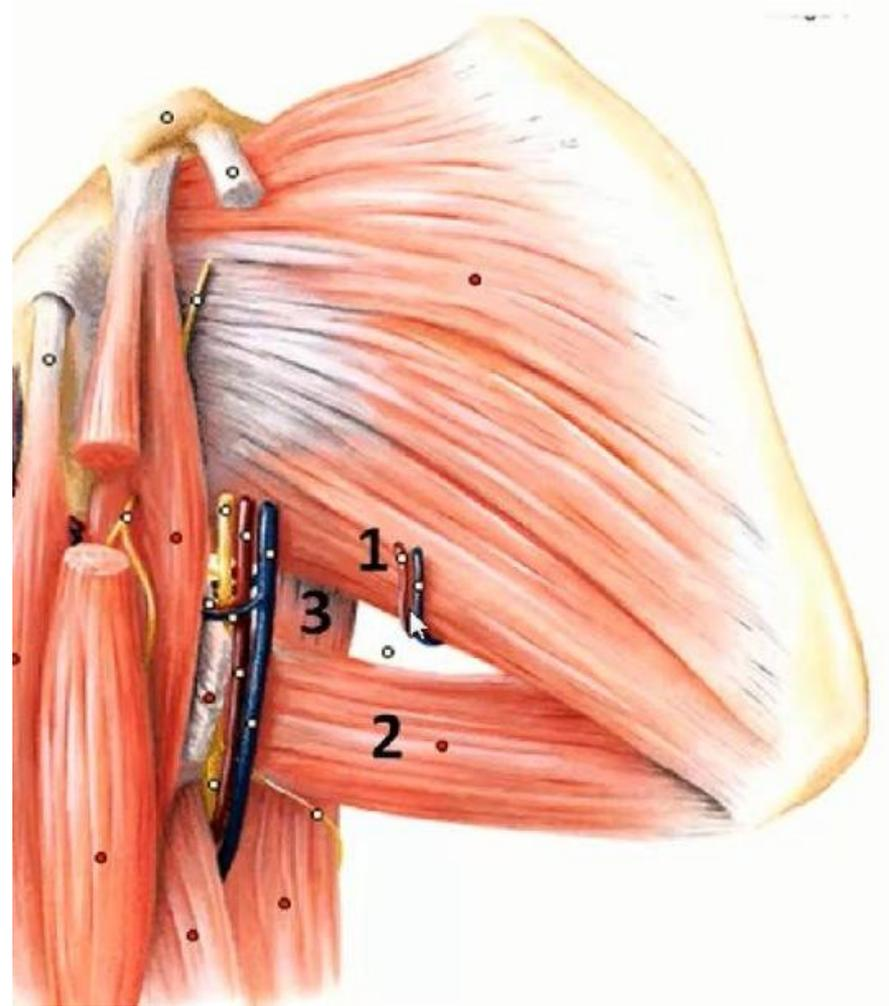

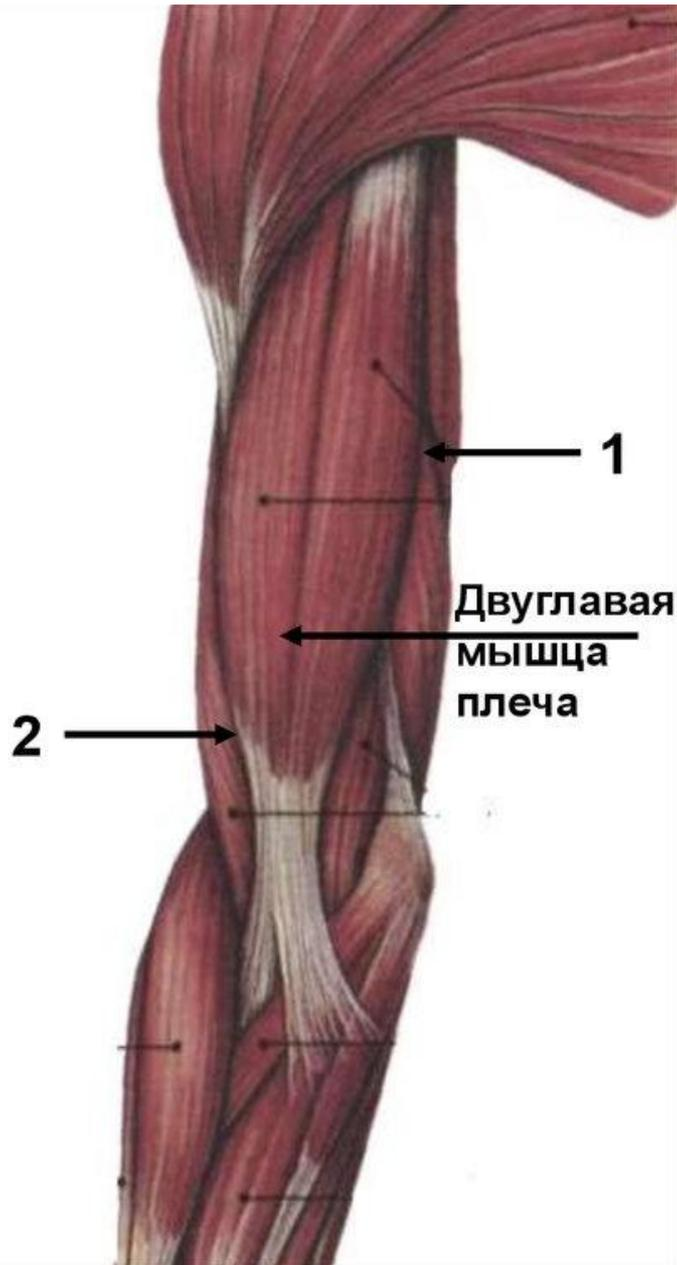

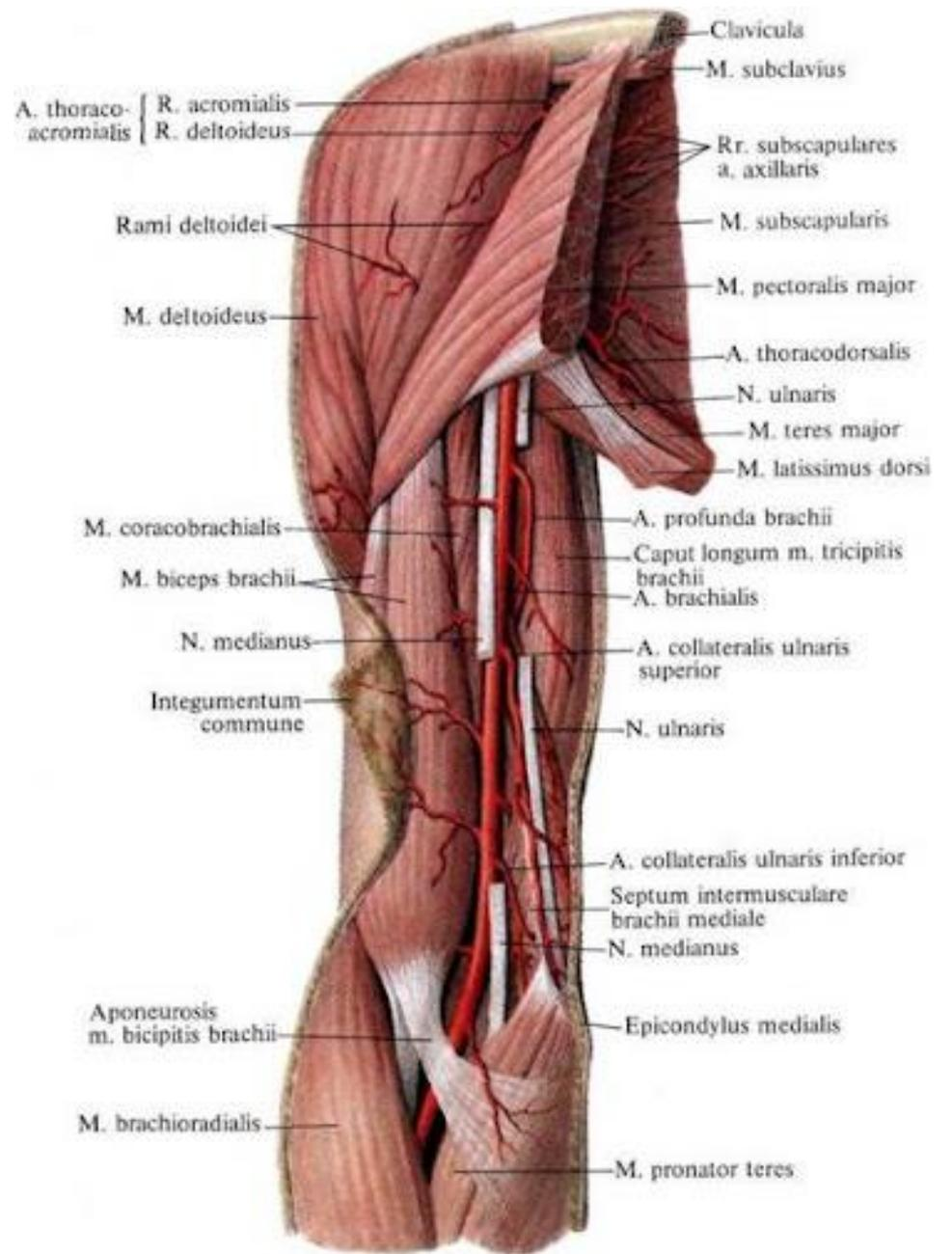

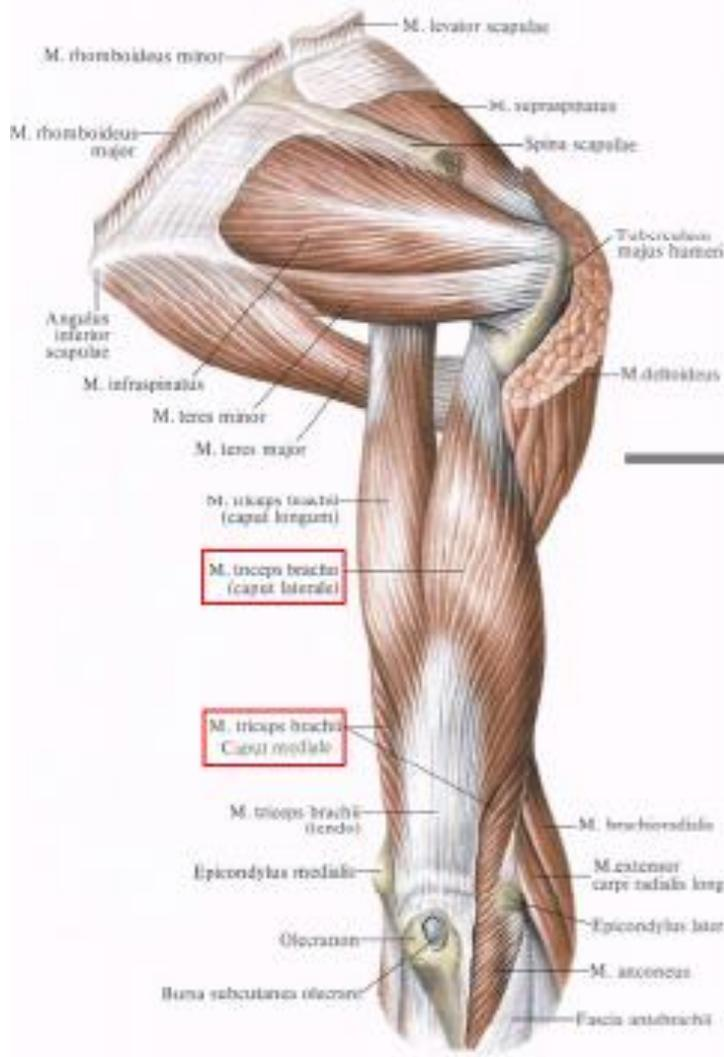

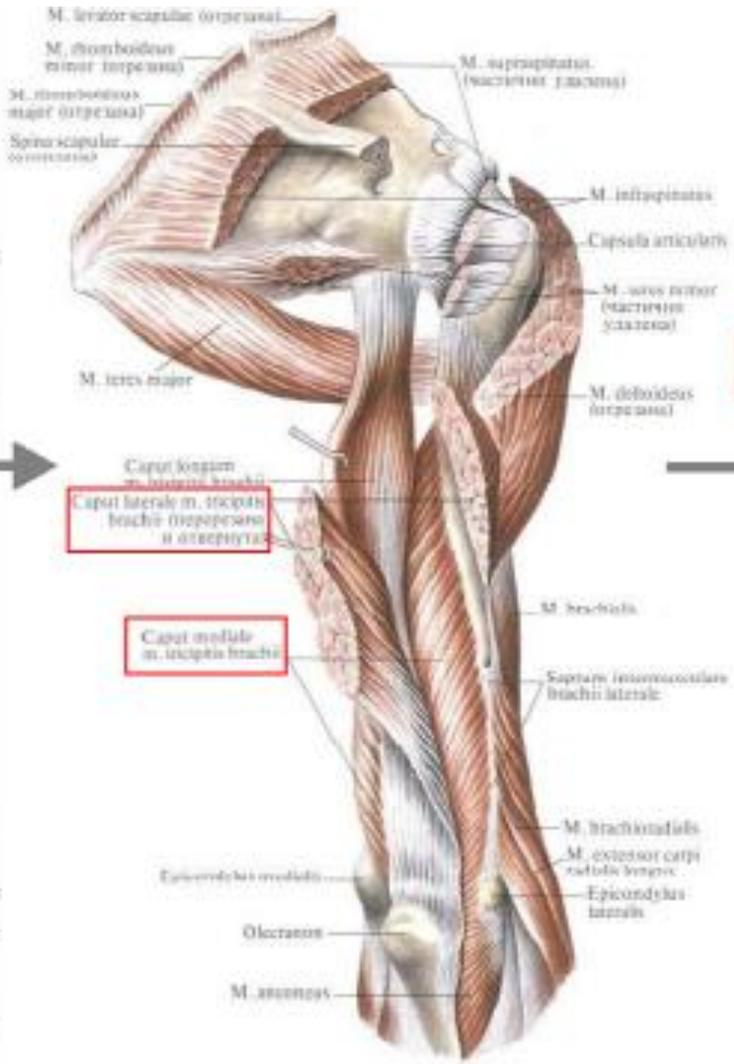

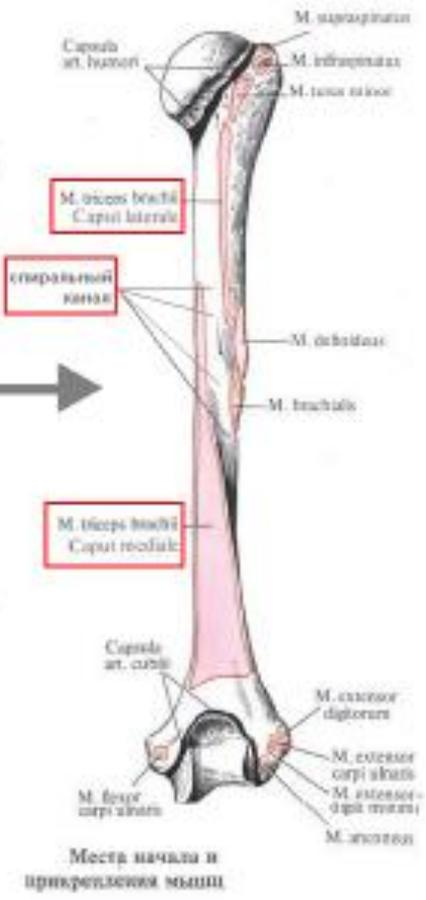

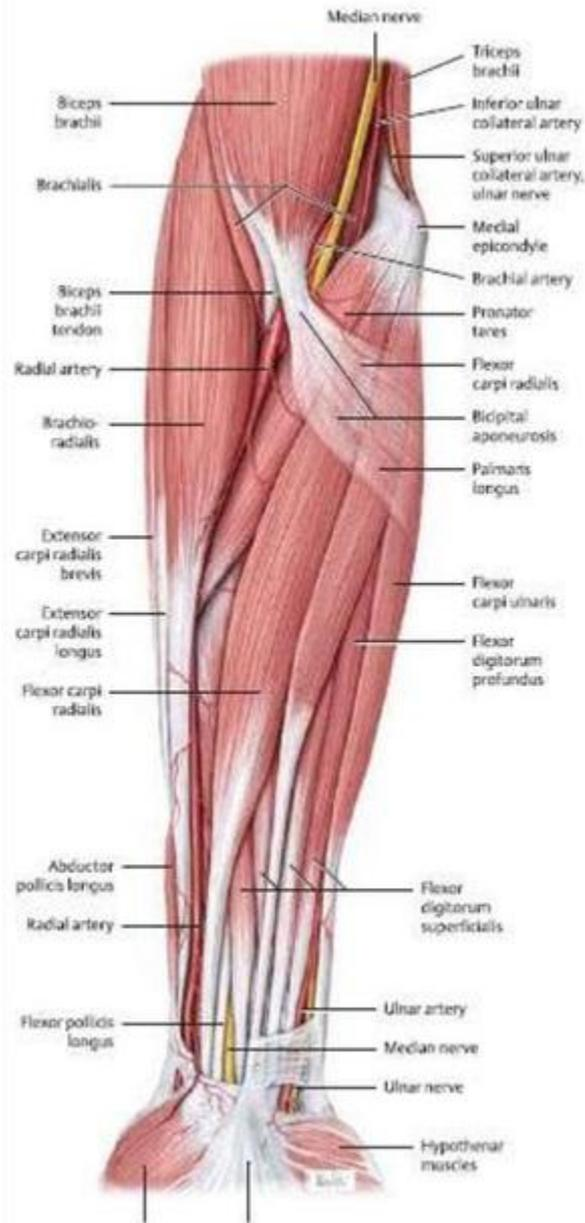

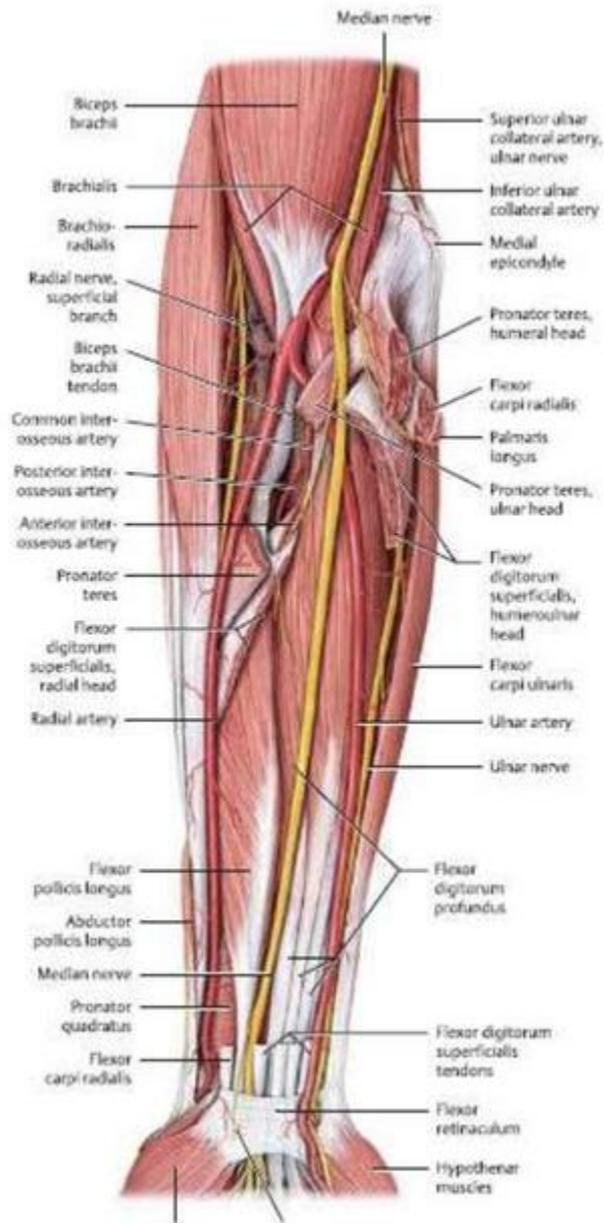

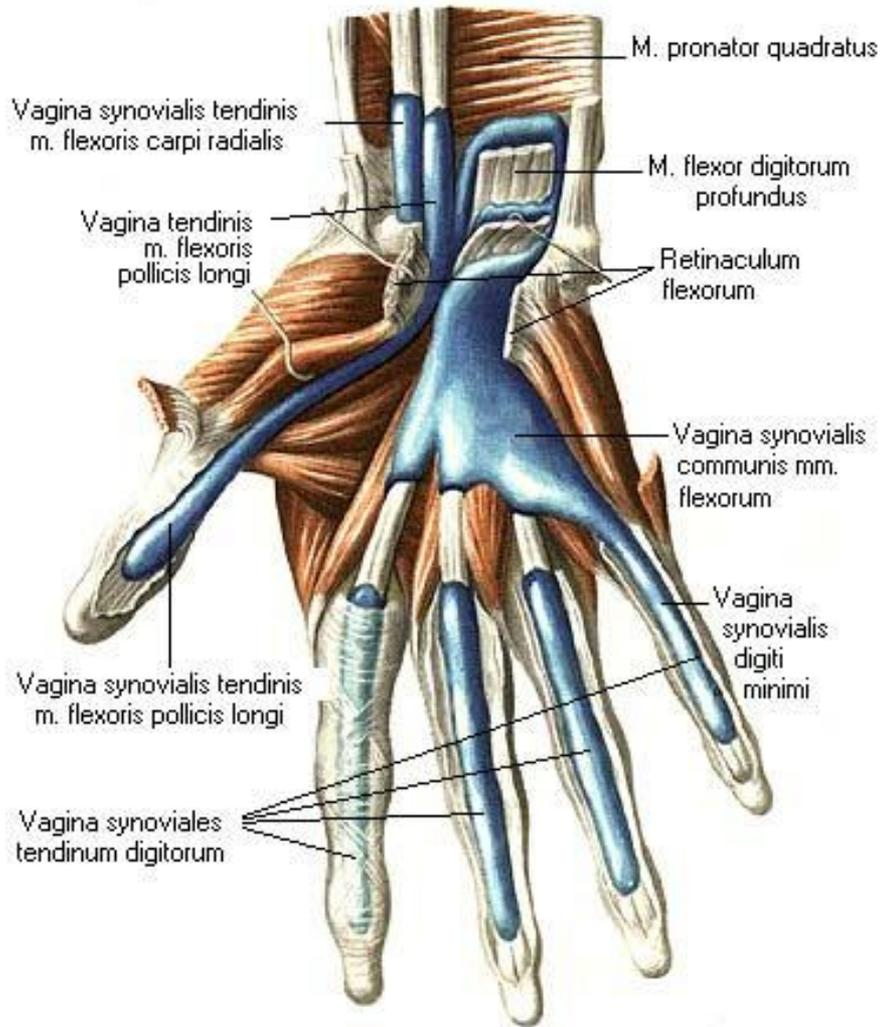

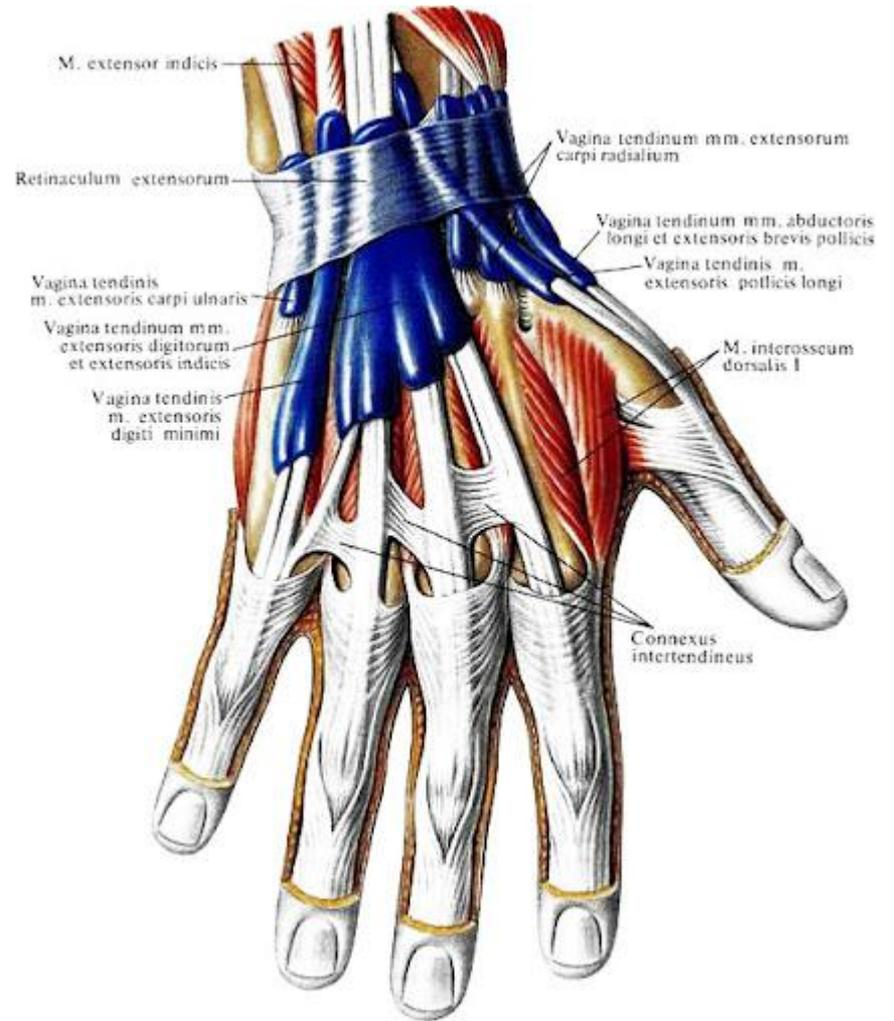

мышца

•Напрягатель широкой
фасции

мышца
•Средняя ягодичная

мышца
•Верхняя близнецовая

мышца
•Нижняя близнецовая

мышца
•Квадратная мышца

бедр
•Малая ягодичная мышца
•Наружная запирающая
мышца

Функция: разгибают,
сгибают, супинируют,
пронируют бедро

Верхняя и нижняя
близнецовые мышцы

Наружная запирающая мышца

Квадратная мышца

Средняя ягодичная мышца

Большая ягодичная мышца

Малая ягодичная мышца



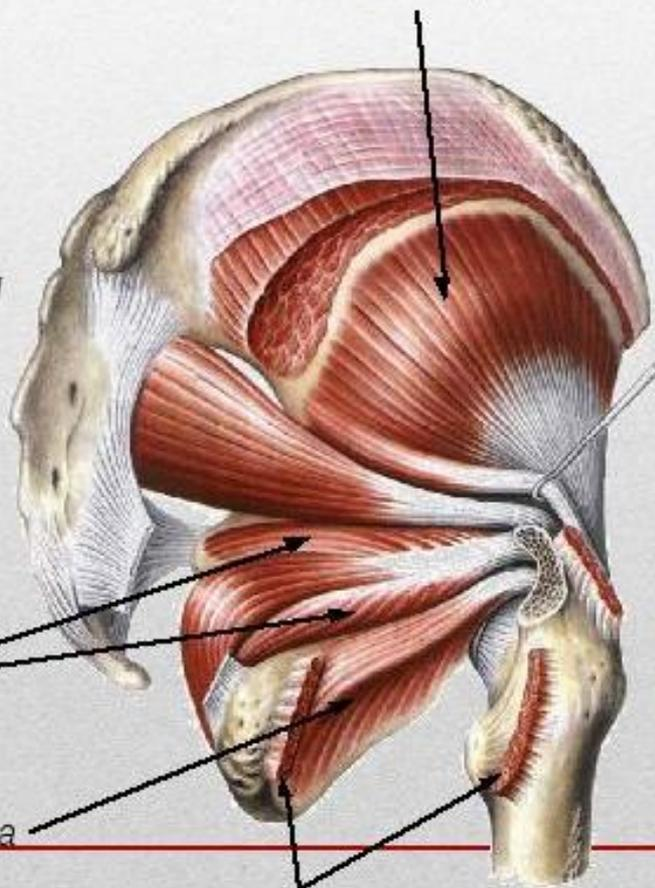

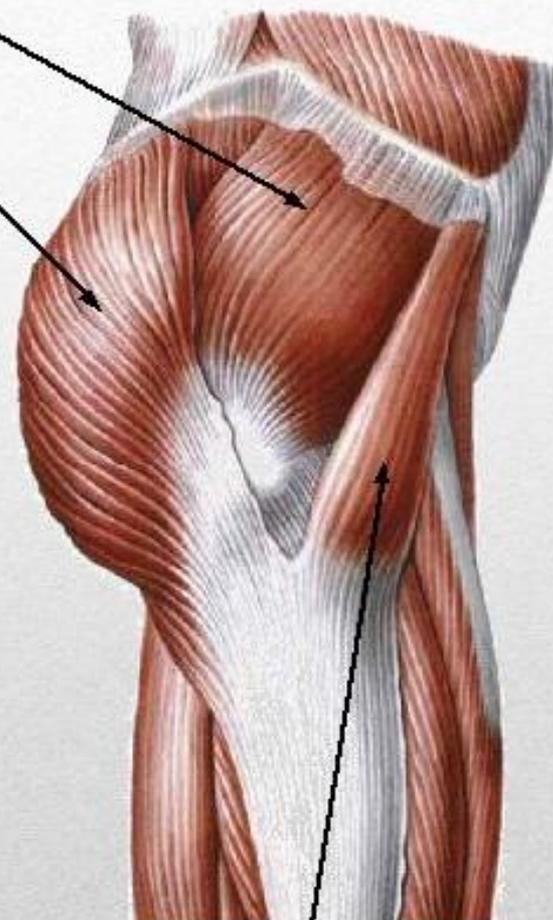

Напрягатель
широкой фасции
бедр





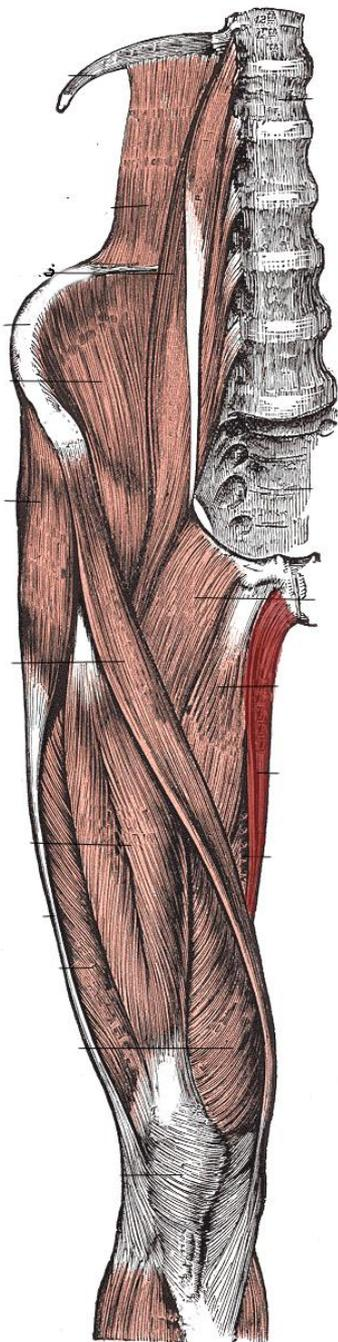

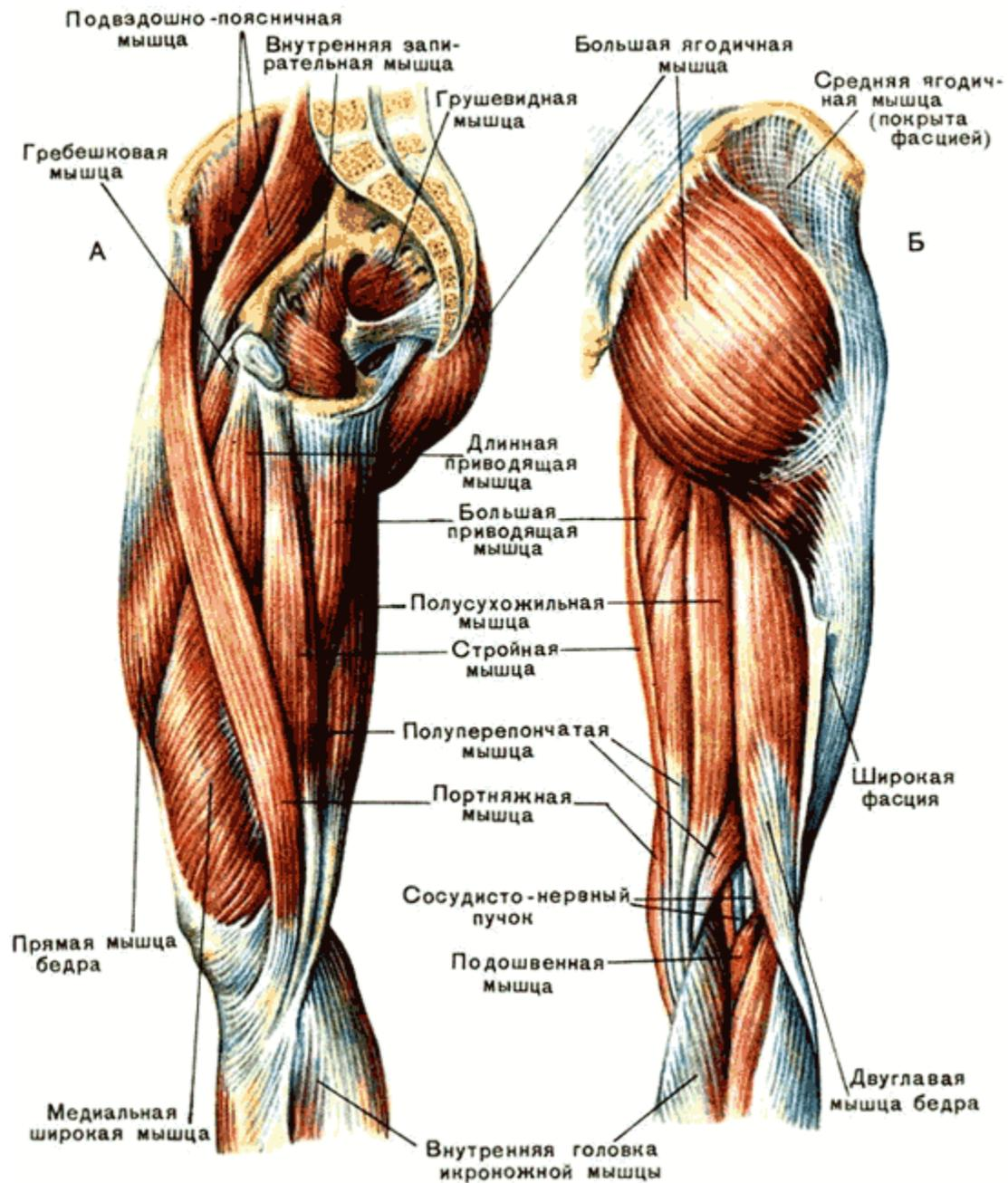

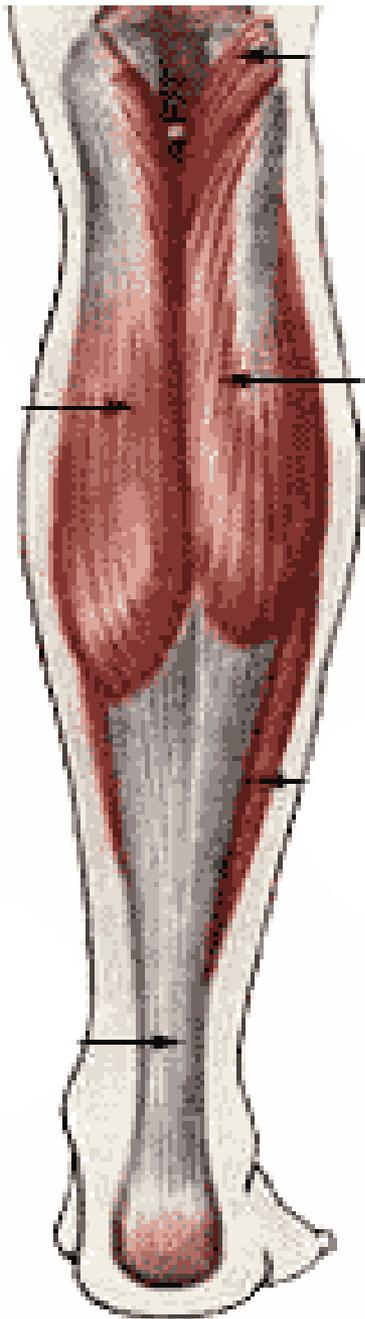

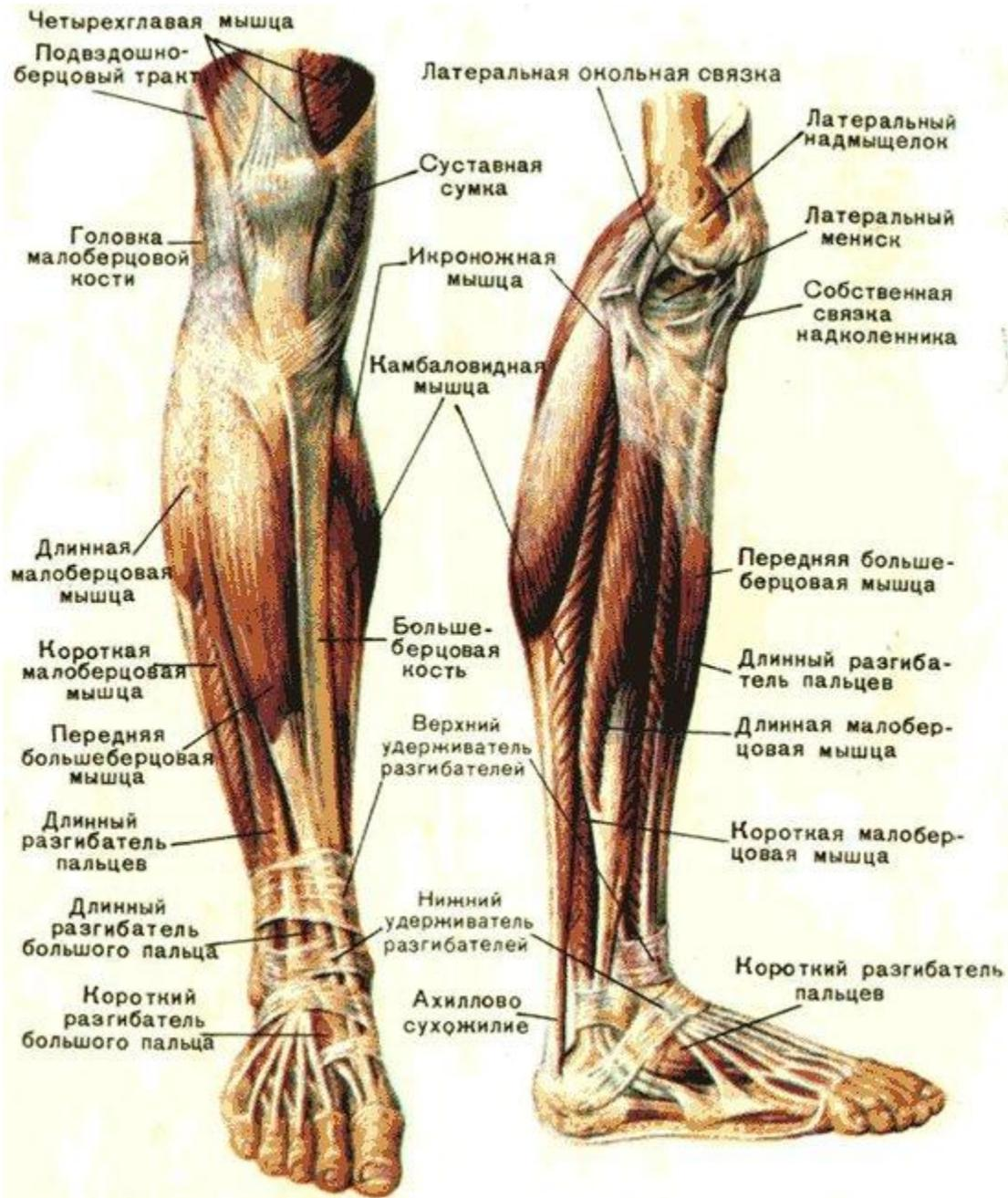

Вид сверху

Вид снизу



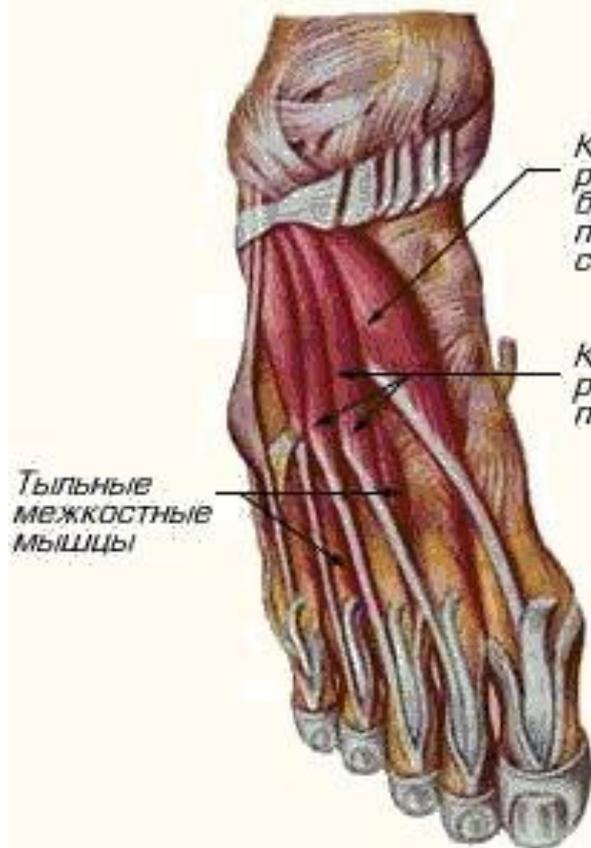

Короткий разгибатель большого пальца стопы

Короткий разгибатель пальцев

Тыльные межкостные мышцы



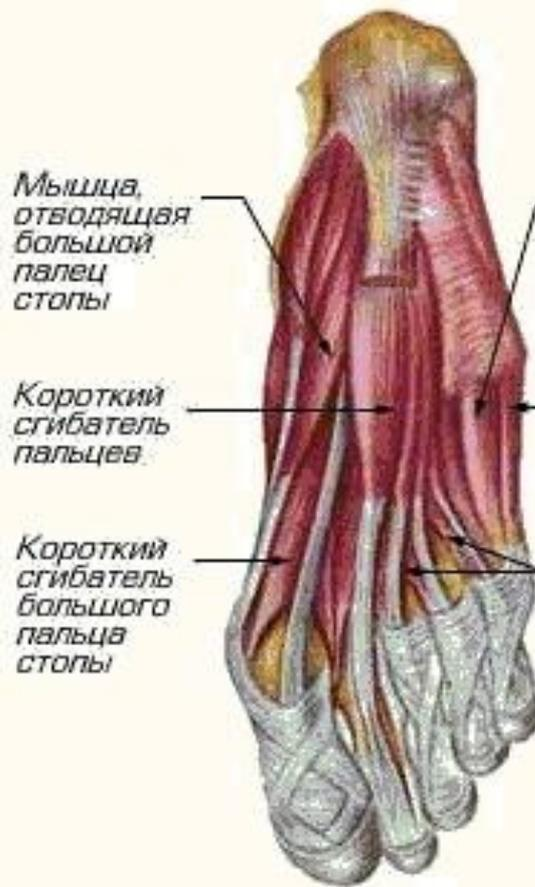

Мышца, отводящая большой палец стопы

Короткий сгибатель пальцев

Короткий сгибатель большого пальца стопы

Короткий сгибатель мизинца стопы

Мышца, отводящая мизинец стопы

Червеобразные мышцы

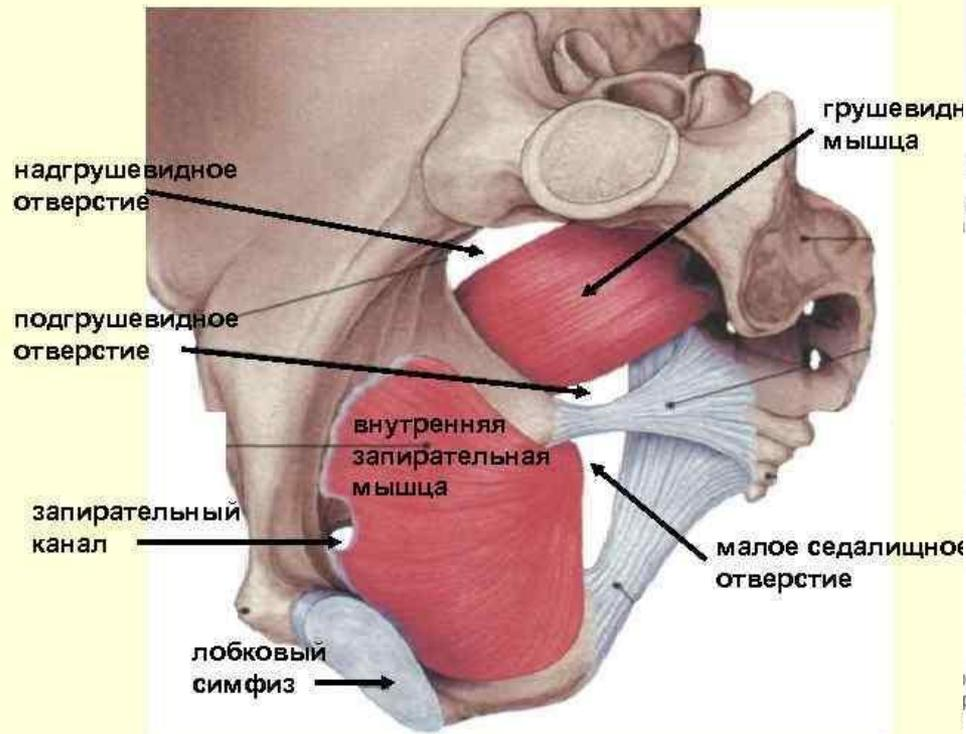

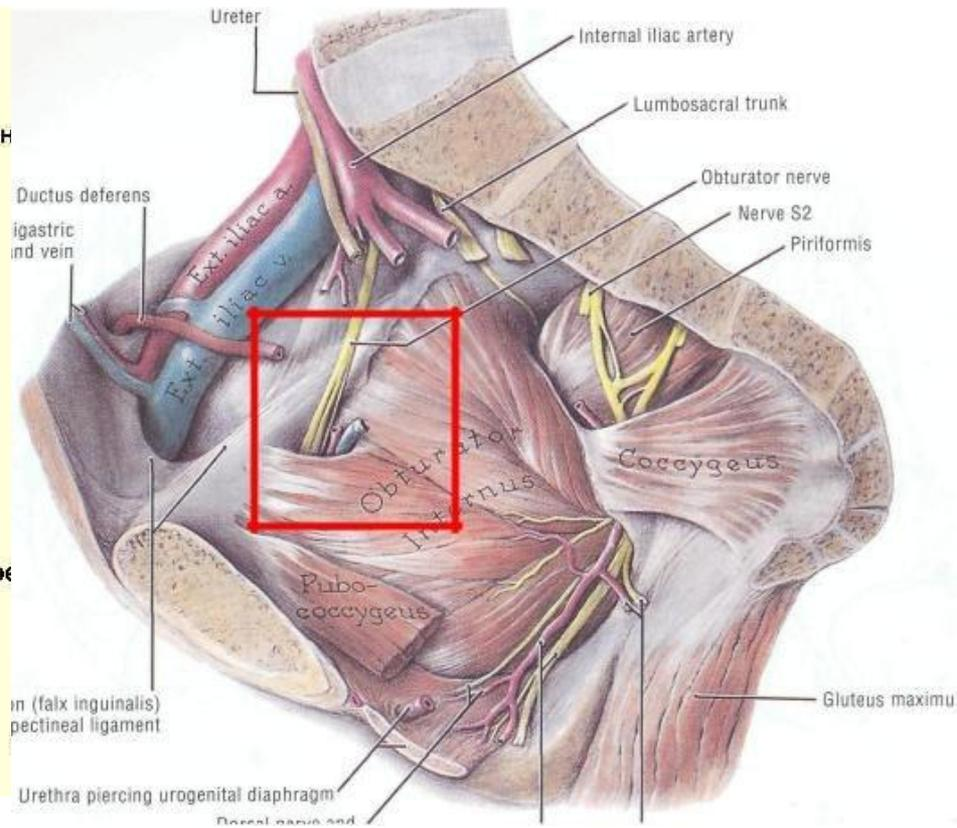

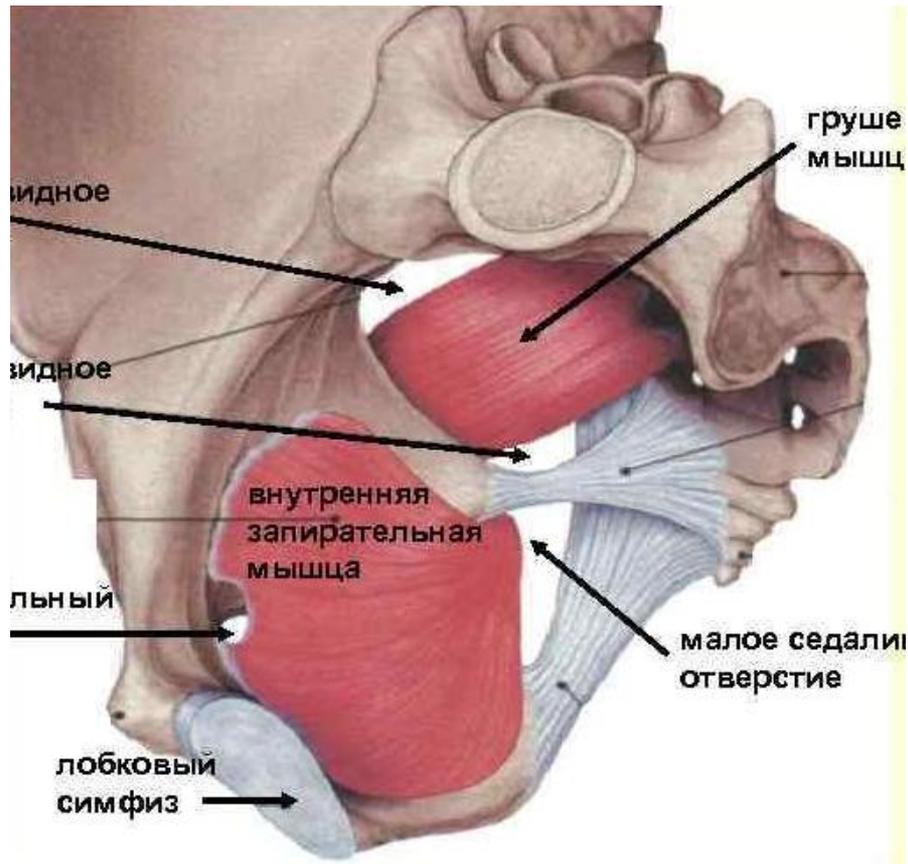

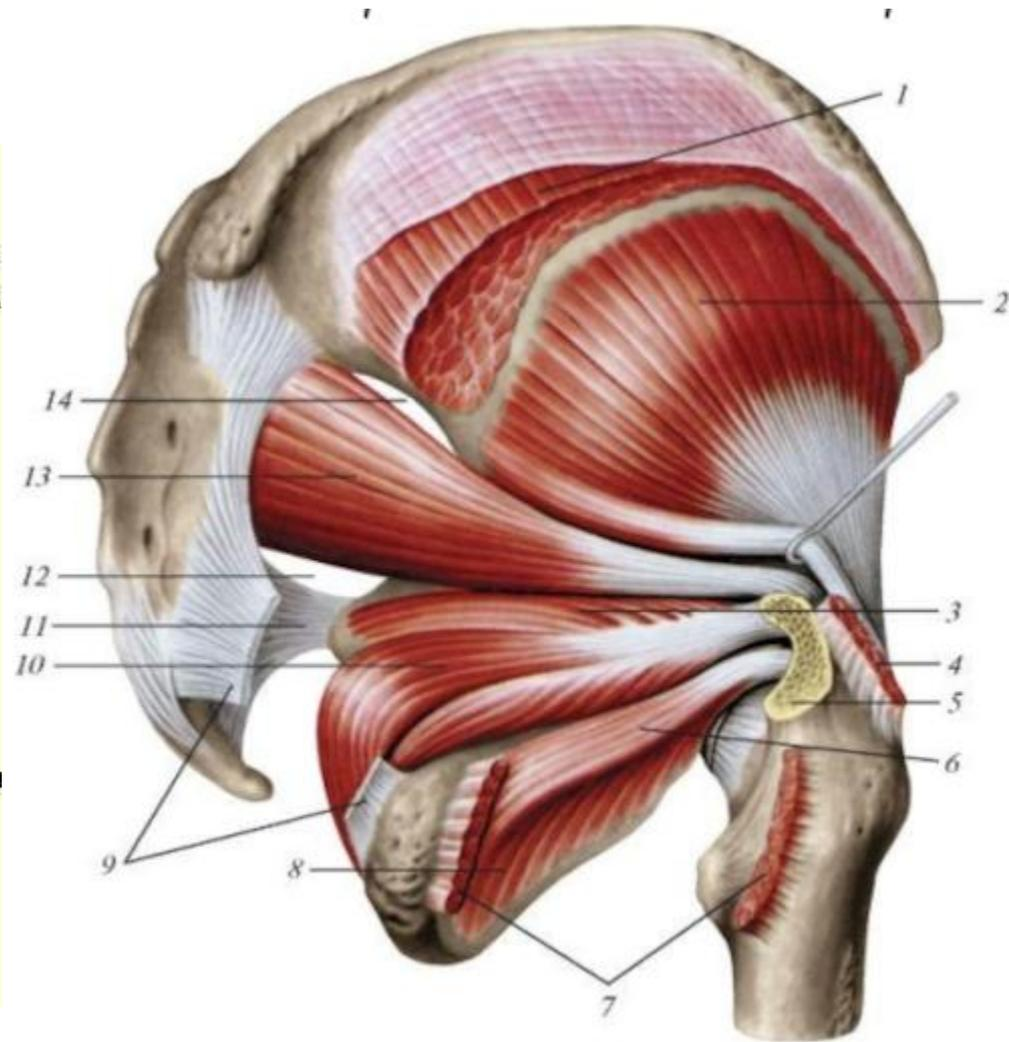

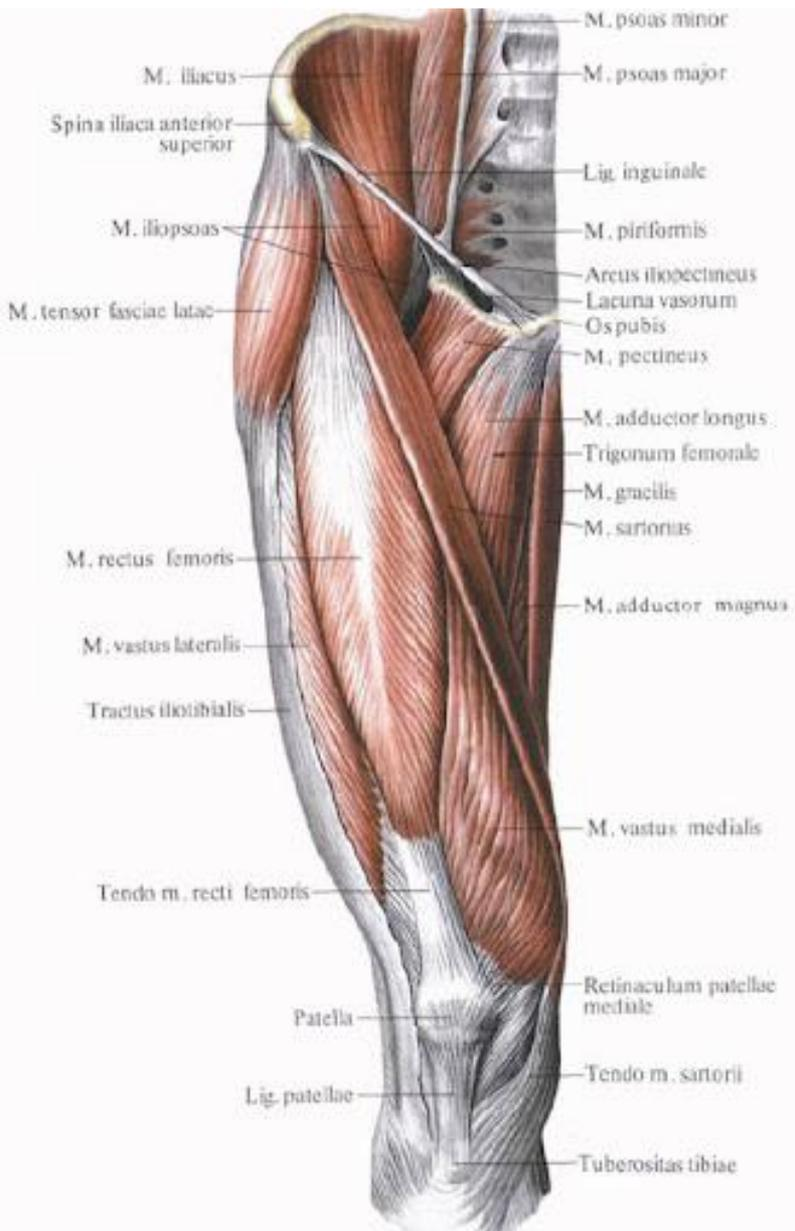

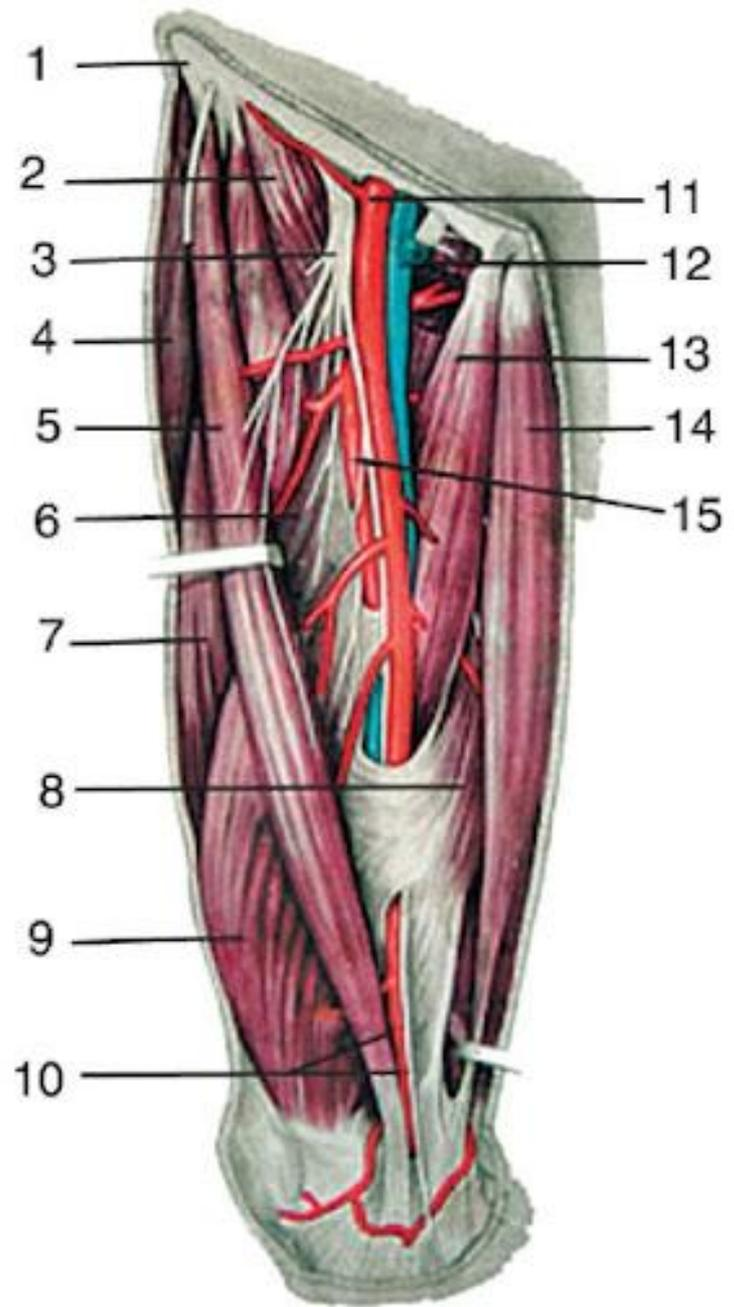

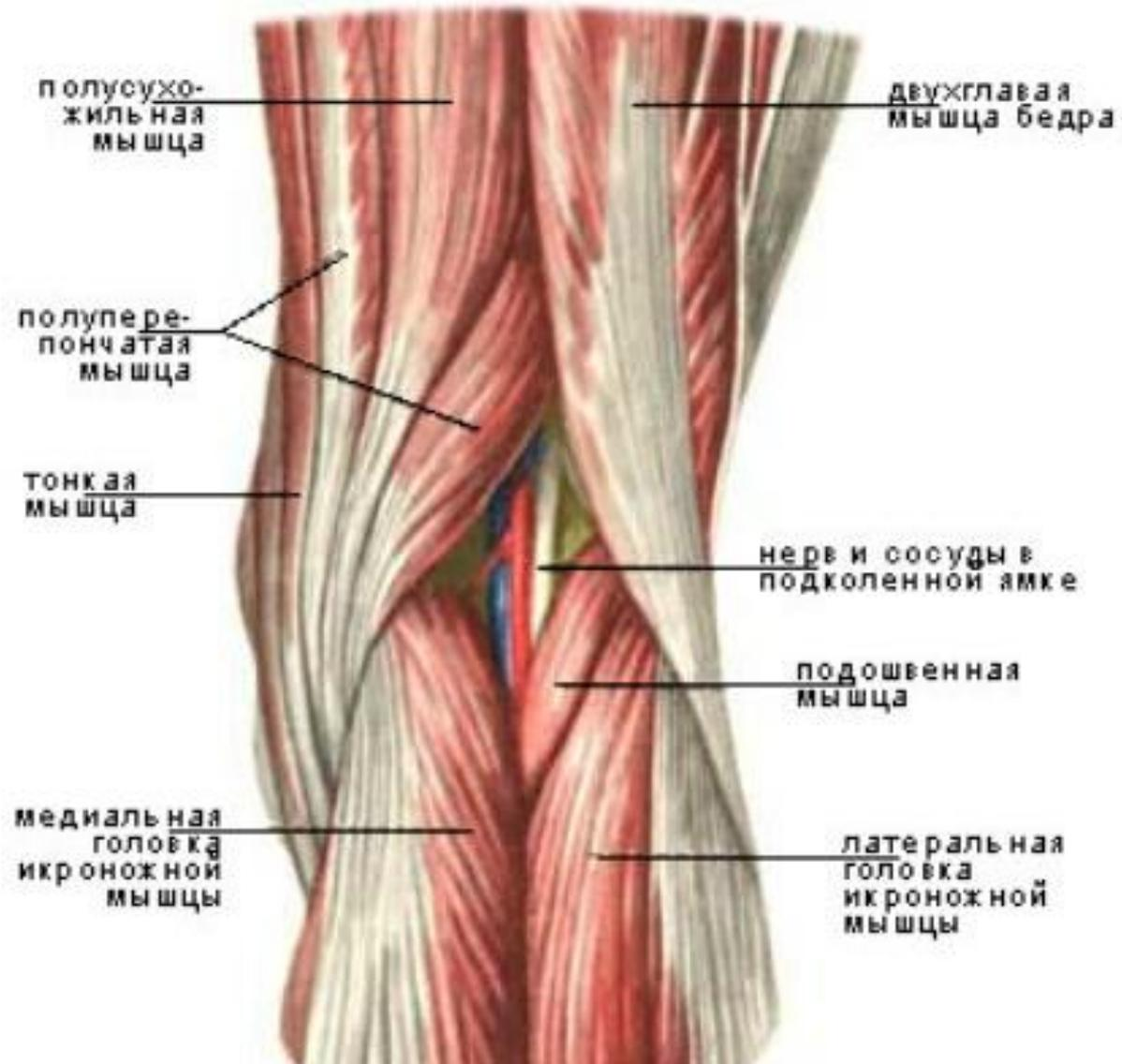

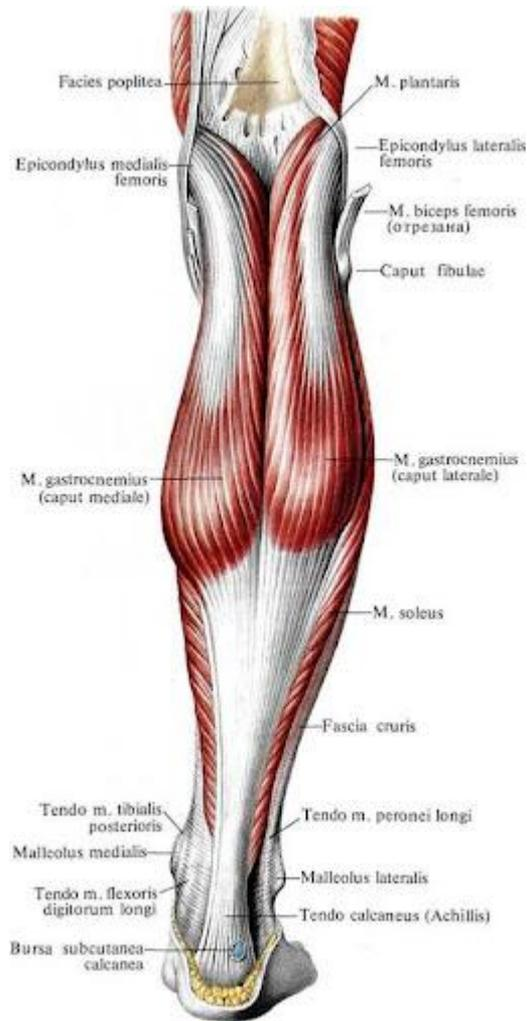

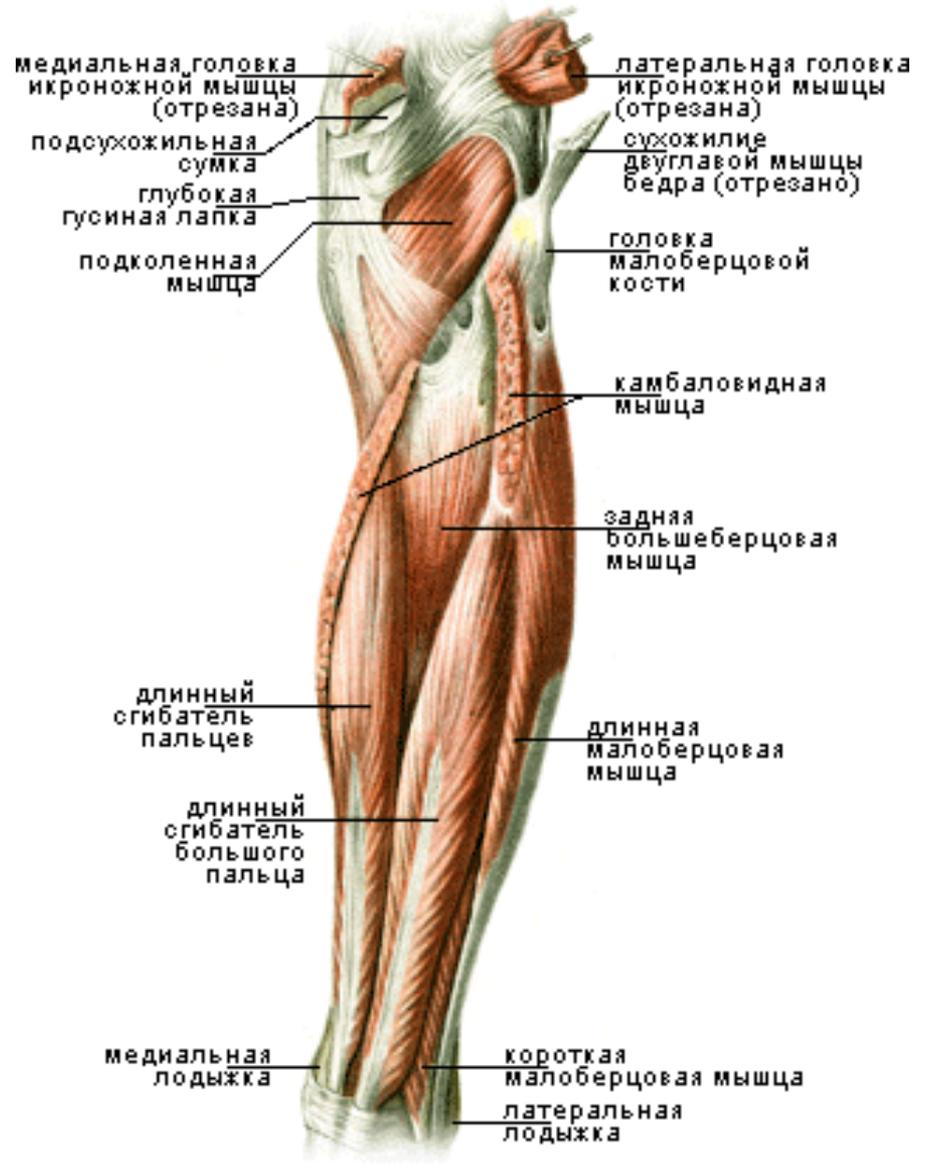

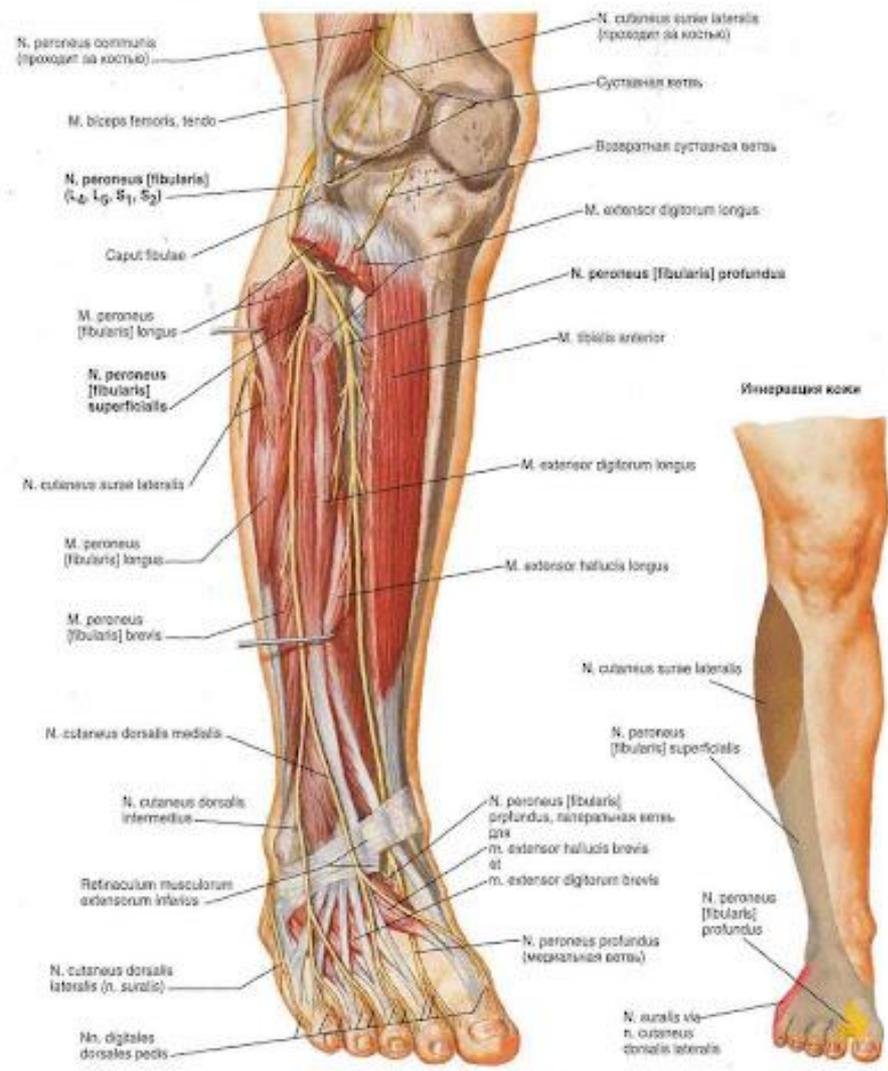

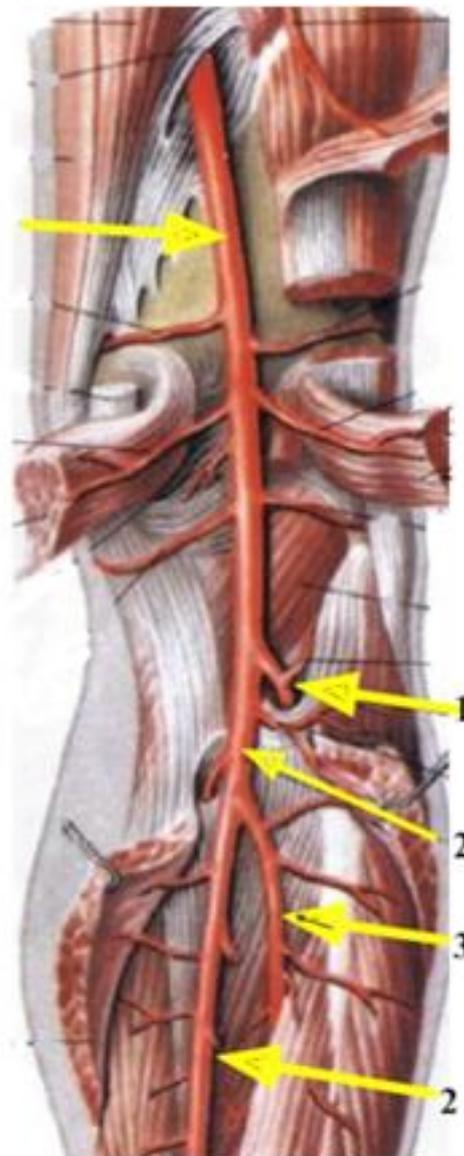

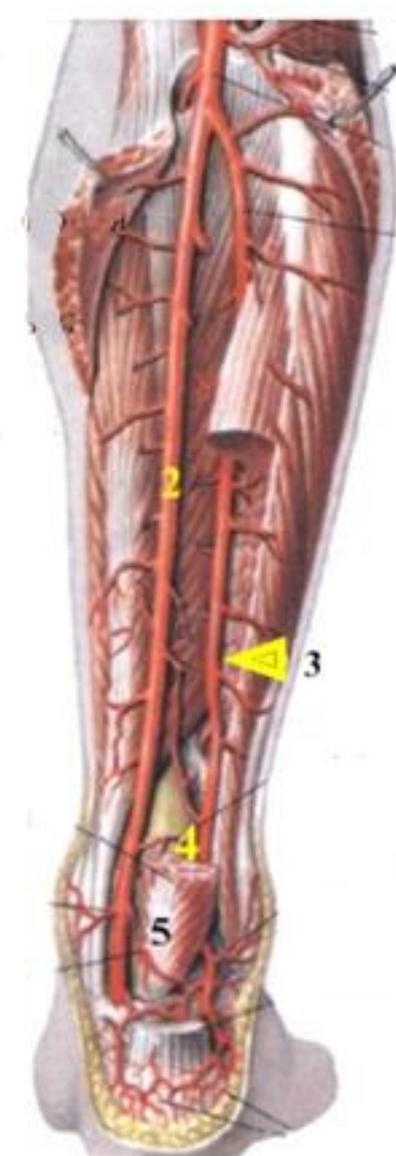

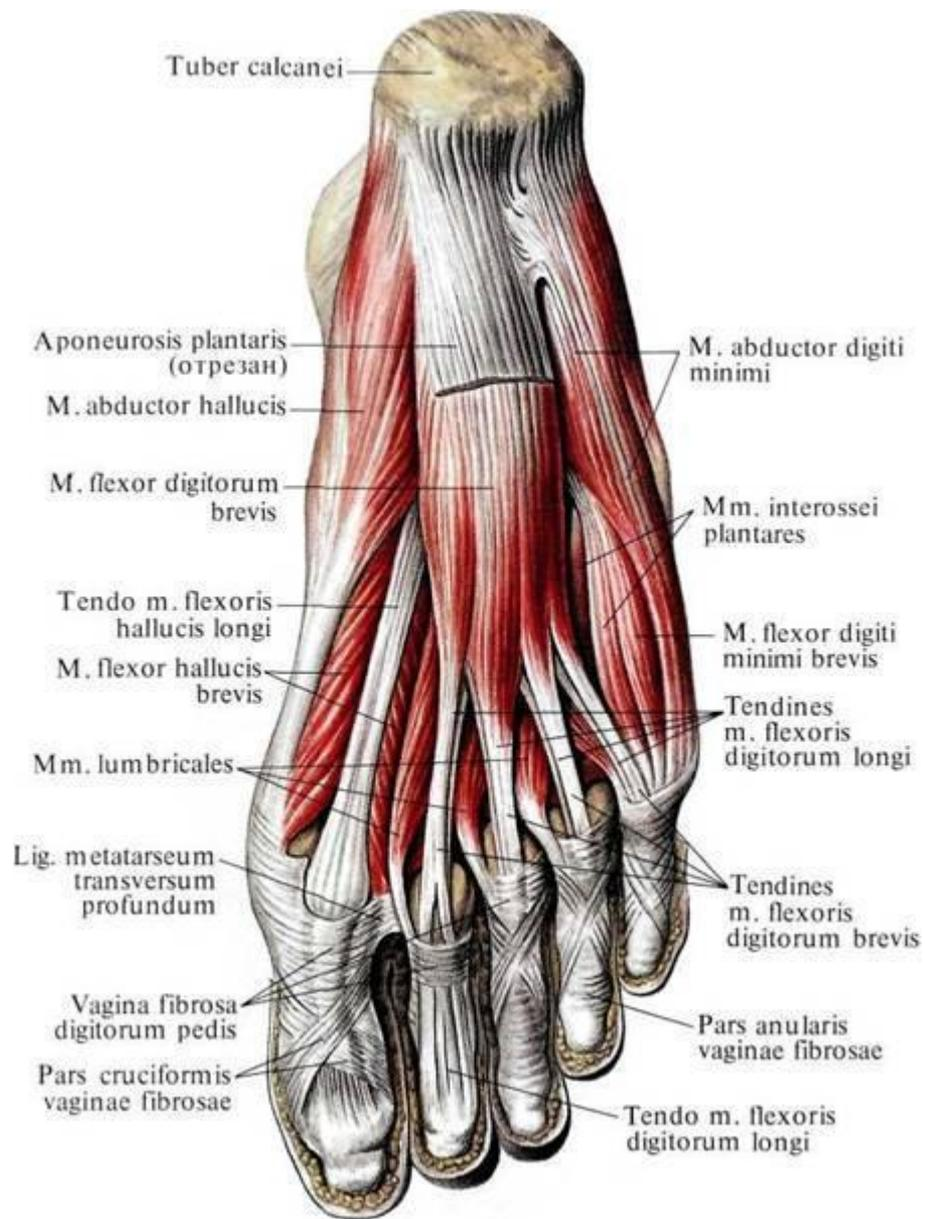

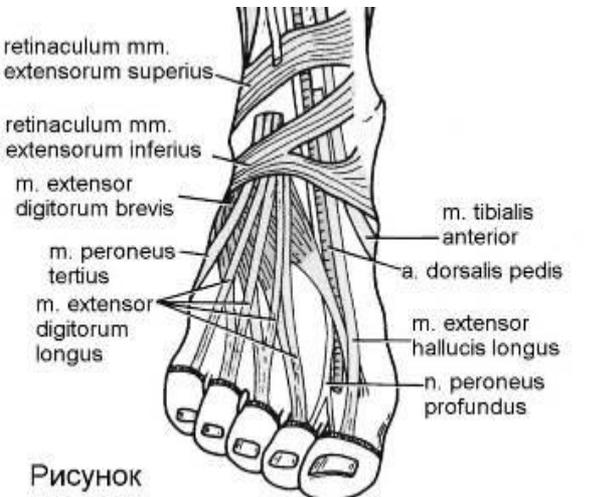

Рисунок
Фасции передней поверхности голени







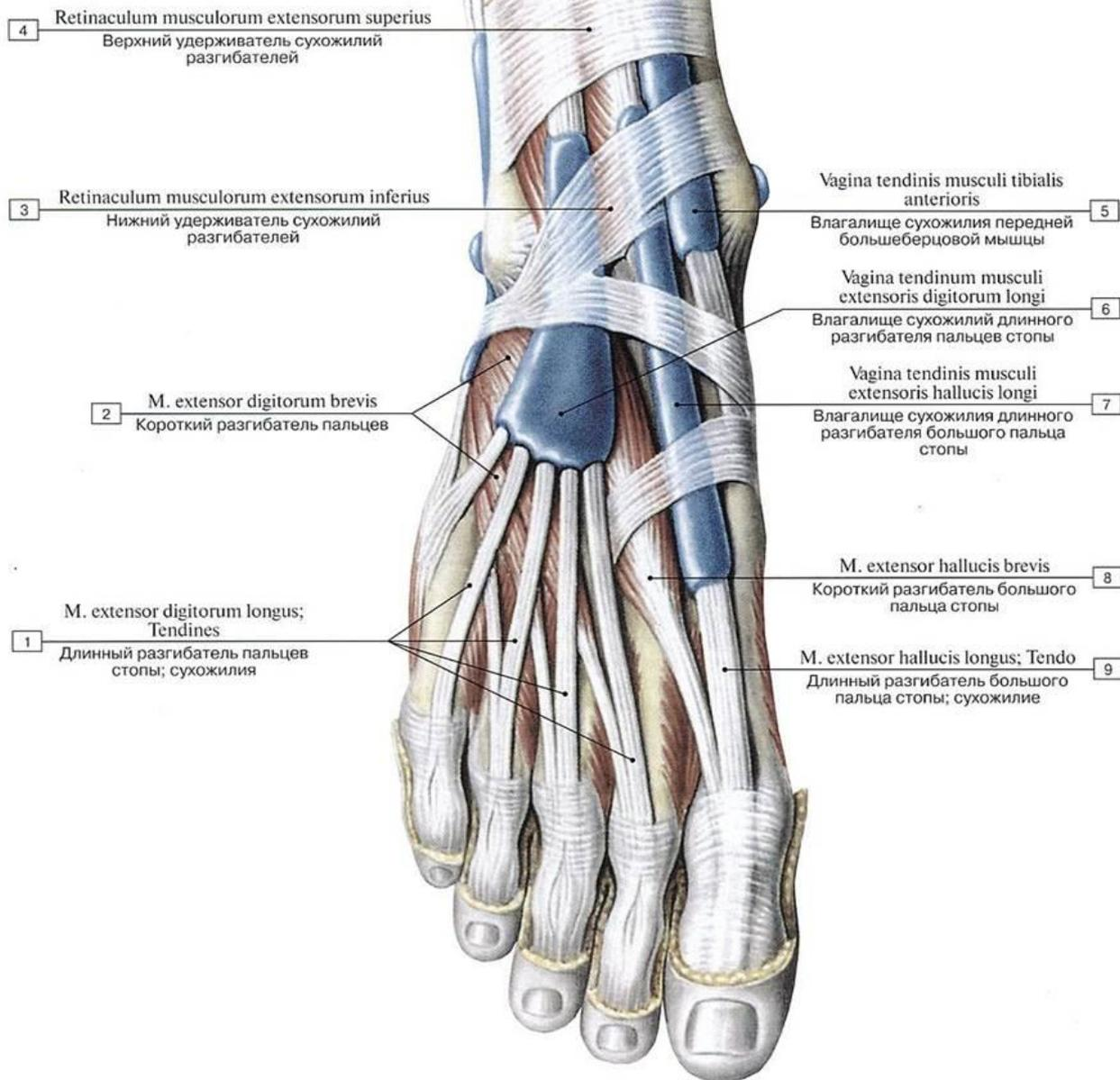

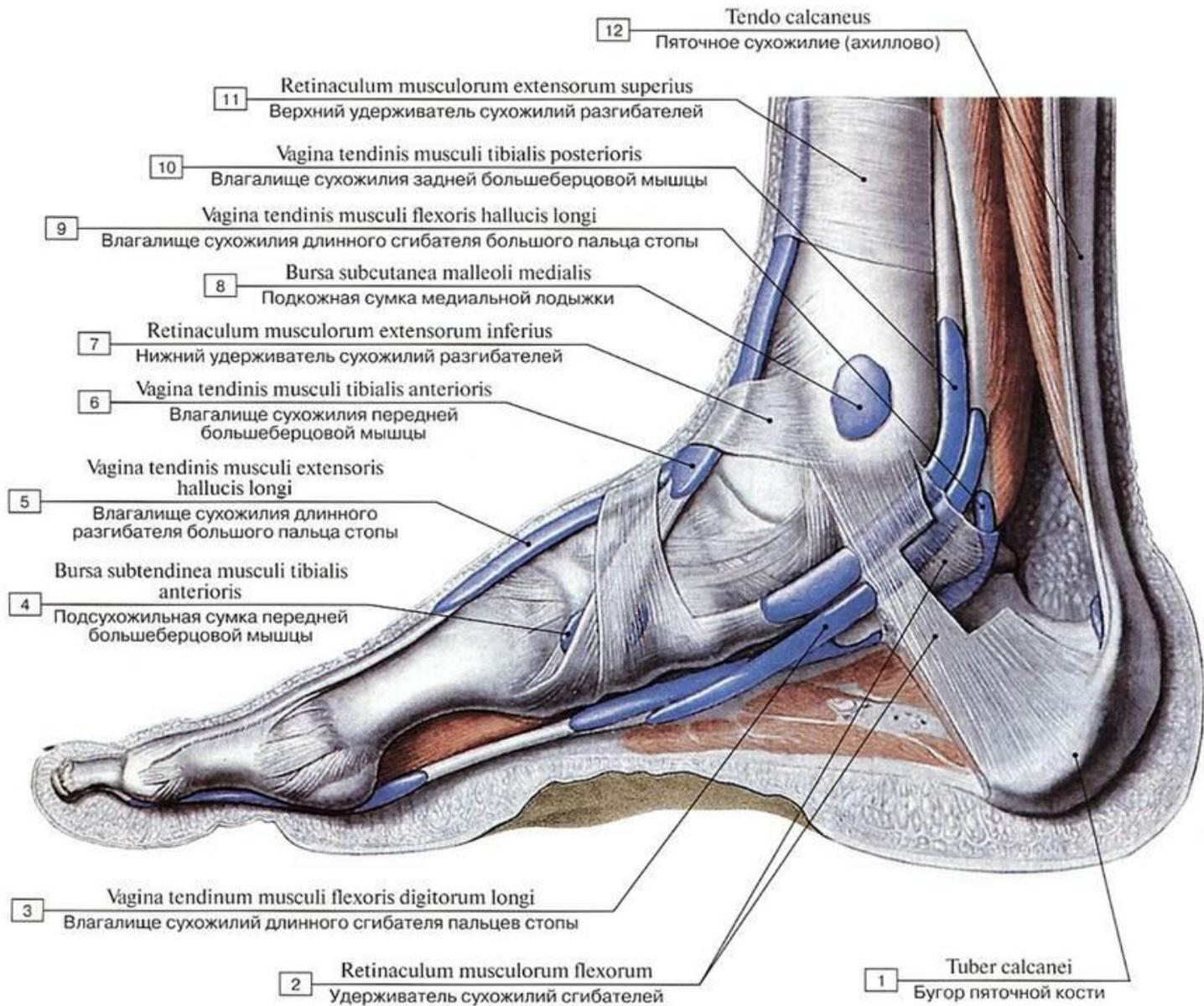

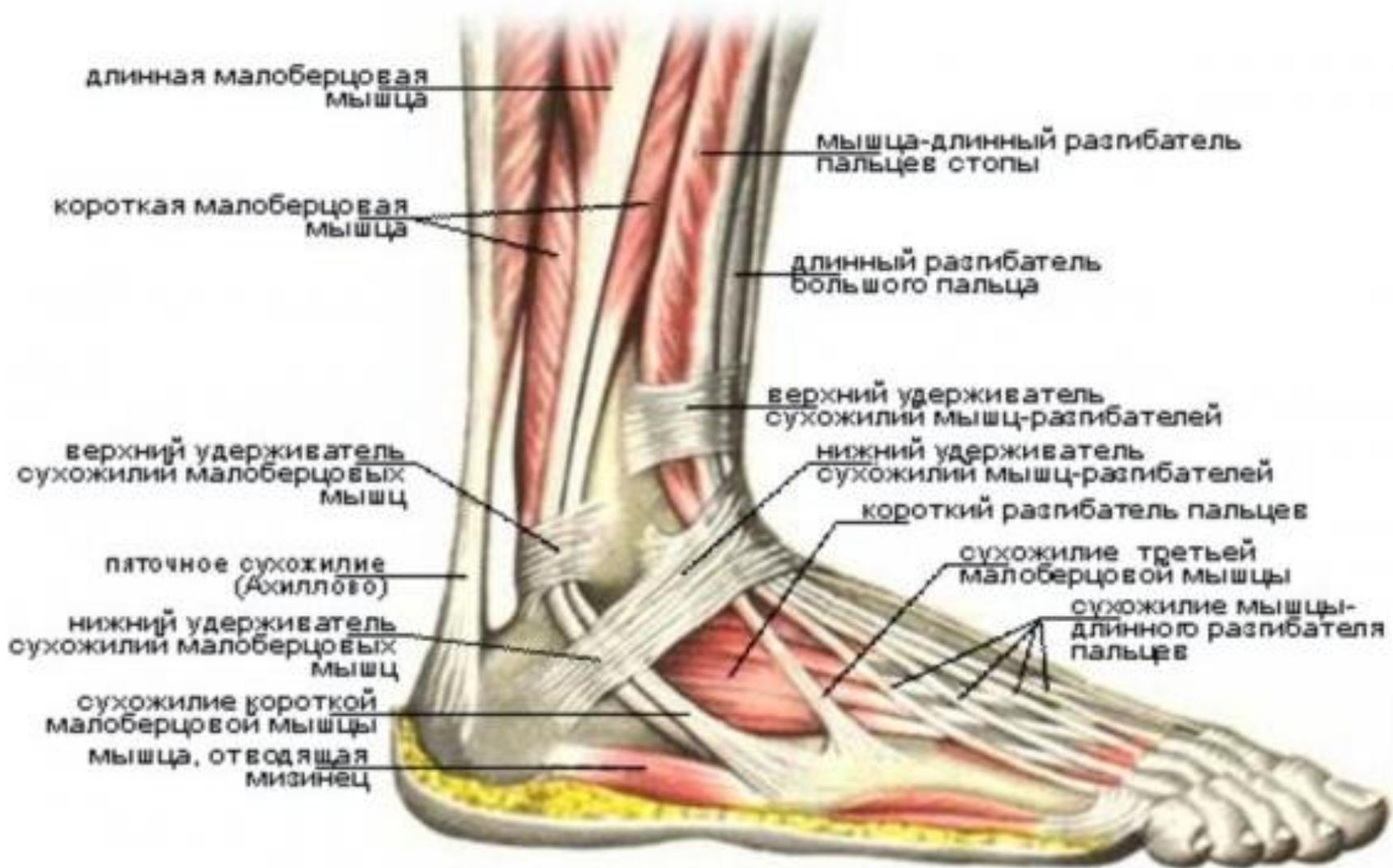

длинная малоберцовая мышца

мышца-длинный разгибатель пальцев стопы

короткая малоберцовая мышца

длинный разгибатель большого пальца

верхний удерживатель сухожилий мышц-разгибателей

верхний удерживатель сухожилий малоберцовых мышц

нижний удерживатель сухожилий мышц-разгибателей

короткий разгибатель пальцев

пяточное сухожилие (Ахиллово)

сухожилие третьей малоберцовой мышцы

нижний удерживатель сухожилий малоберцовых мышц

сухожилие мышцы-длинного разгибателя пальцев

сухожилие короткой малоберцовой мышцы, отводящая мизинец