

МГУ им. М.В. Ломоносова
Факультет фундаментальной медицины
Кафедра нормальной и топографической анатомии

Слабые места стенки живота

Лектор: доцент *Стрижков А.Е.*

www.strizhkov.com

Москва - 2021

ЖИВОТ

Слабые места



Образование грыжи



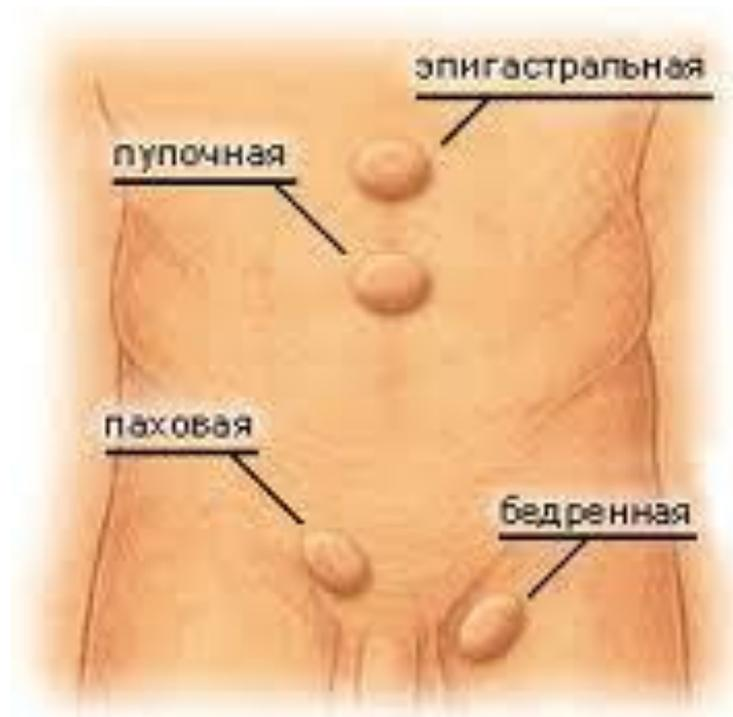

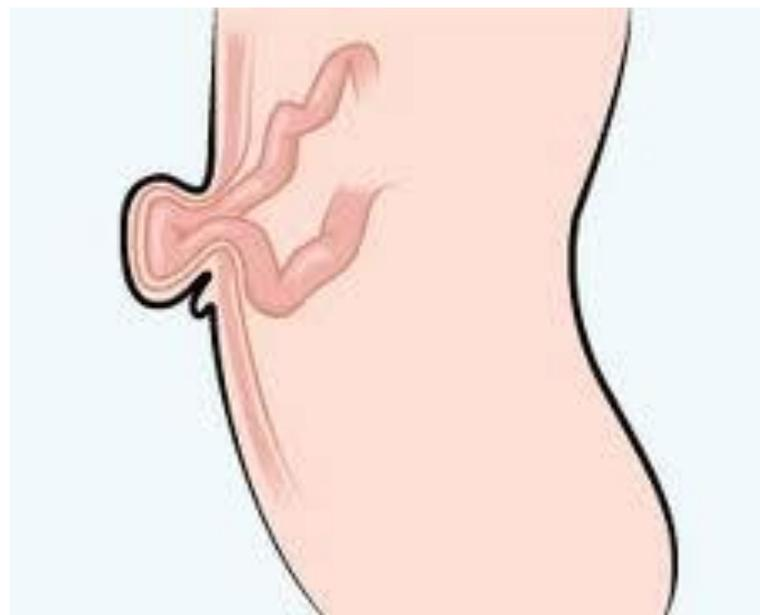

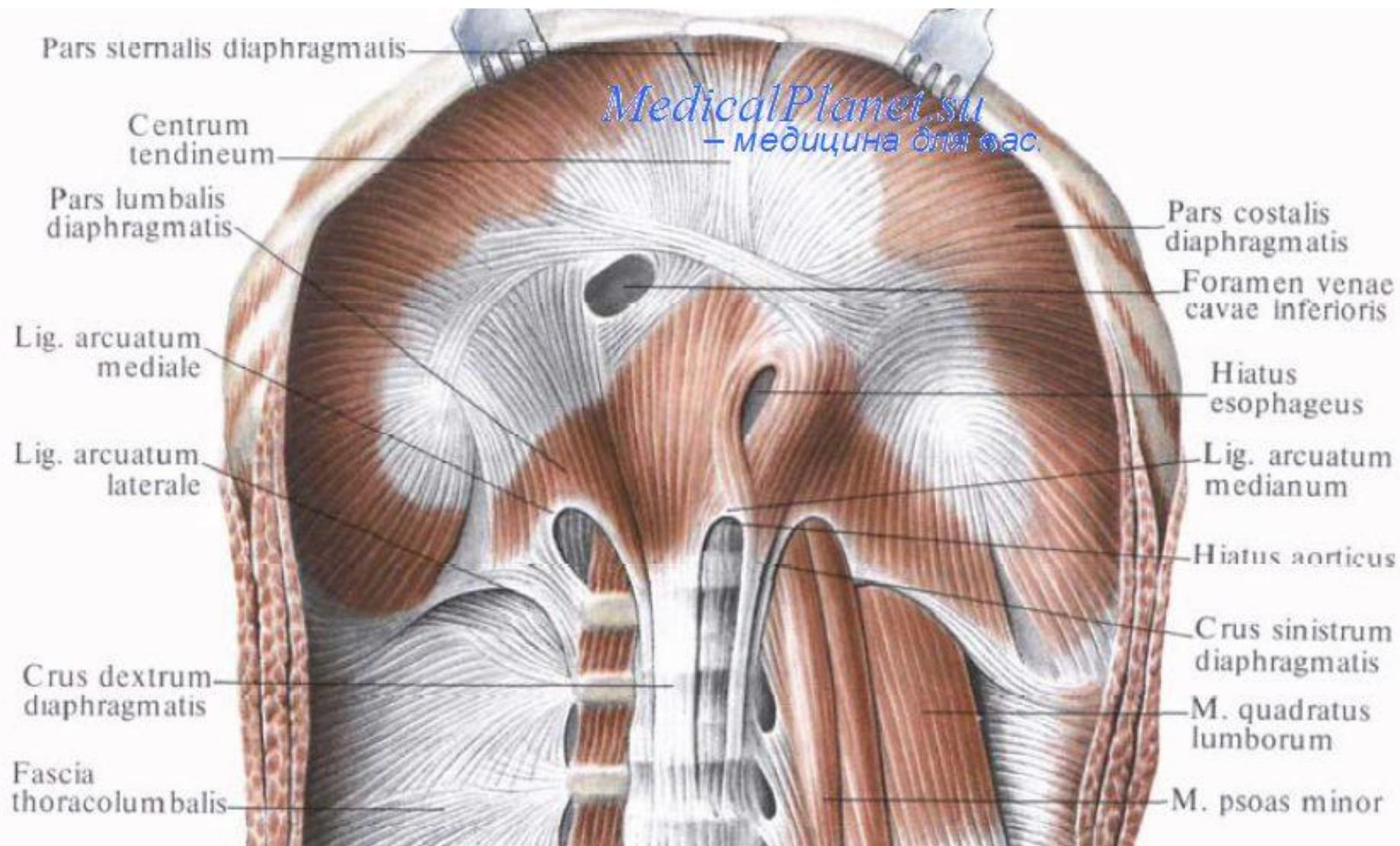

Слабые места диафрагмы:

- Пищеводное отверстие.
- Аортальное отверстие.
- Отверстие нижней полой вены.
- Реберно-грудинный треугольник (Ларрея).
- Пояснично-реберный треугольник (Бохдалека).



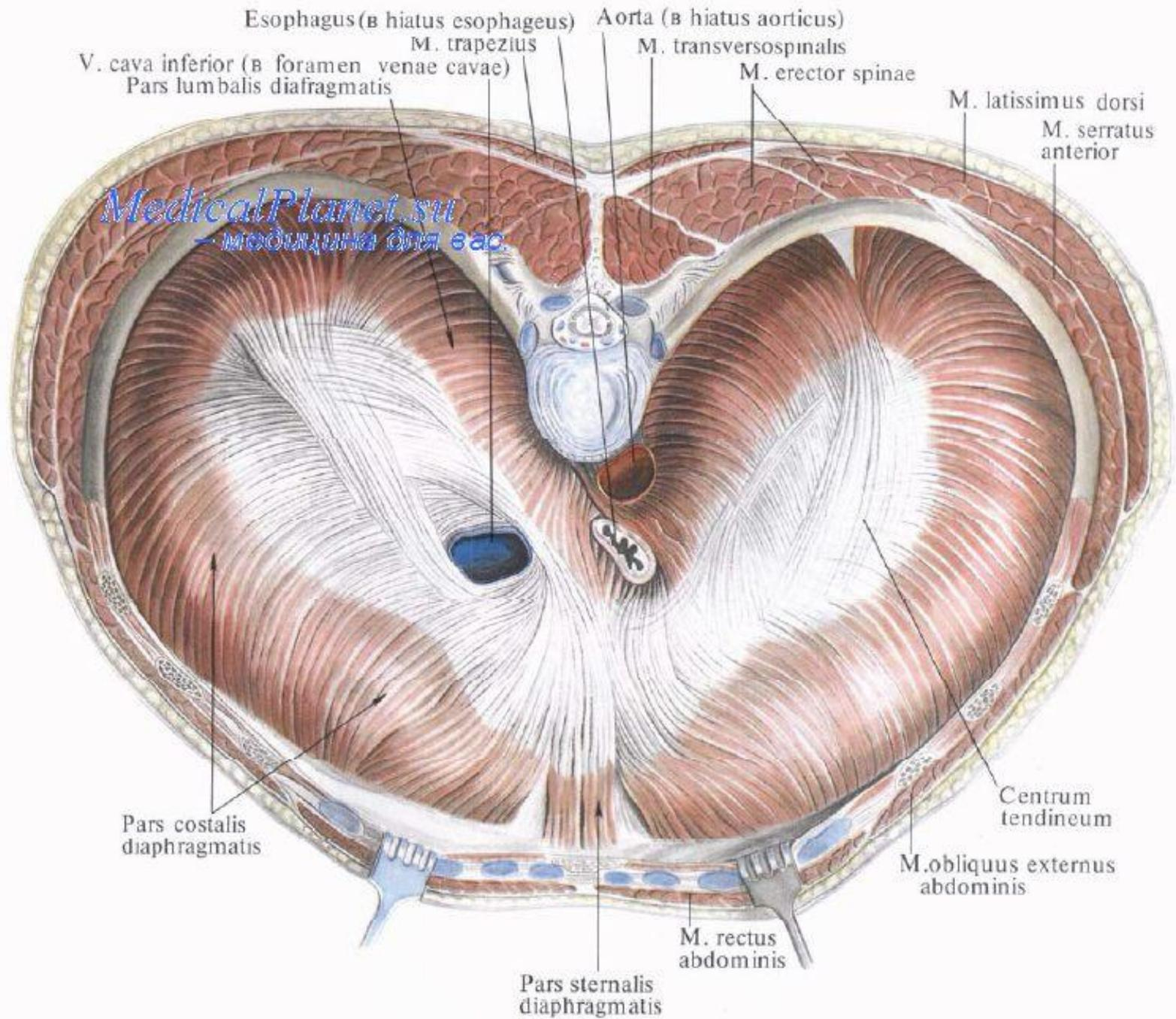

Диафрагмальные грыжи





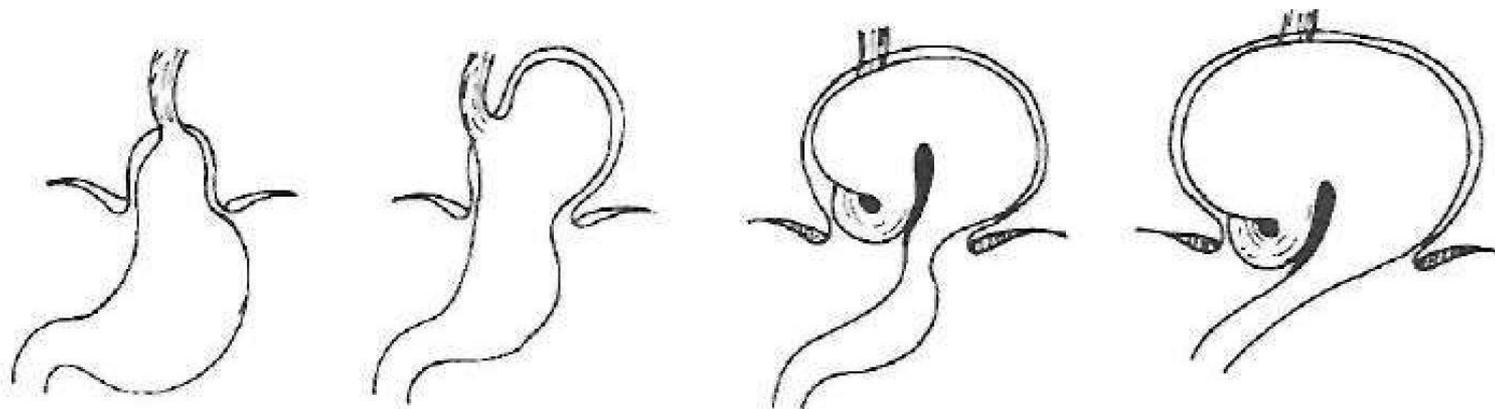

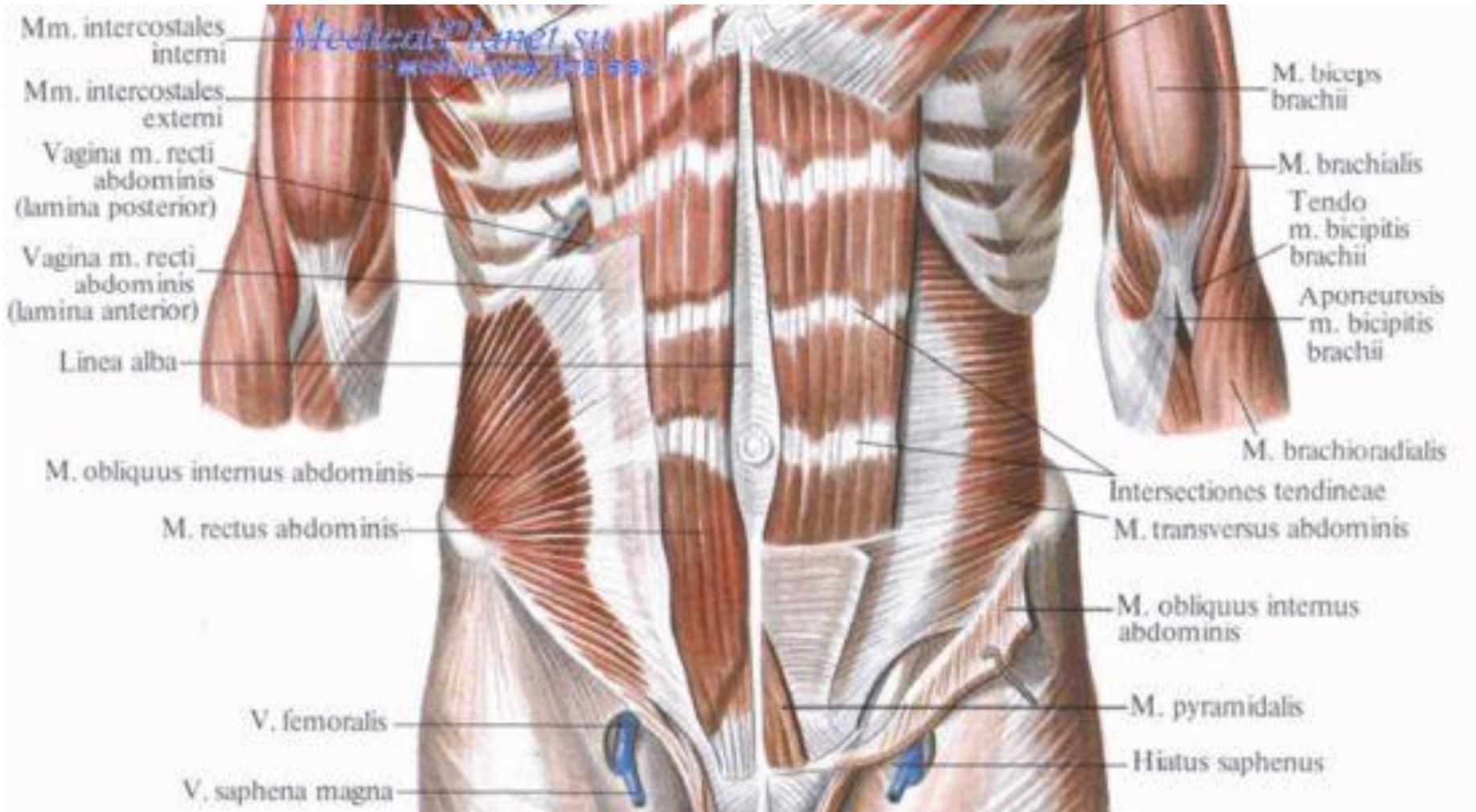

MedicalPlanet.ru
— медицина для вас

M. latissimus dorsi



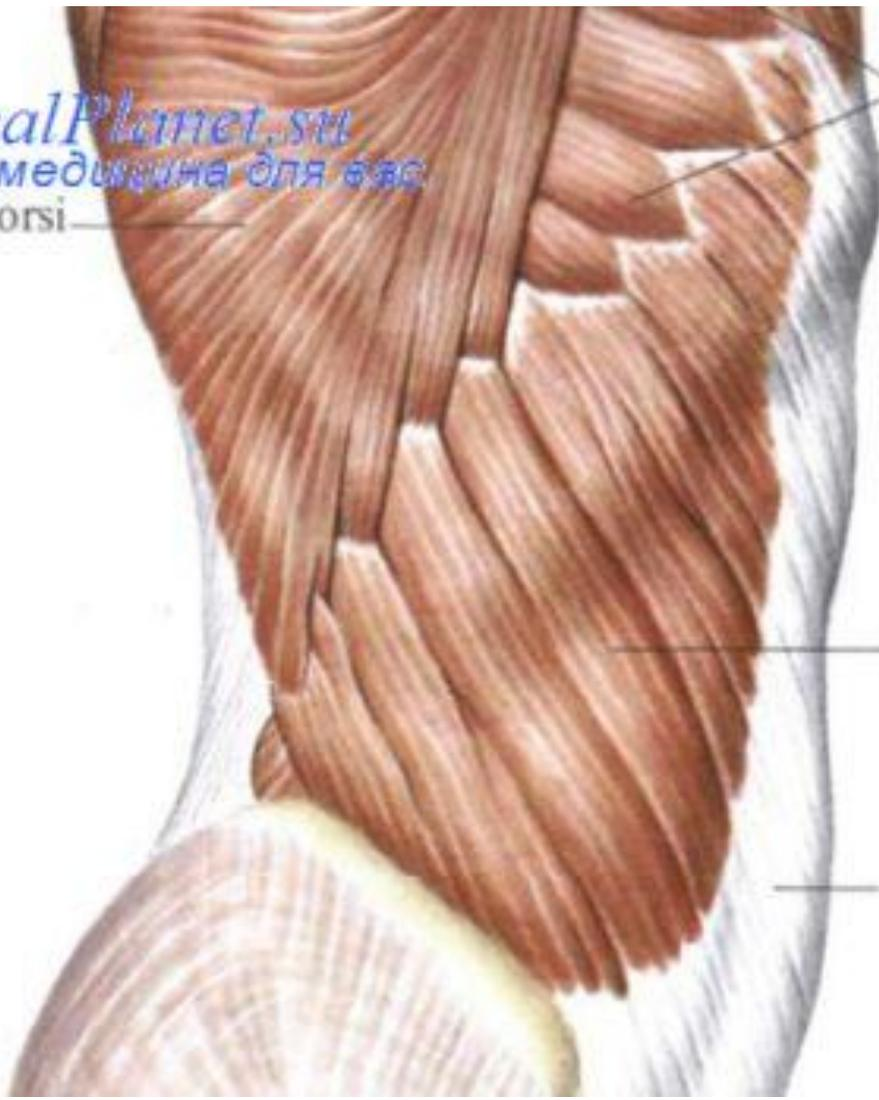

M. serratus anterior

M. obliquus externus
abdominis

Aponeurosis m. obliqui
externi abdominis

Слабые места передней стенки живота:

- Белая линия живота.
- Пупочное кольцо.
- Паховый канал.
- Влагалище прямой мышцы живота.
- Сосудистая и мышечная лакуны.
- Бедренный канал.







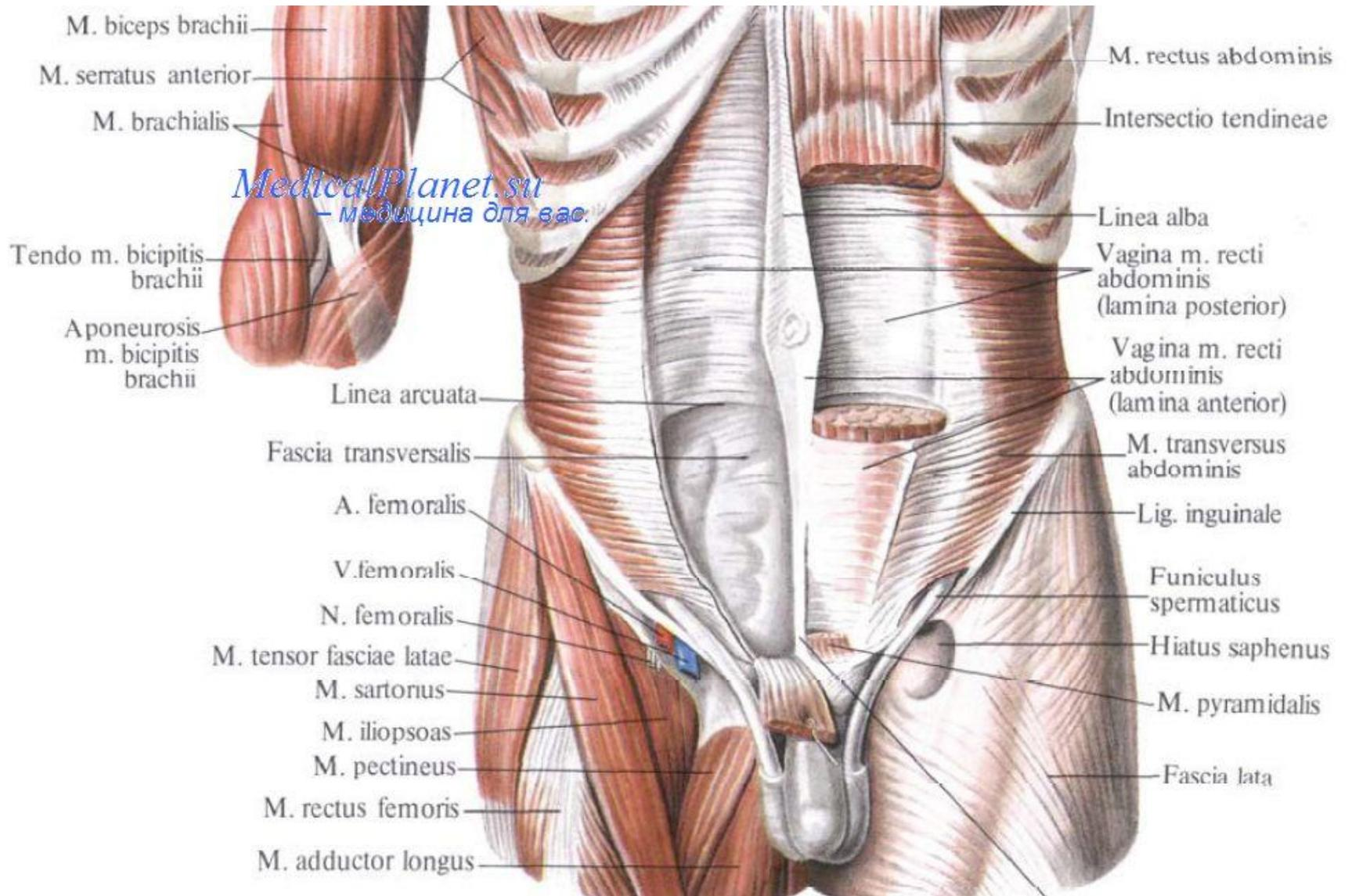

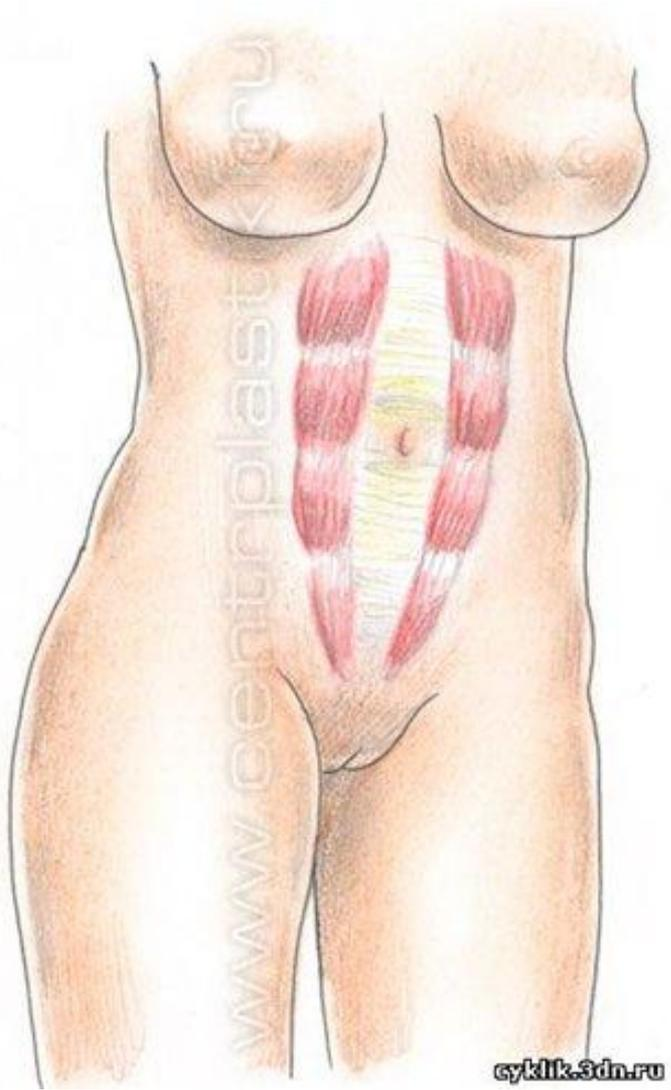

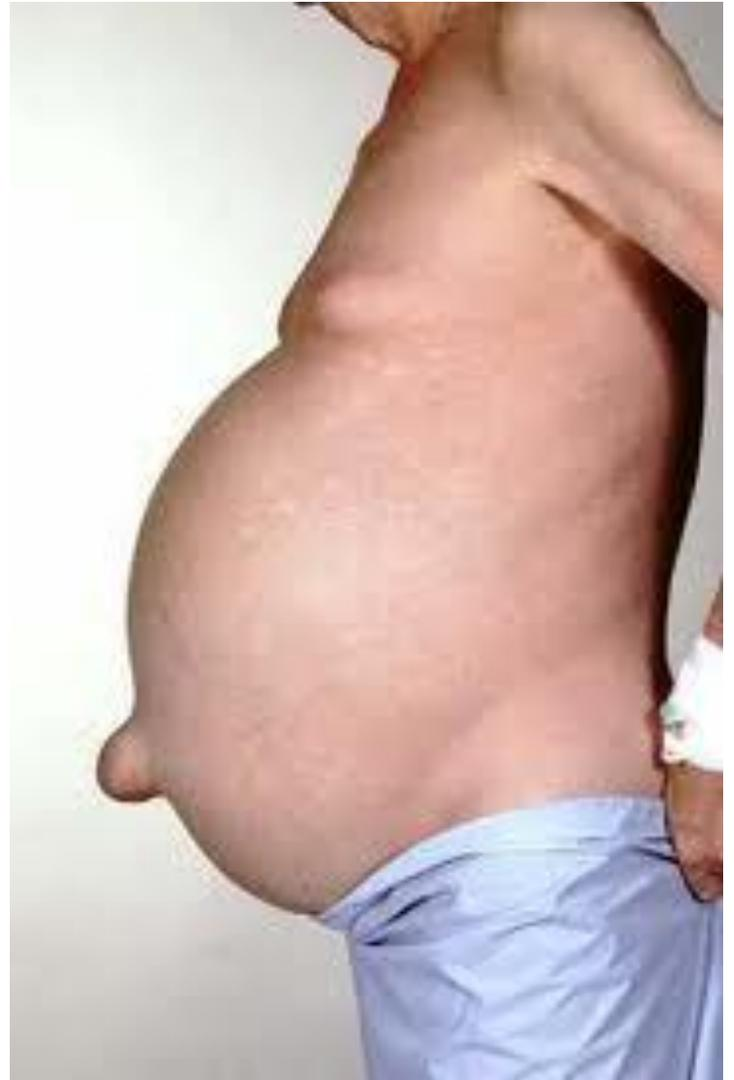

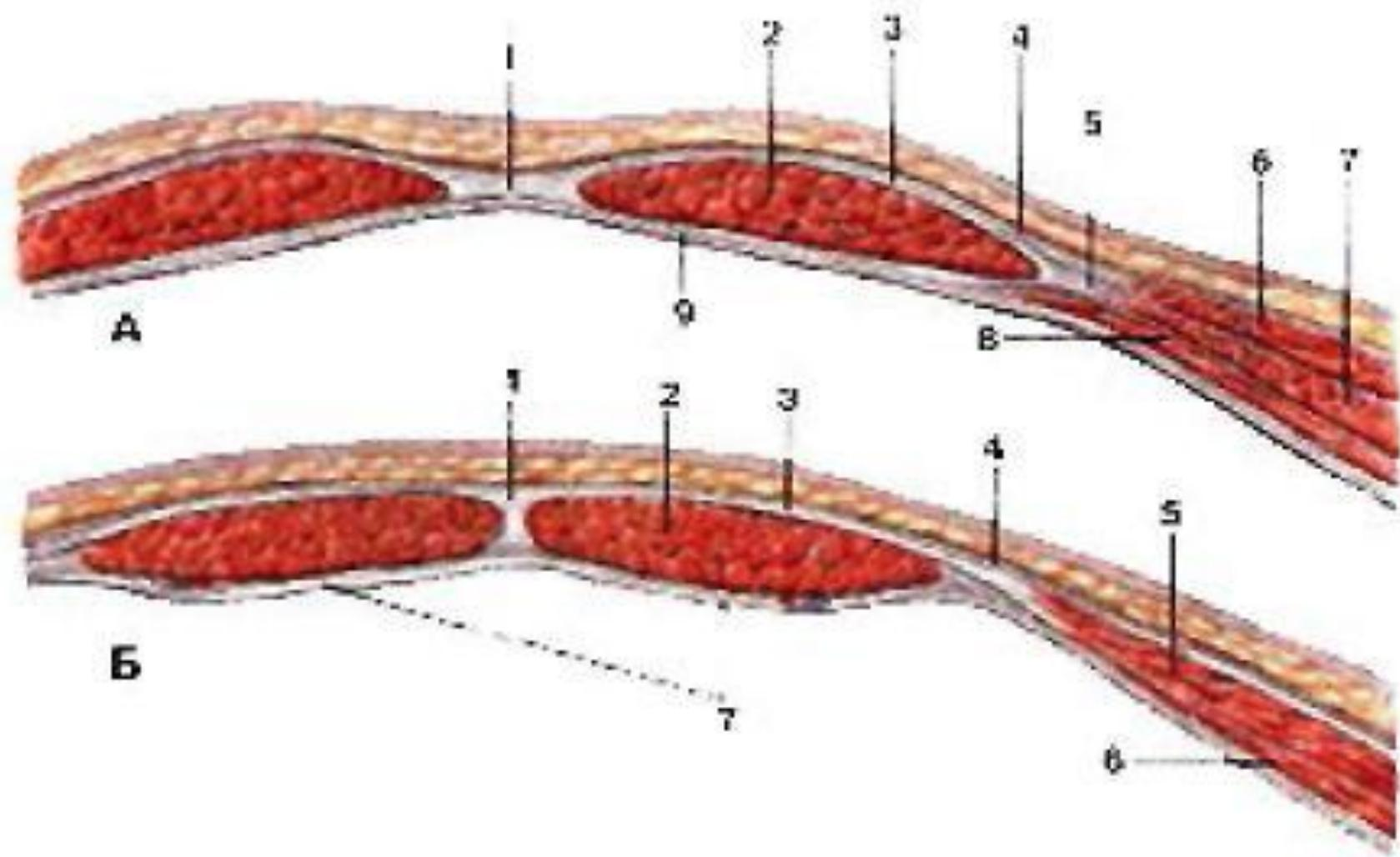

M. obliquus internus abdominis

M. rectus abdominis

V. femoralis

V. saphena magna

Funiculus spermaticus

MedicalPlanet.ru
- медицина для вас



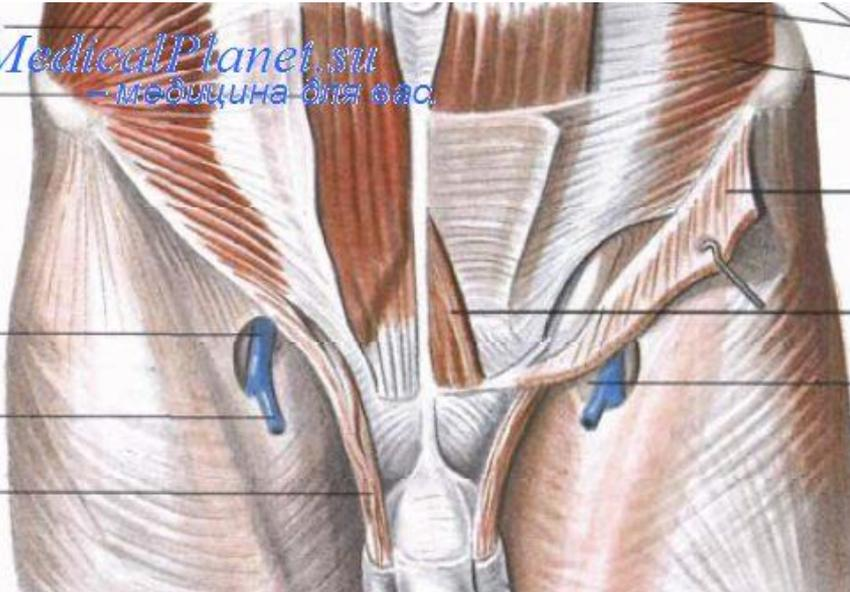

Intersectiones tendineae

M. transversus abdominis

M. obliquus internus abdominis

M. pyramidalis

Hiatus saphenus

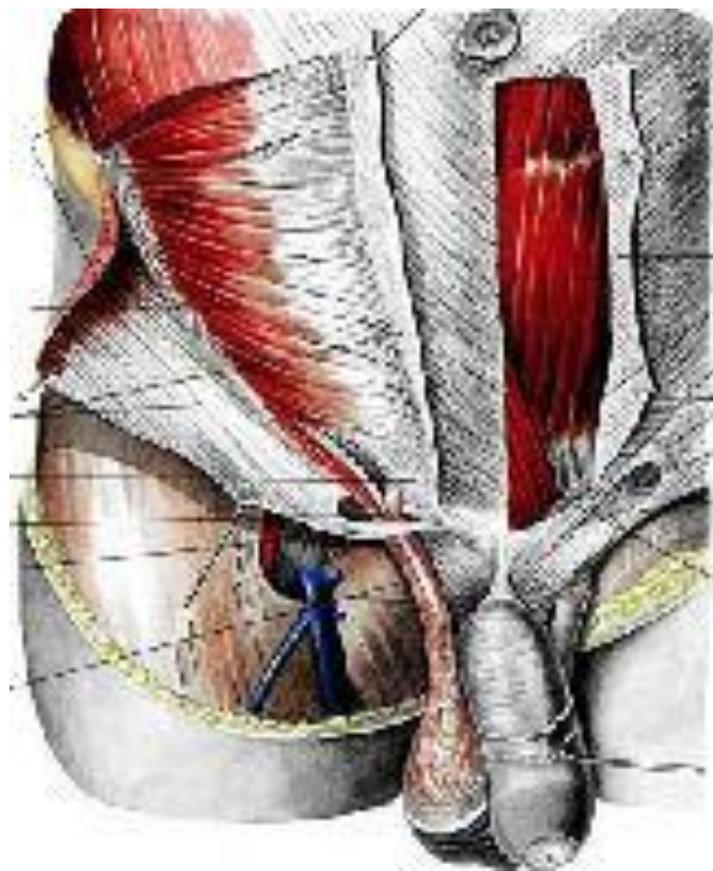

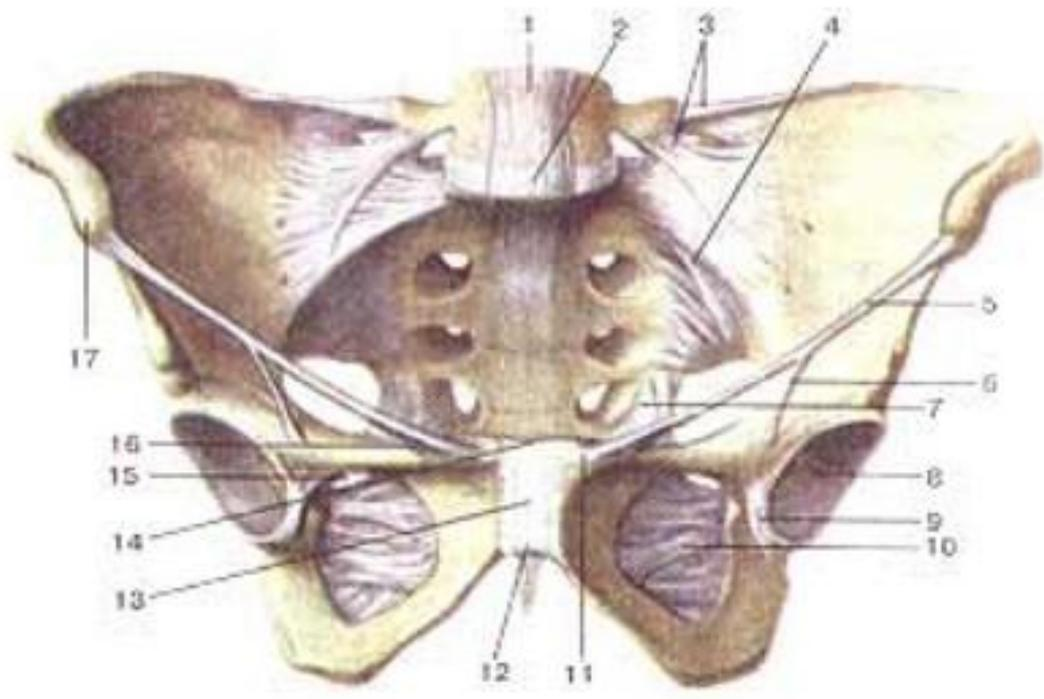

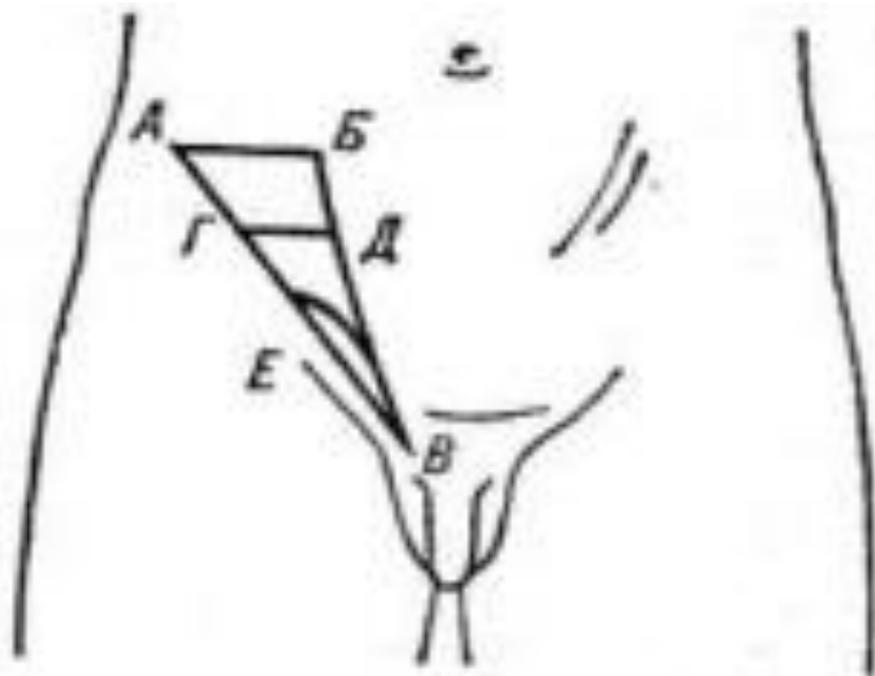

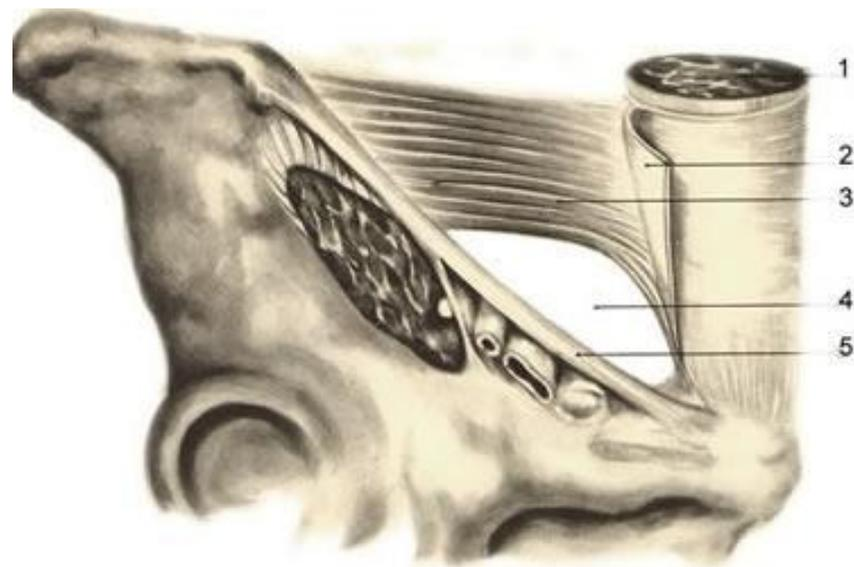

A



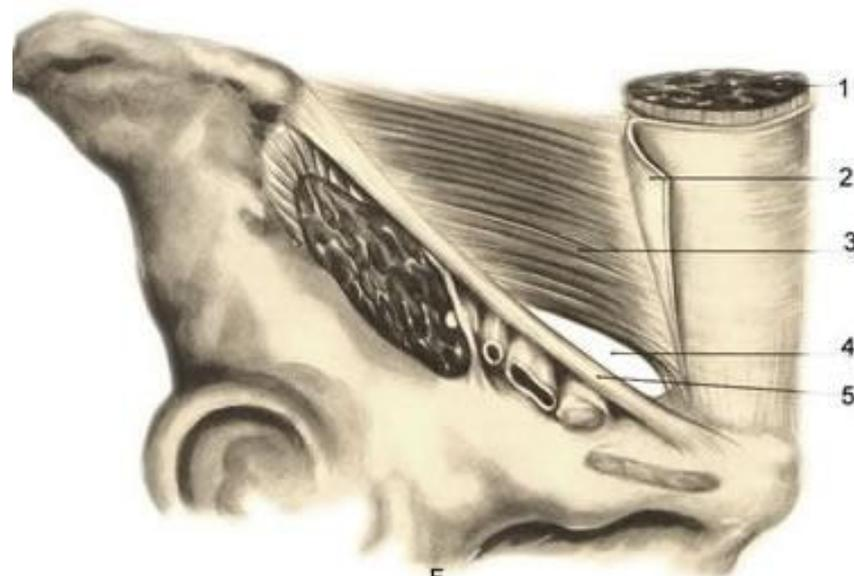

Б

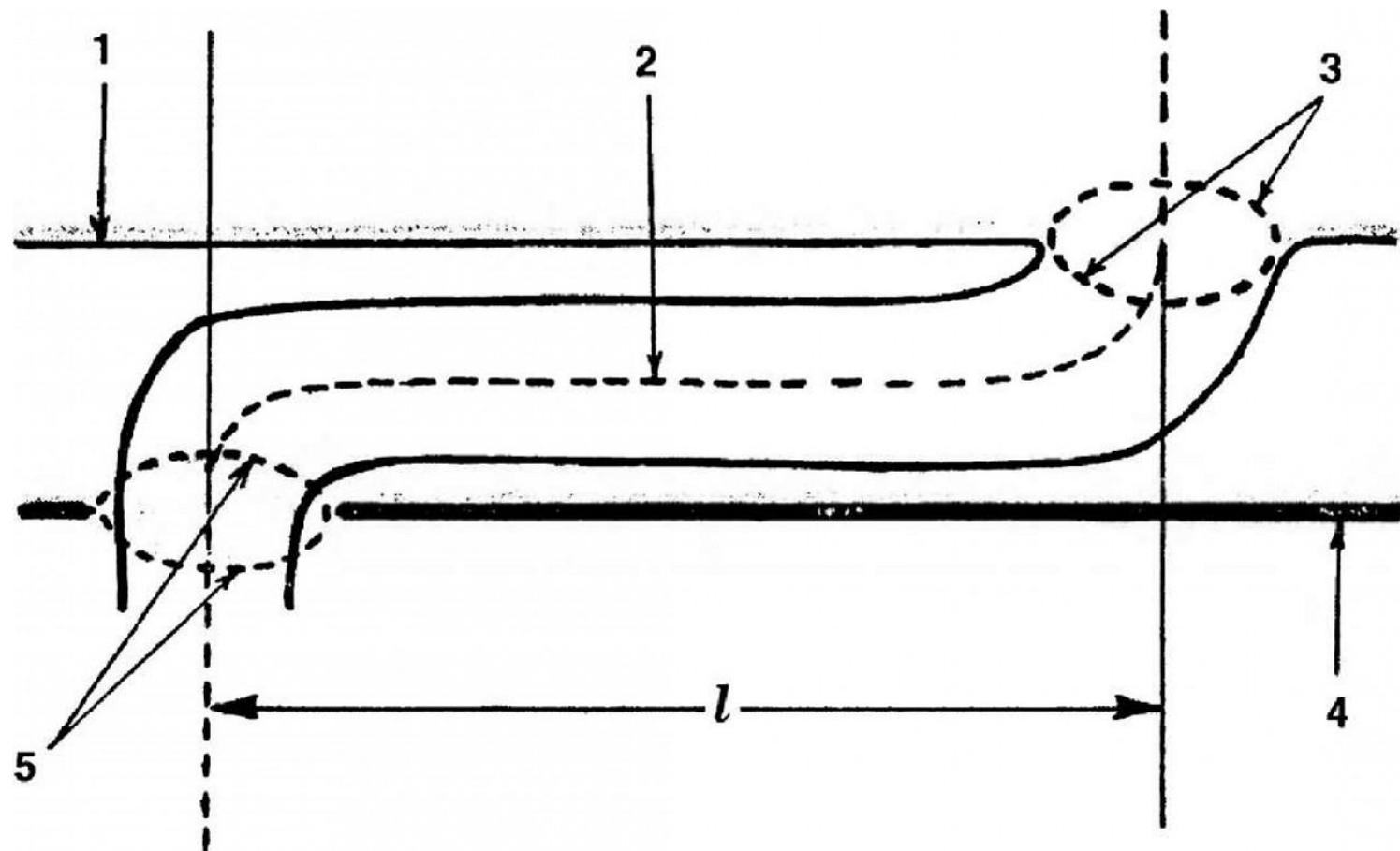

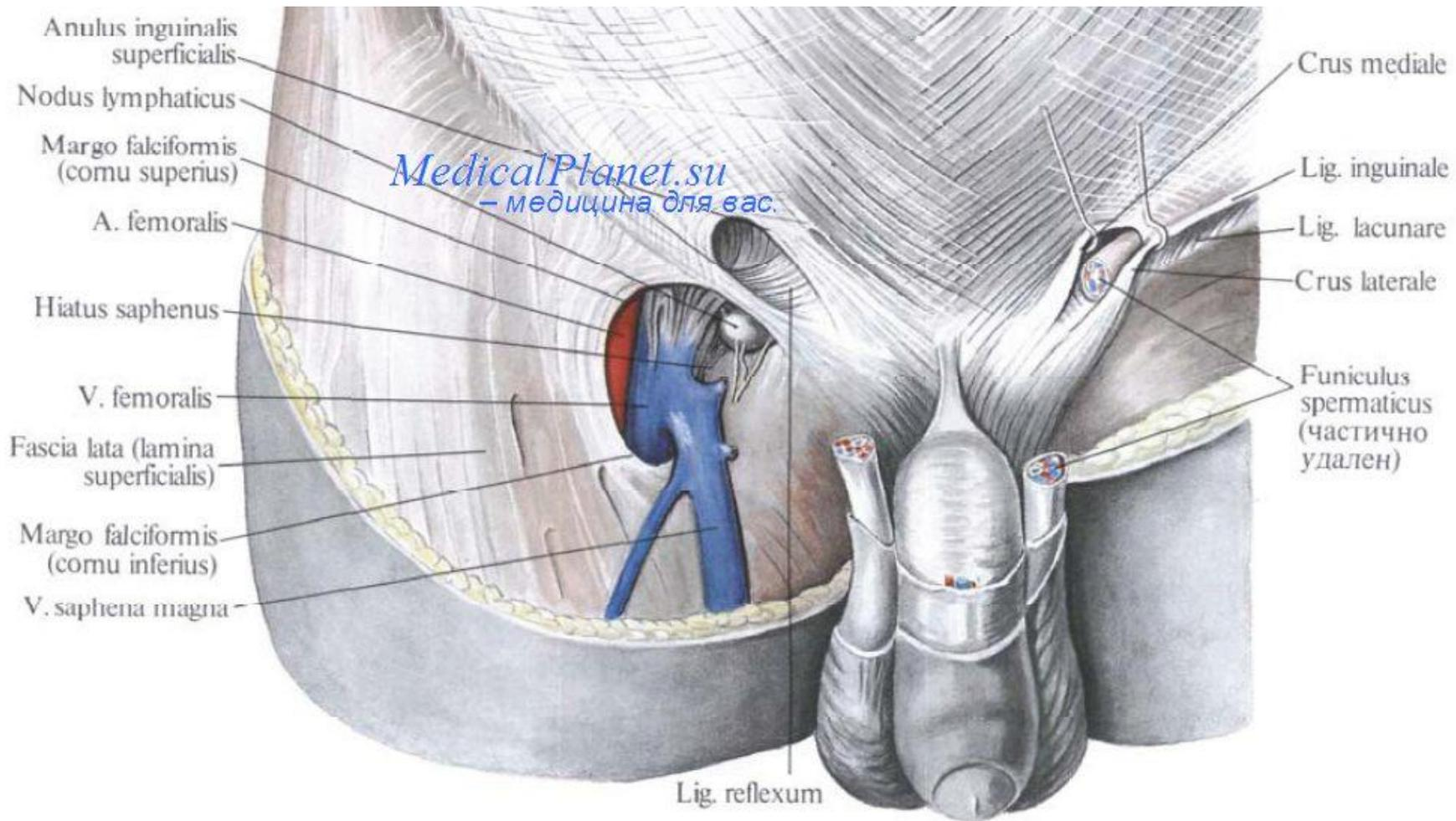

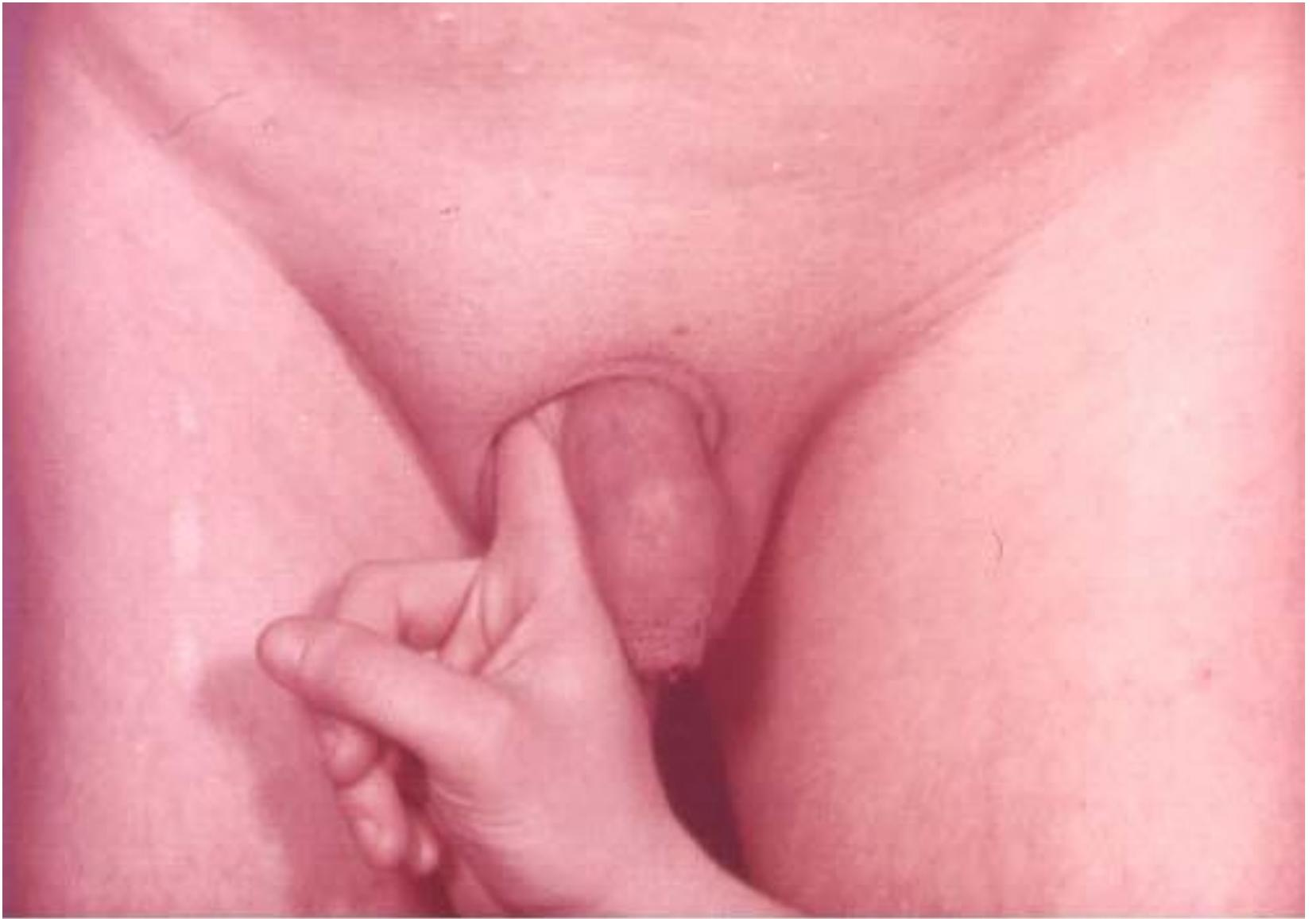

Передняя стенка живота и таза; вид изнутри





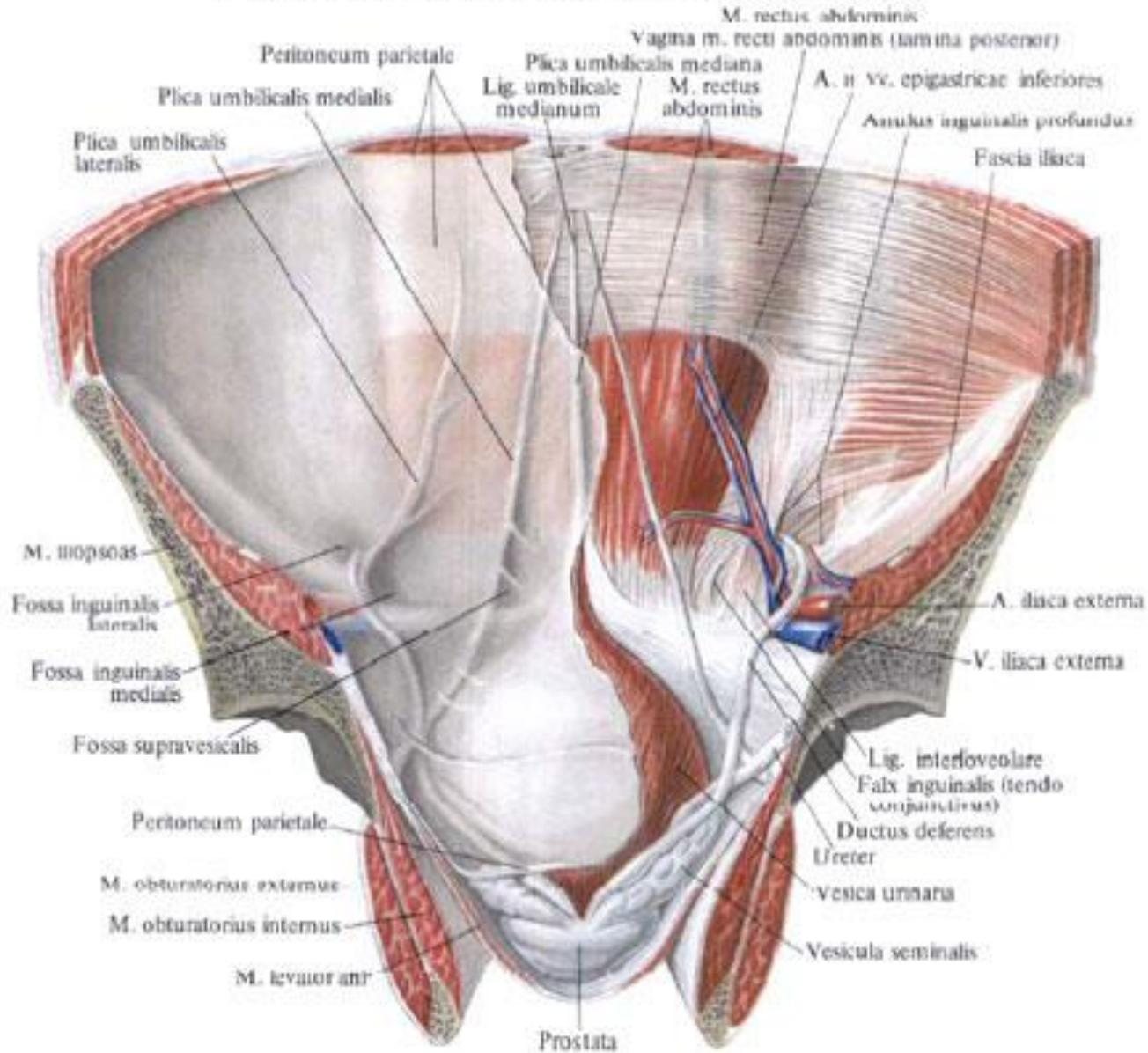

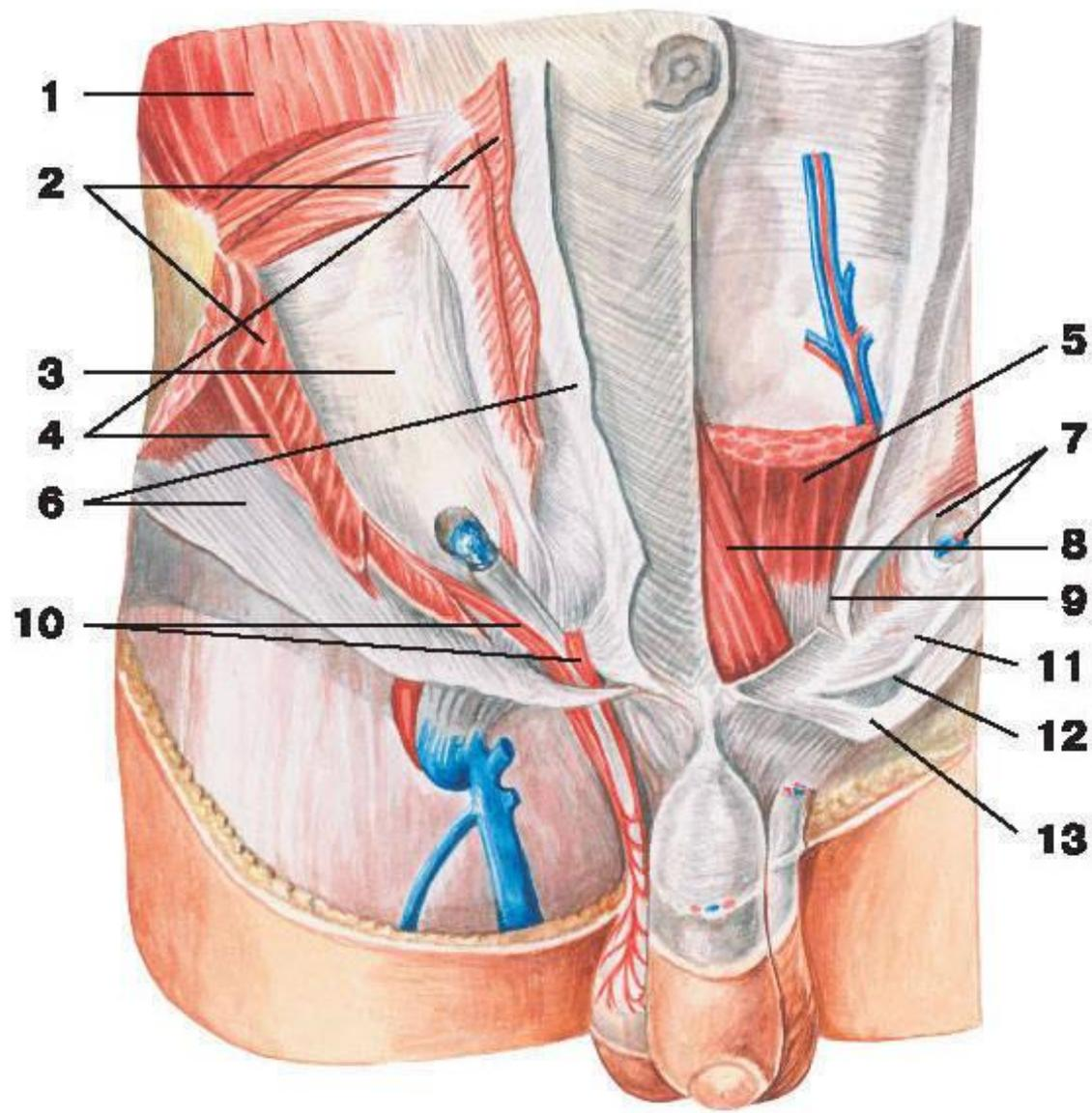

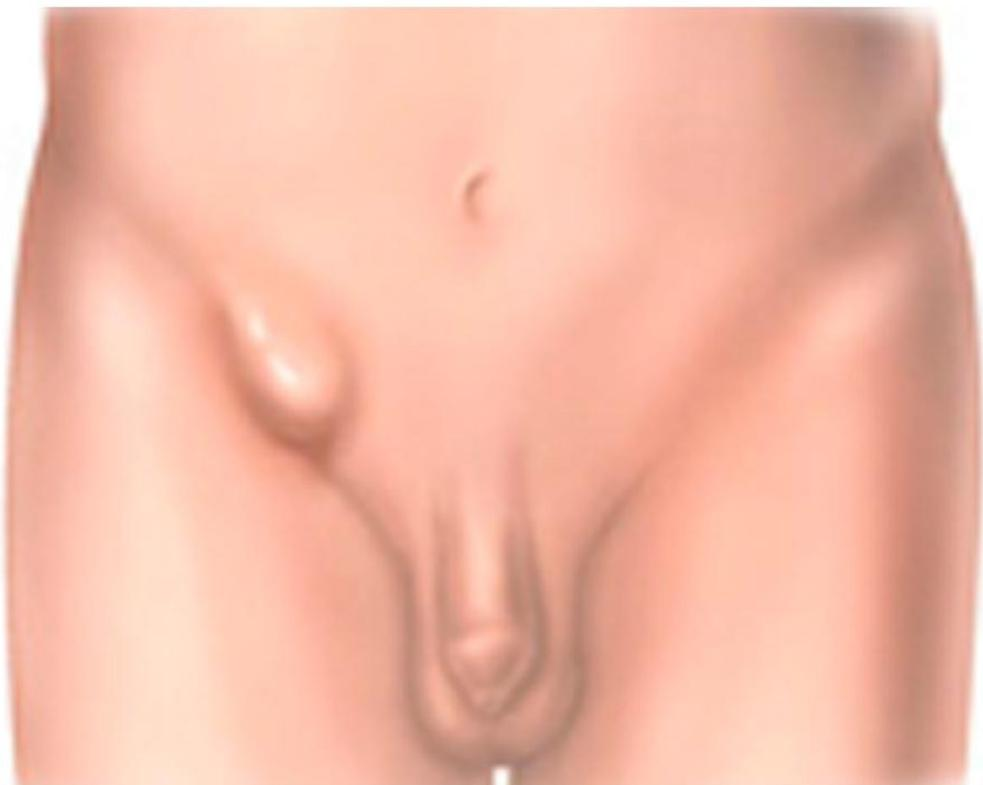

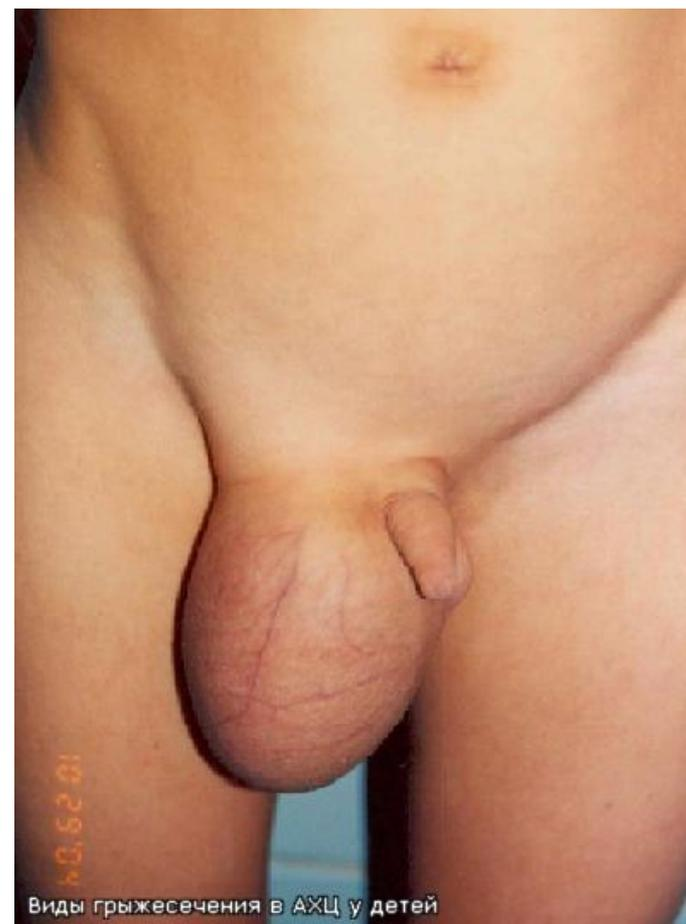

Виды грыжесечения в АХЦ у детей

[Увеличить](#)

Рис. 179. Мышечная и сосудистая лакуны, поверхностное паховое кольцо; правая сторона.

FireAiD - все по
медицине.



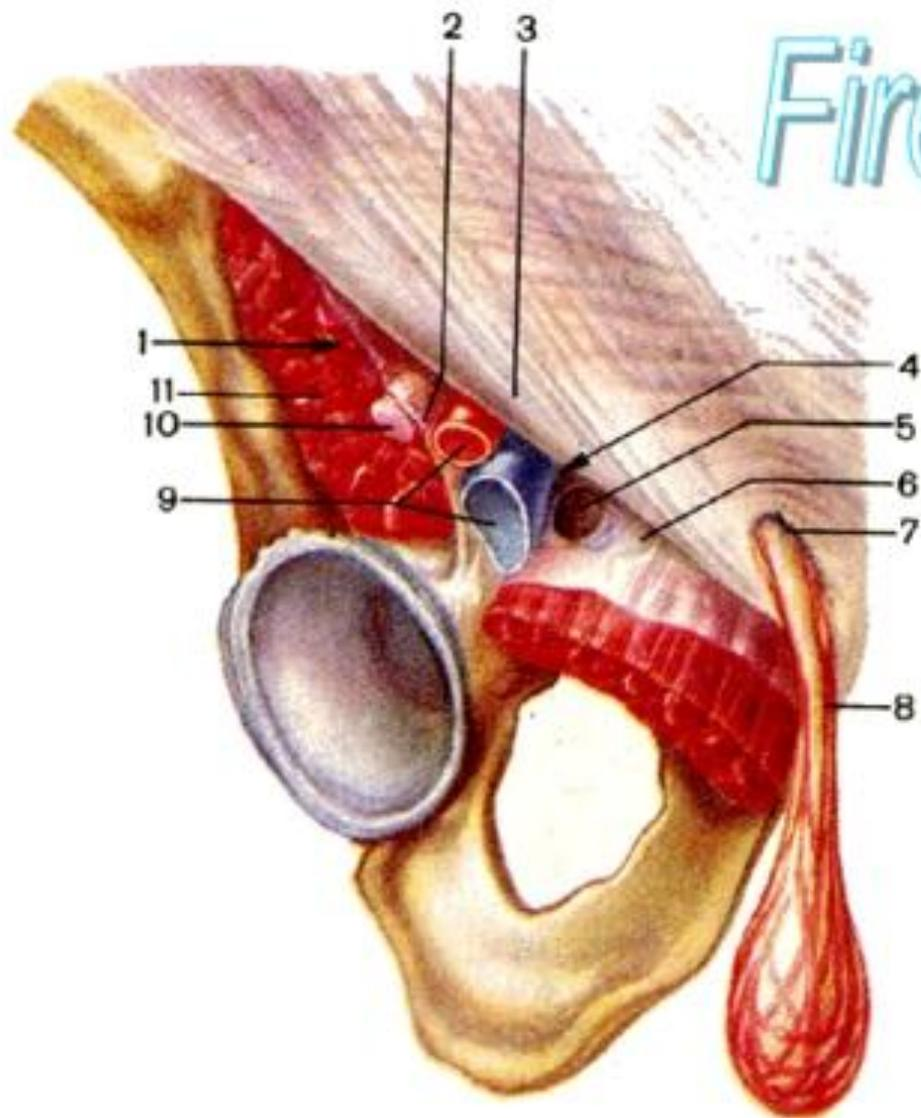

- 1 – lacuna musculorum;
- 2 – arcus iliopectineus;
- 3 – lig. inguinale;
- 4 – lacuna vasorum;
- 5 – anulus femoralis;
- 6 – lig. lacunare;
- 7 – anulus inguinalis superficialis;
- 8 – funiculus spermaticus;
- 9 – a. et v. femorales;
- 10 – n. femoralis;
- 11 – m. iliopsoas.



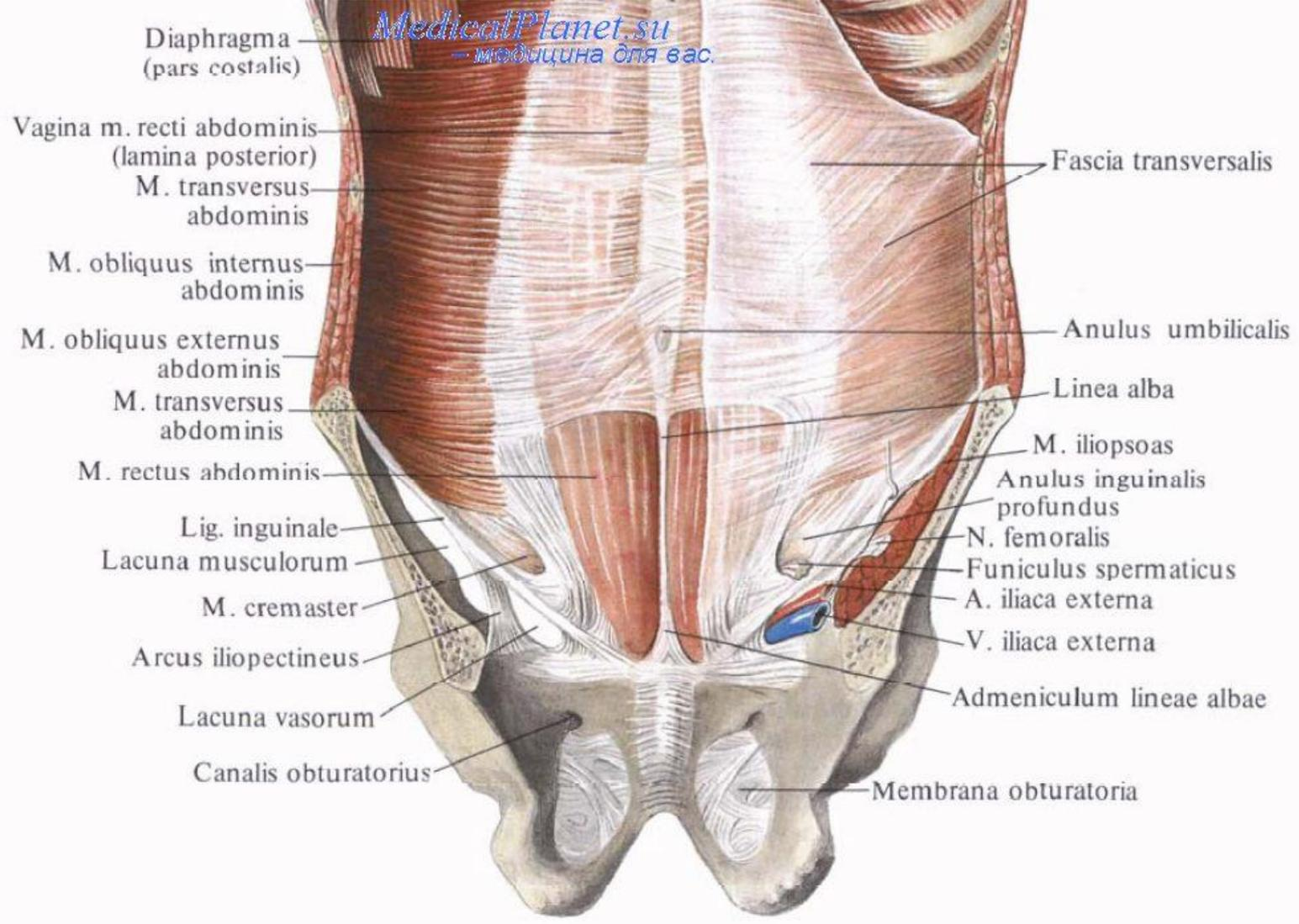

Diaphragma
(pars costalis)

Vagina m. recti abdominis
(lamina posterior)

M. transversus
abdominis

M. obliquus internus
abdominis

M. obliquus externus
abdominis

M. transversus
abdominis

M. rectus abdominis

Lig. inguinale

Lacuna musculorum

M. cremaster

Arcus iliopectineus

Lacuna vasorum

Canalis obturatorius

Fascia transversalis

Anulus umbilicalis

Linea alba

M. iliopsoas

Anulus inguinalis
profundus

N. femoralis

Funiculus spermaticus

A. iliaca externa

V. iliaca externa

Admeniculum lineae albae

Membrana obturatoria

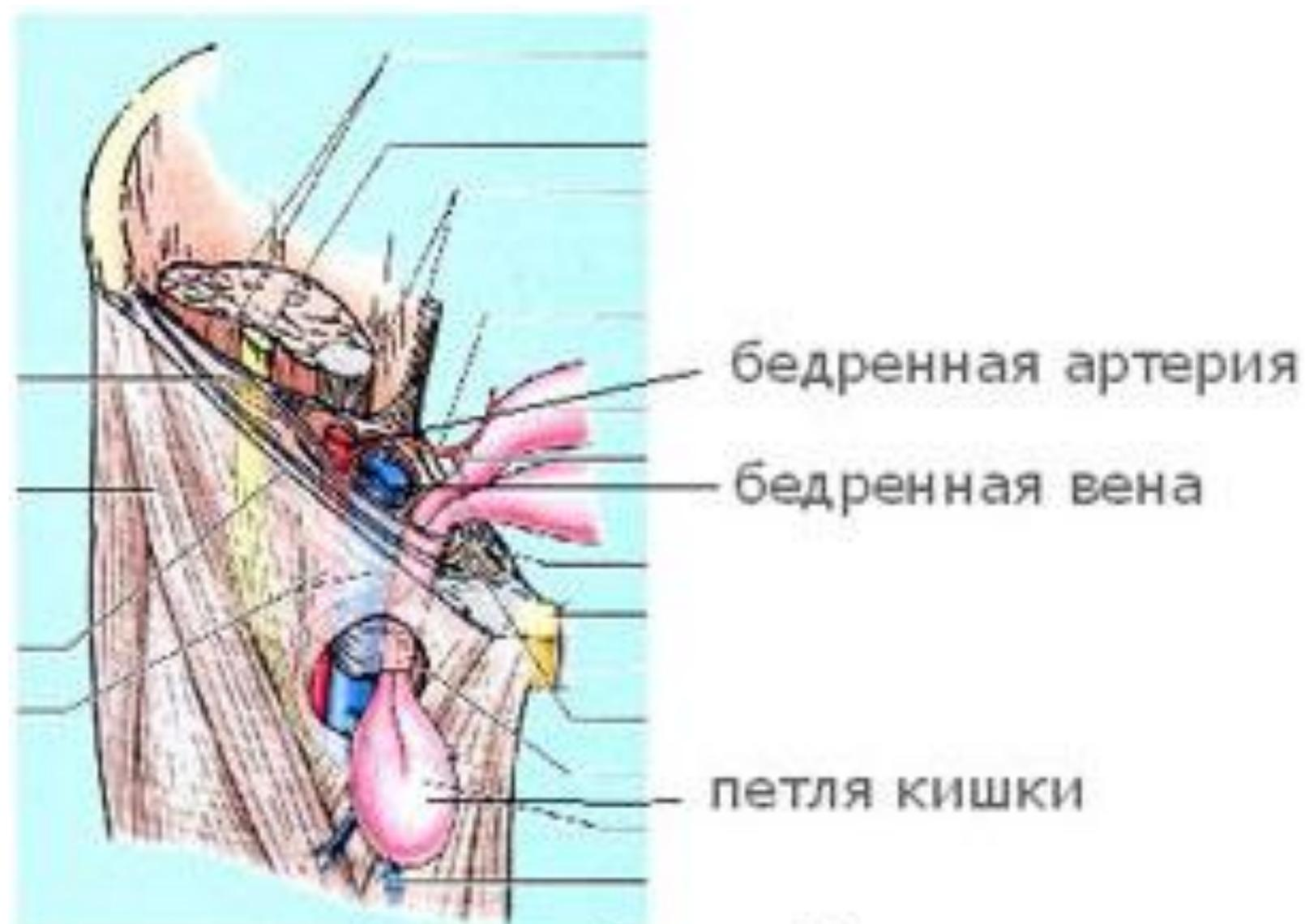

Анатомия бедренной грыжи









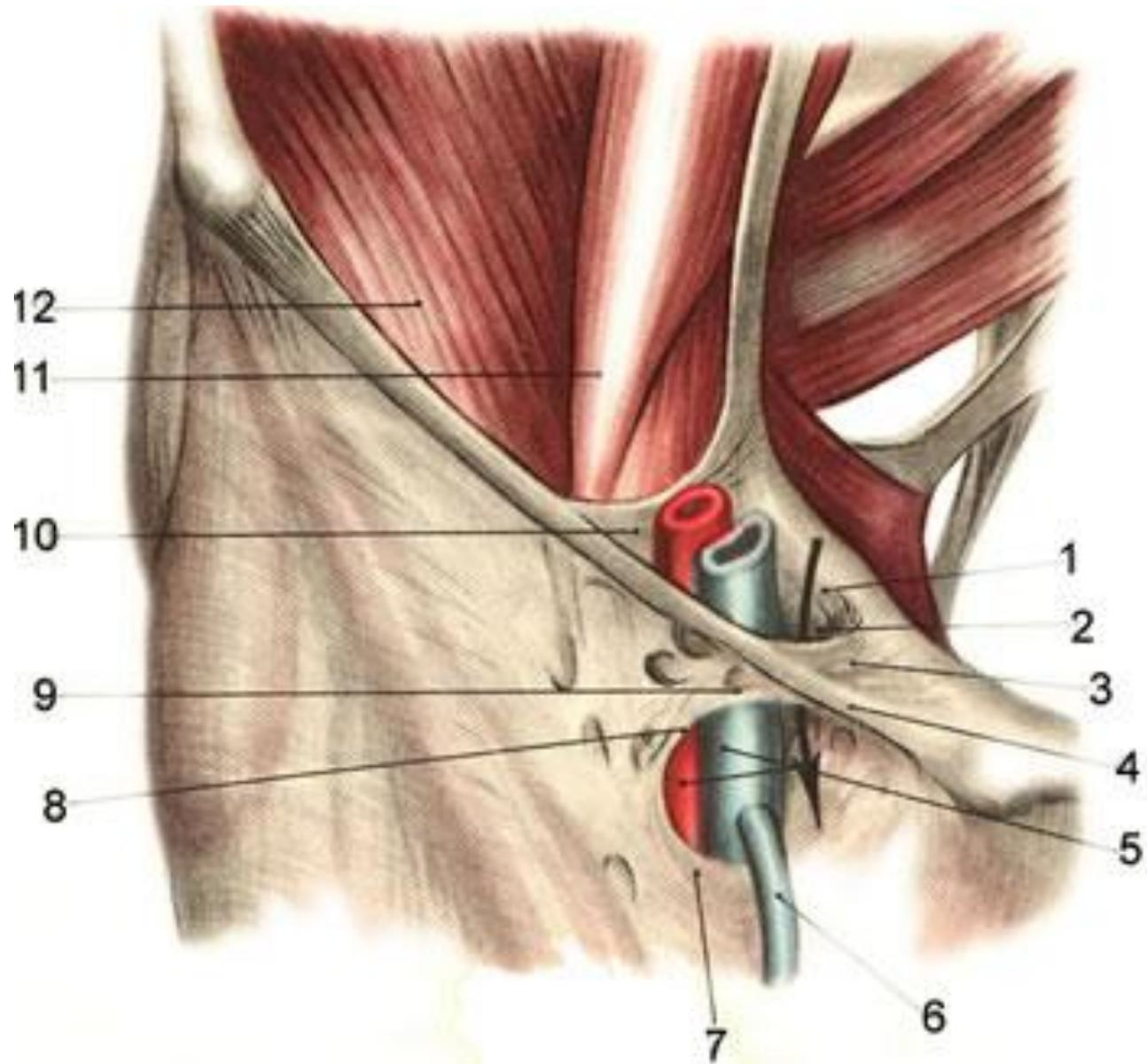

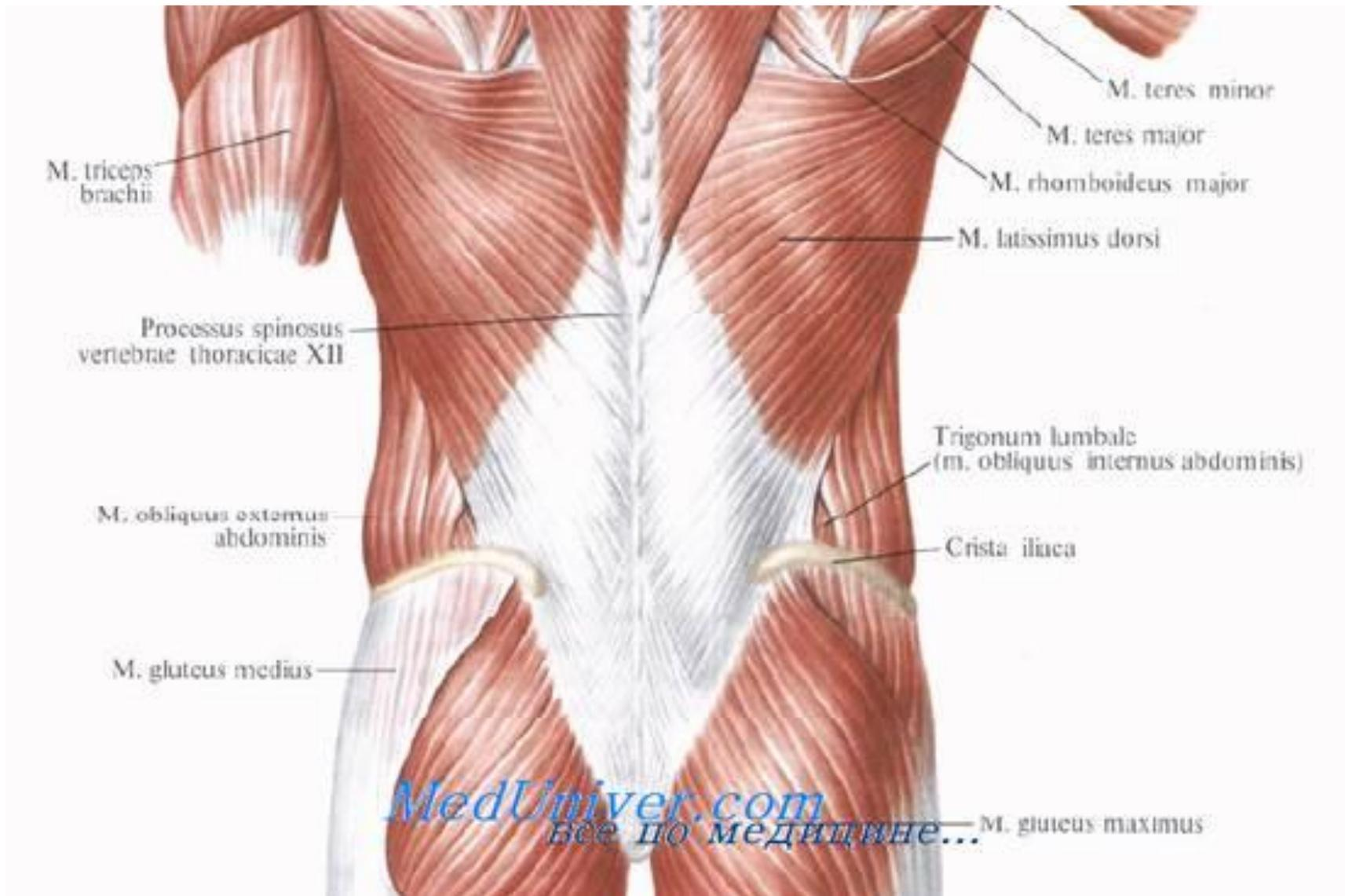

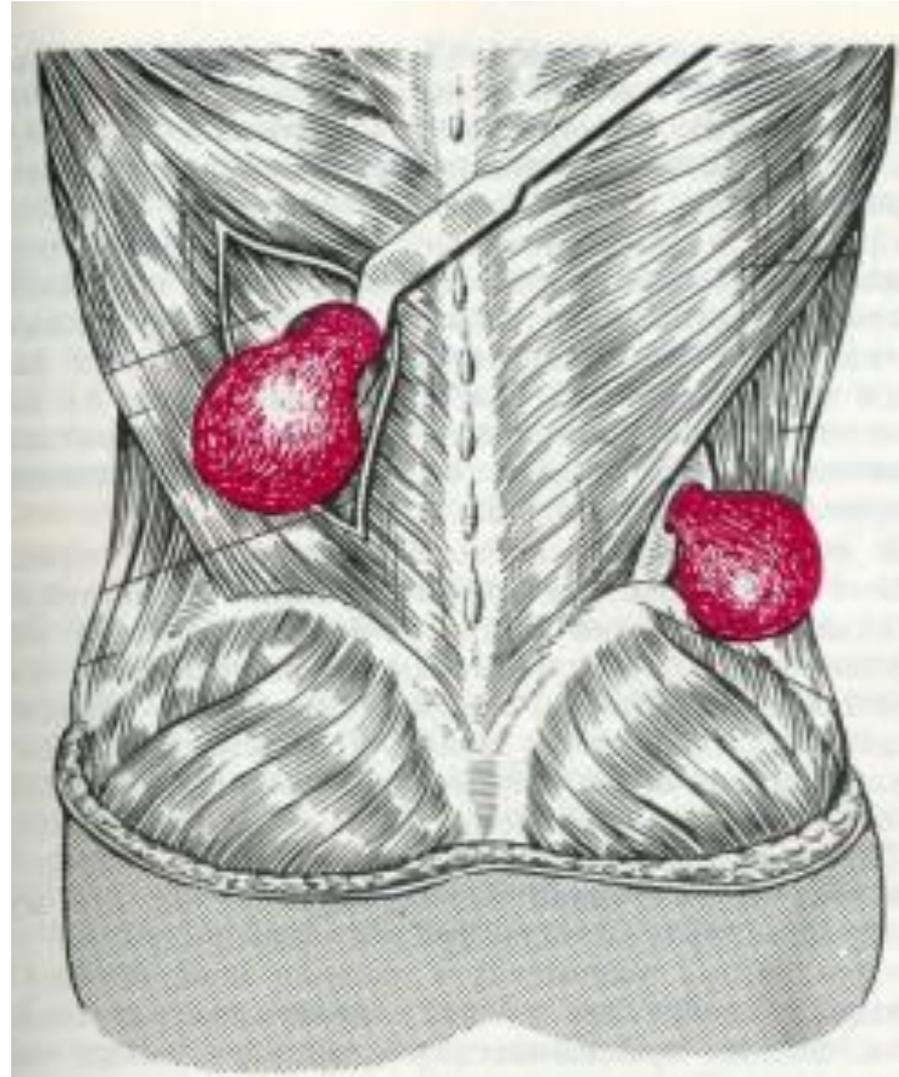

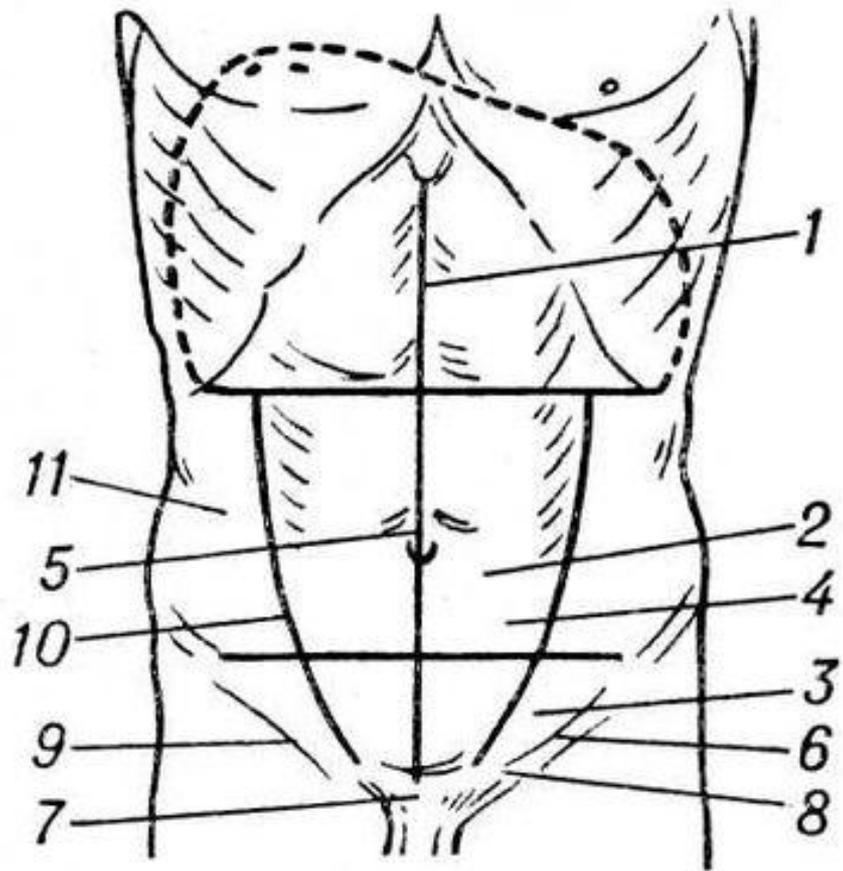

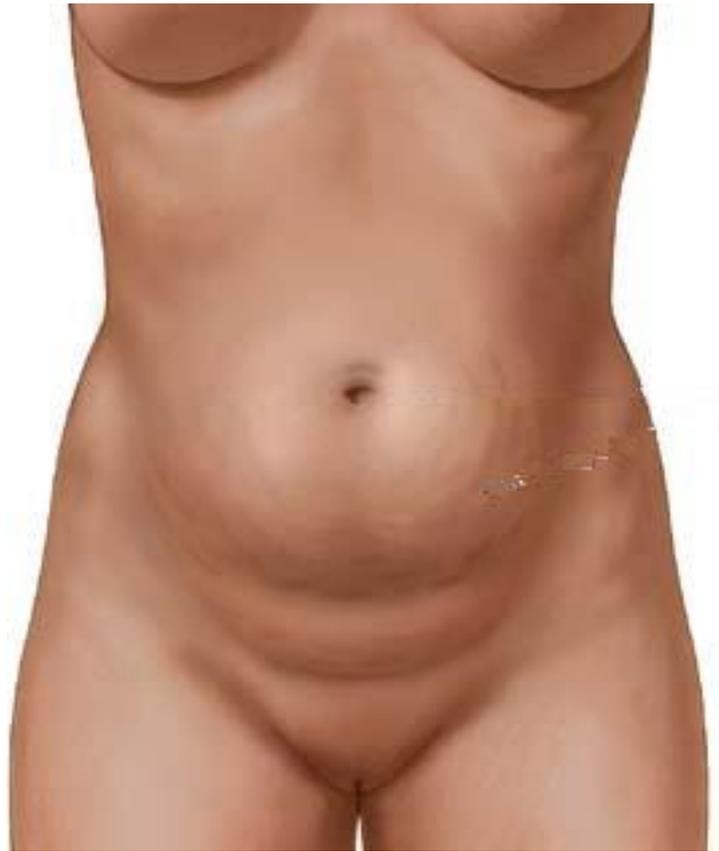

Спасибо за внимание!

Презентация лекции по адресу: <http://strizhkov.com>