



**ГОУ ВПО «Башкирский государственный медицинский
университет Федерального агентства по здравоохранению
и социальному развитию»**

Кафедра анатомии человека

www.bash-morphology.ru

Доцент к.м.н. Стрижков А.Е.

www.strizhkov.com

Развитие и аномалии развития пищеварительной системы

Лекция

для студентов первого курса
лечебного факультета

Продолжительность – 90 минут

Уфа – 2007 - 2012

Источники развития



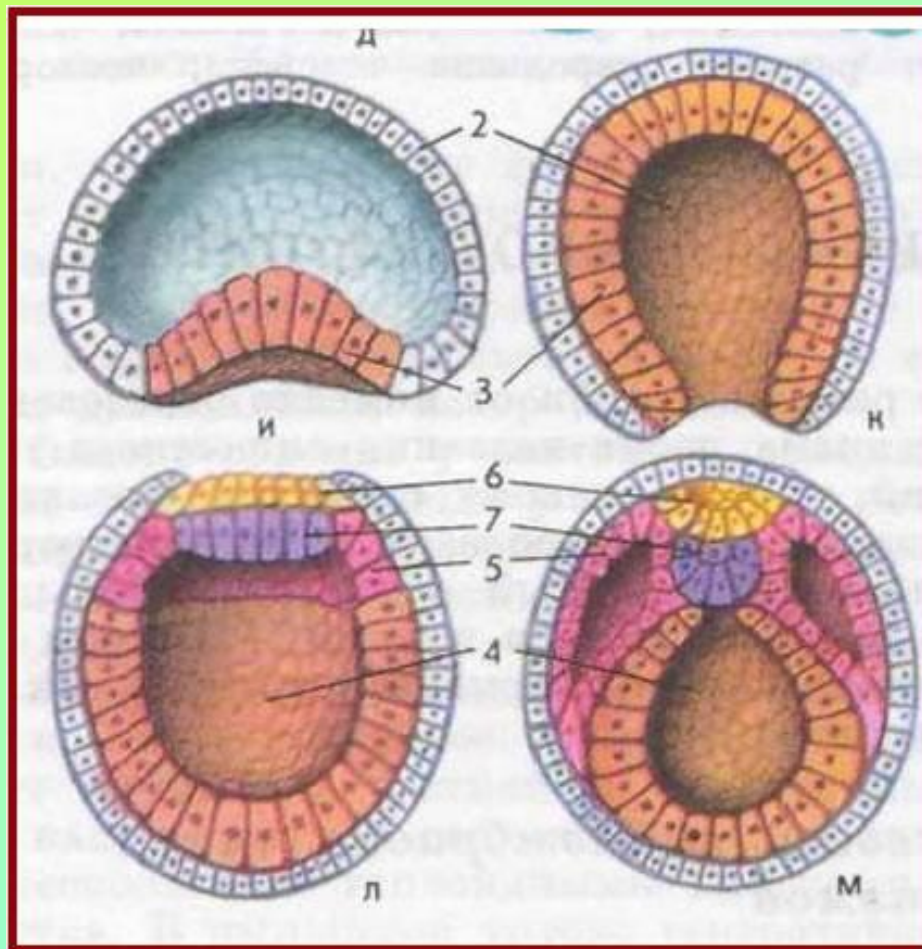

Кишечная трубка



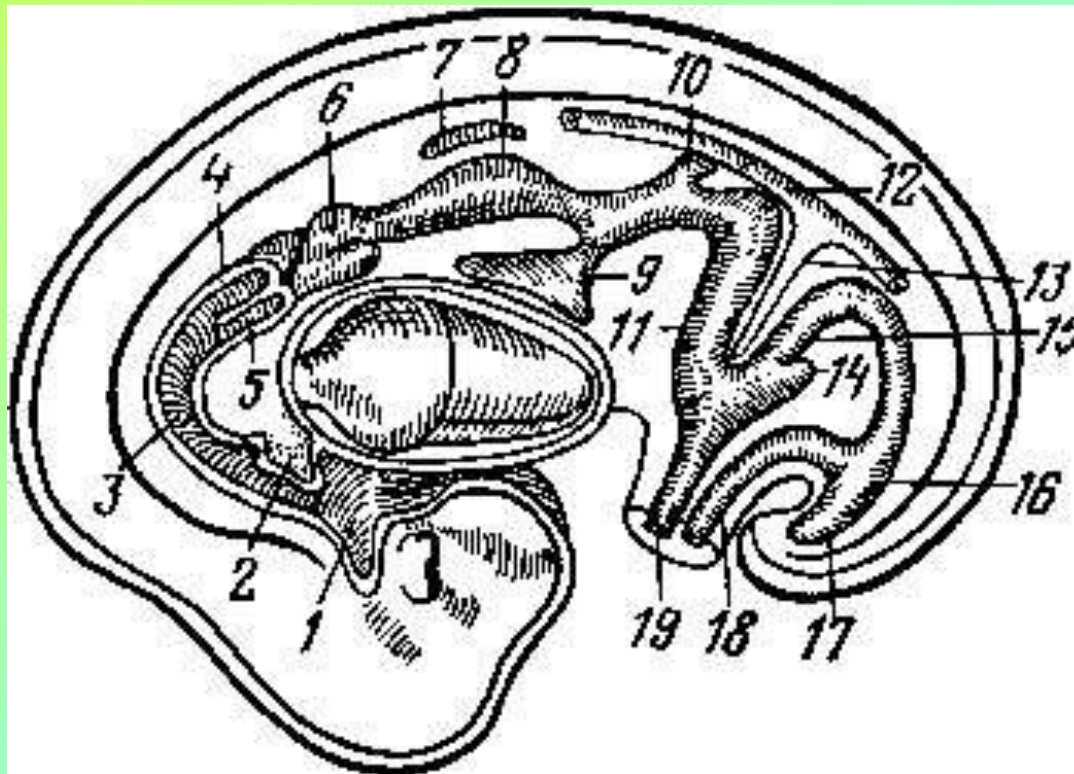

Анальная бухта



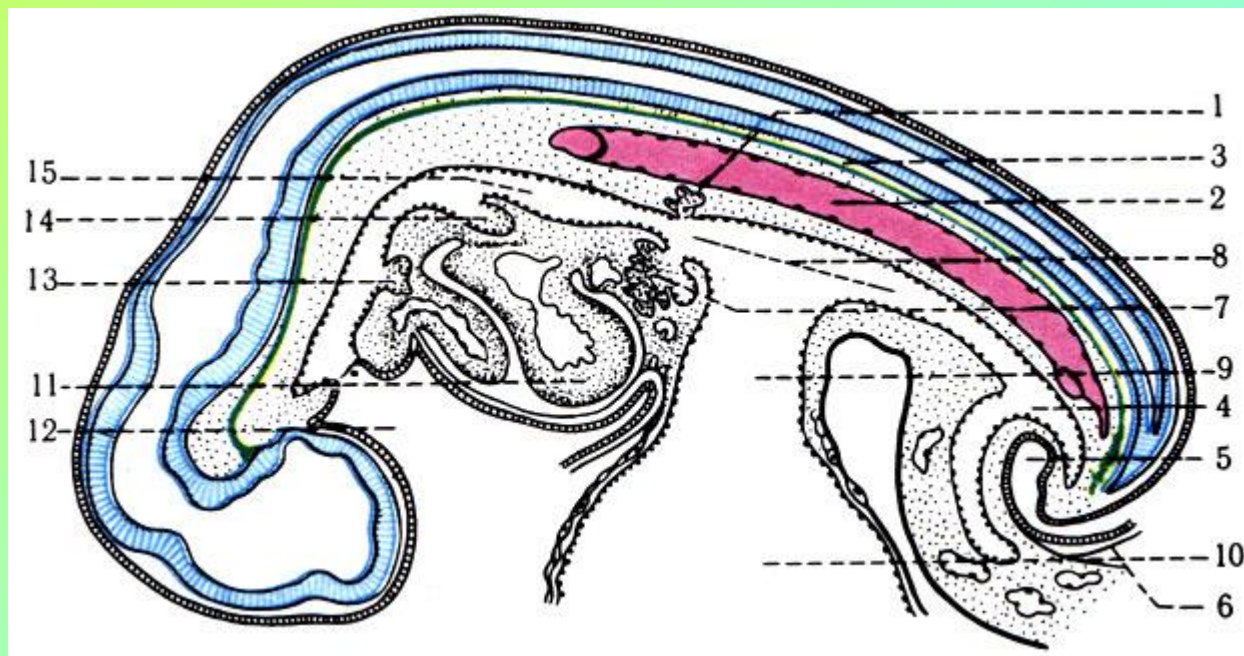

Аномалии развития прямой кишки

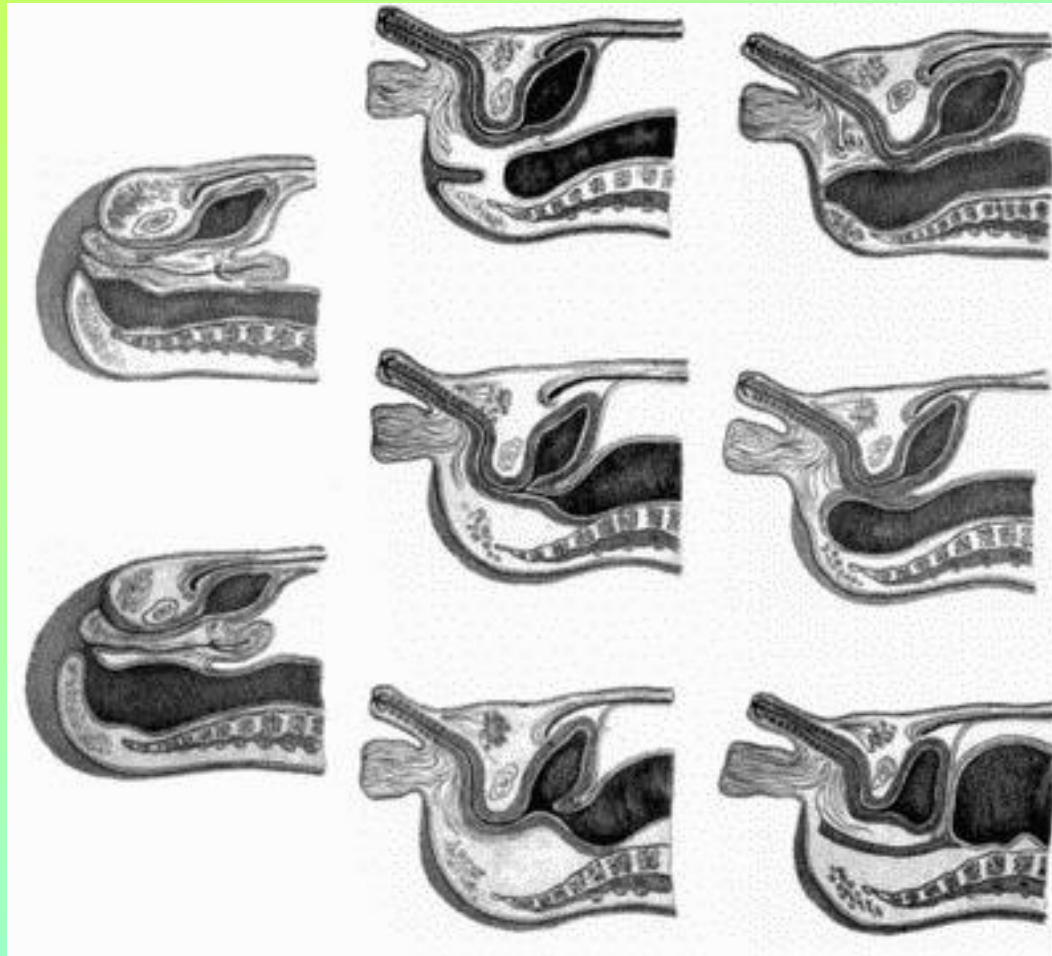

Ротовая бухта

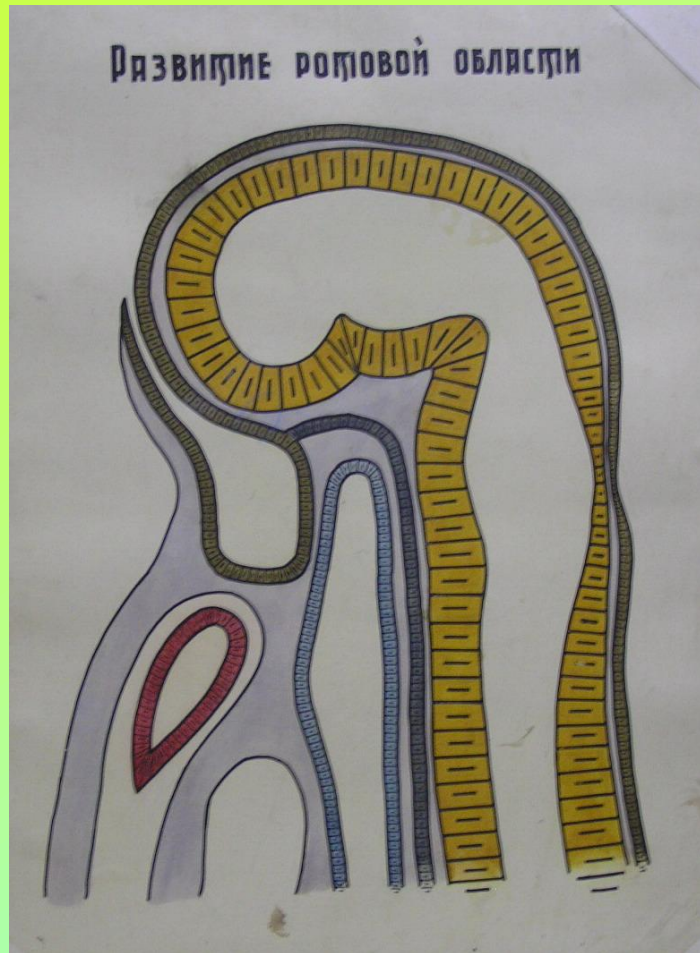

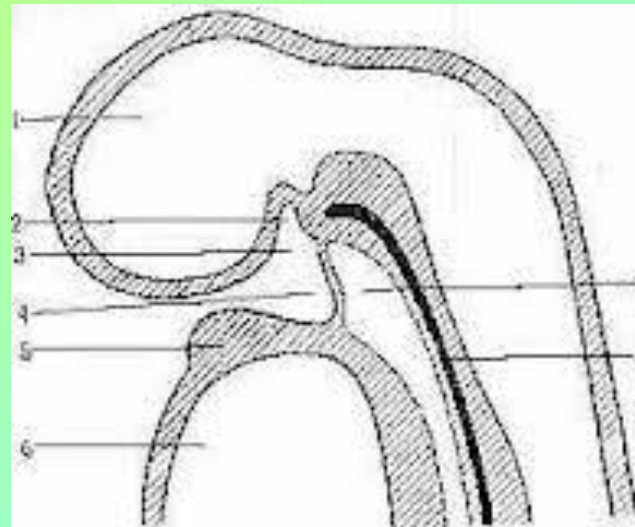

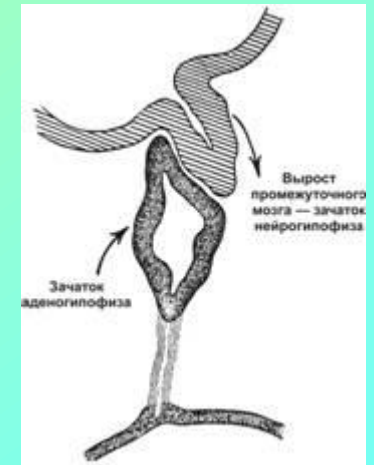

Карман Ратке

Преобразования в области лица зародыша



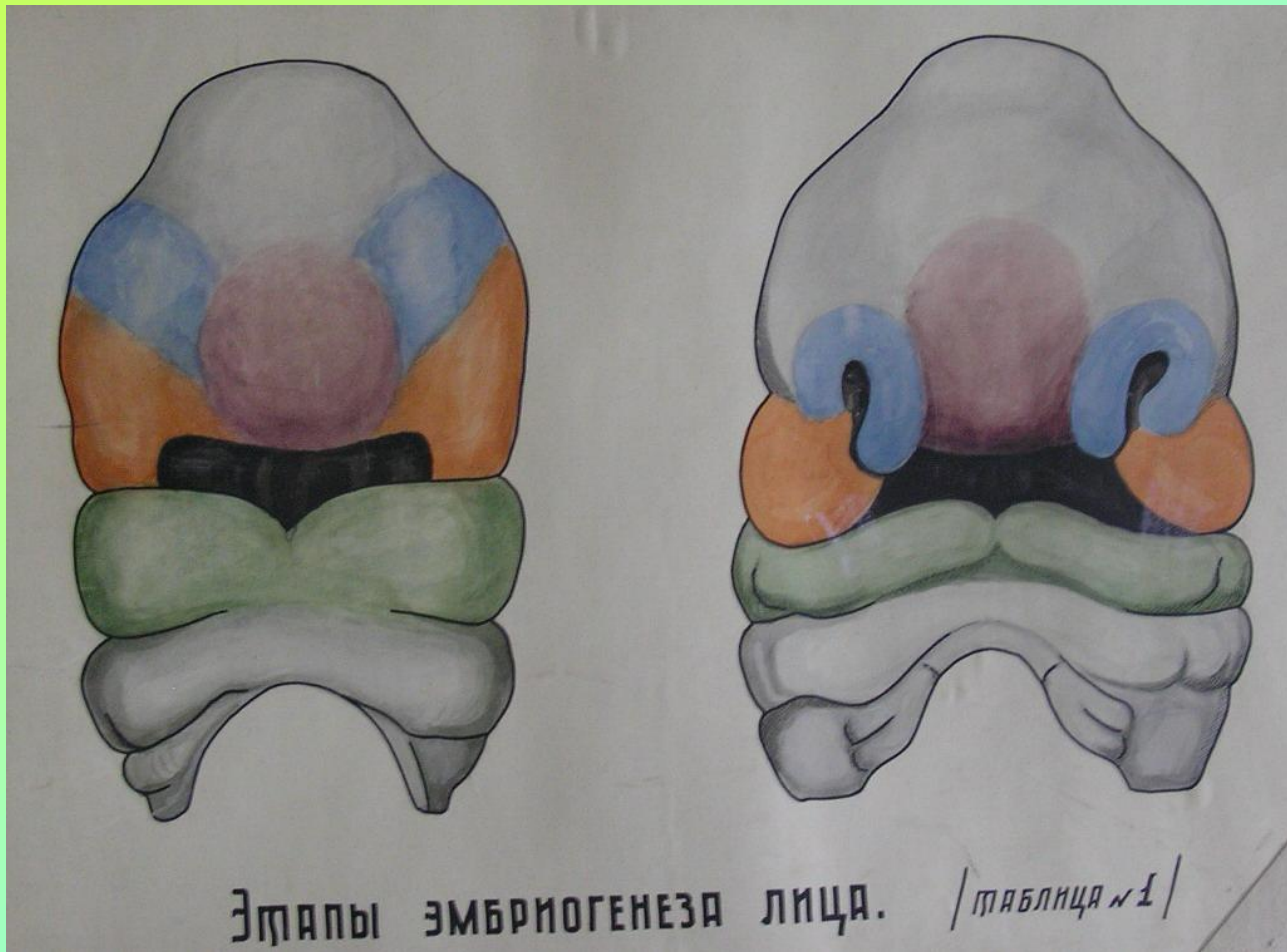

Преобразования в области лица зародыша



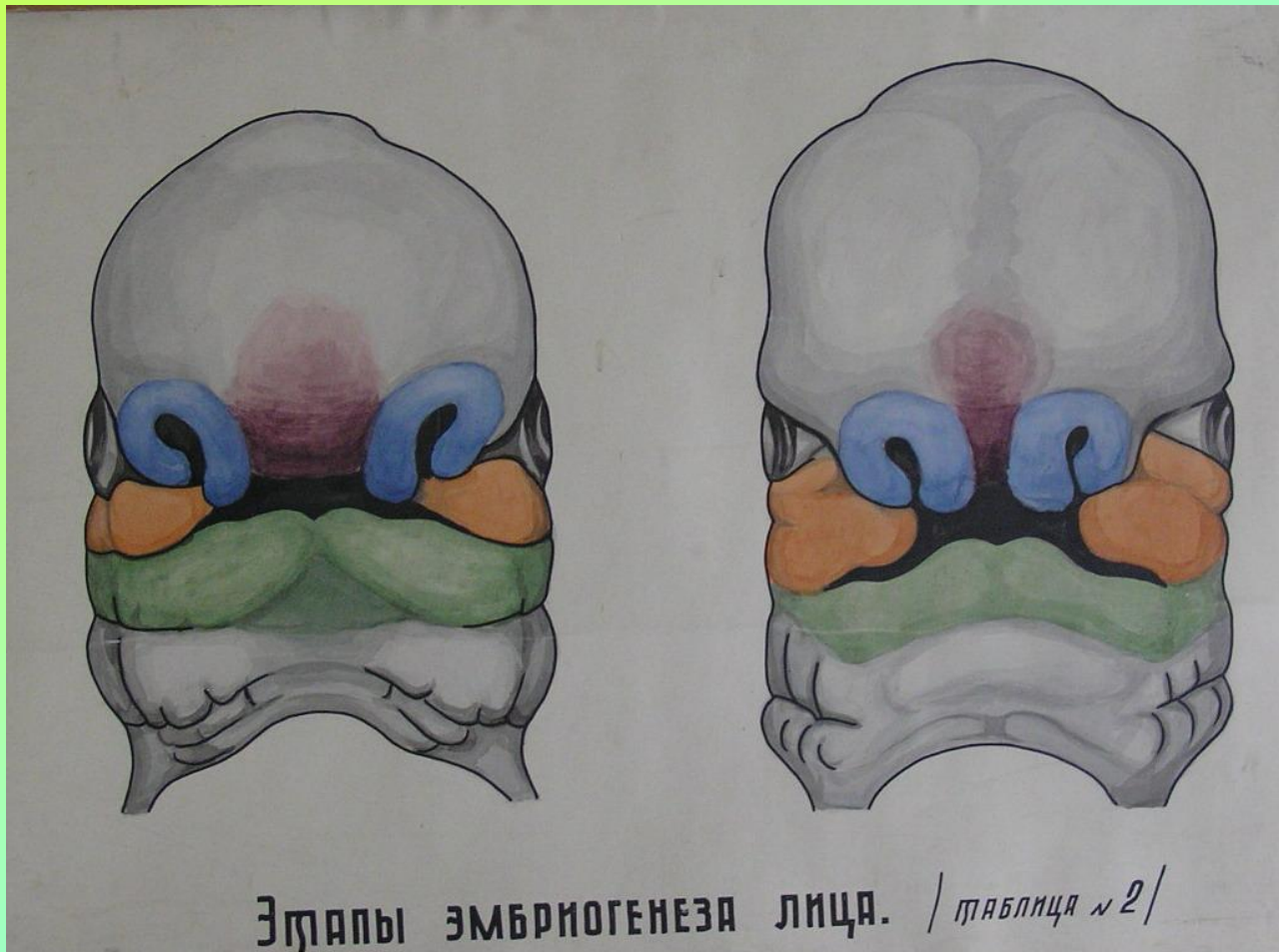

Преобразования в области лица зародыша



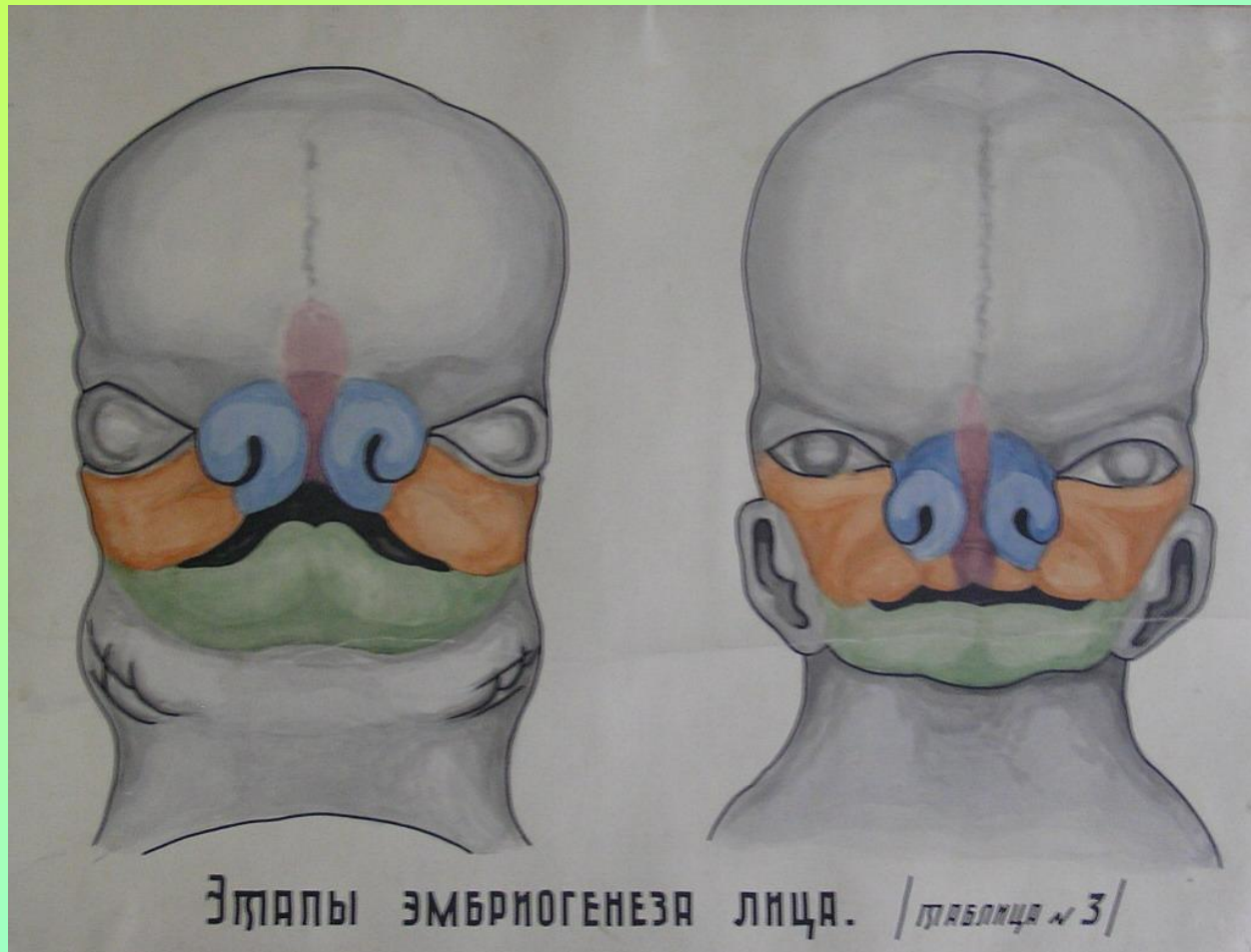

Преобразования в области лица зародыша



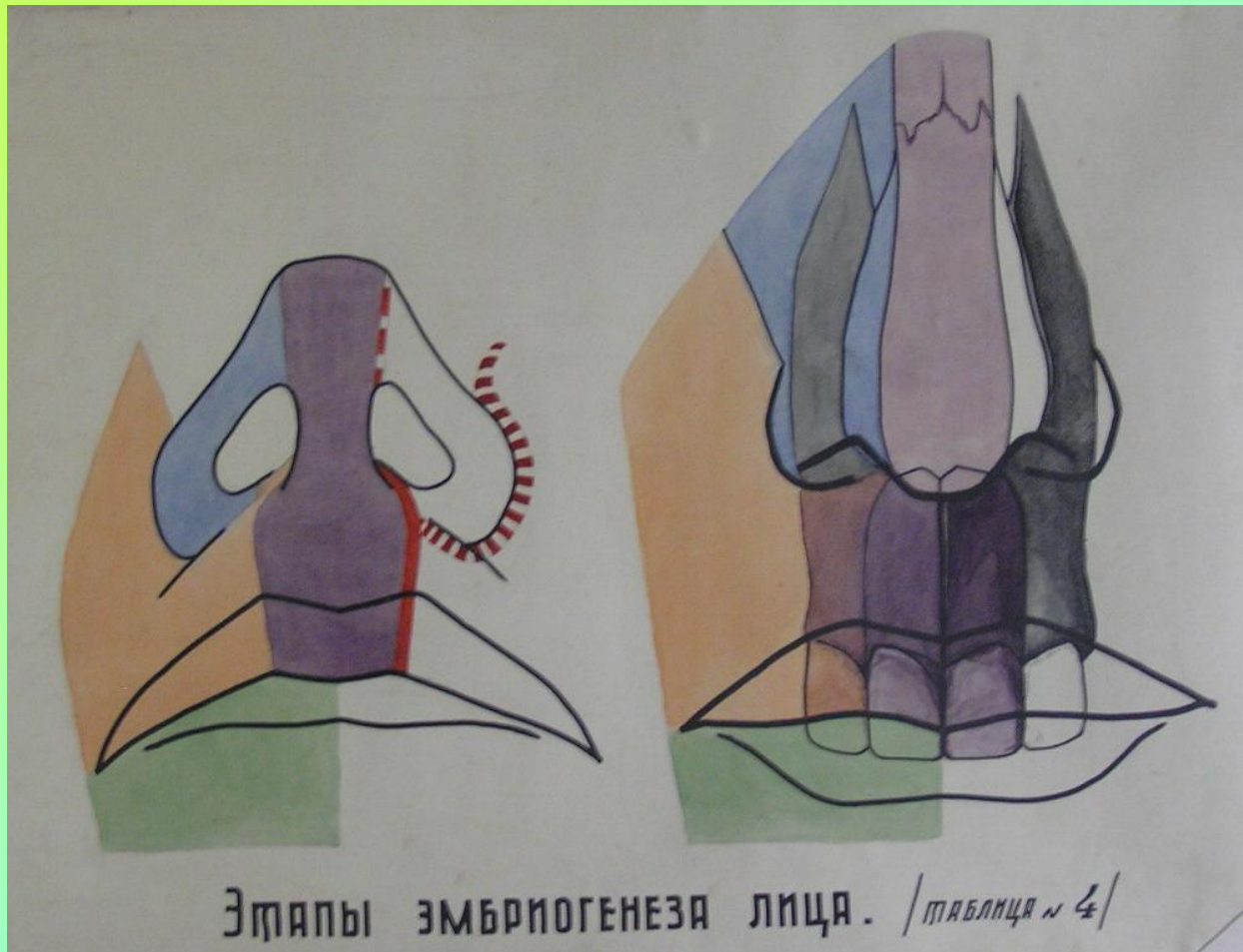

Преобразования в области лица зародыша



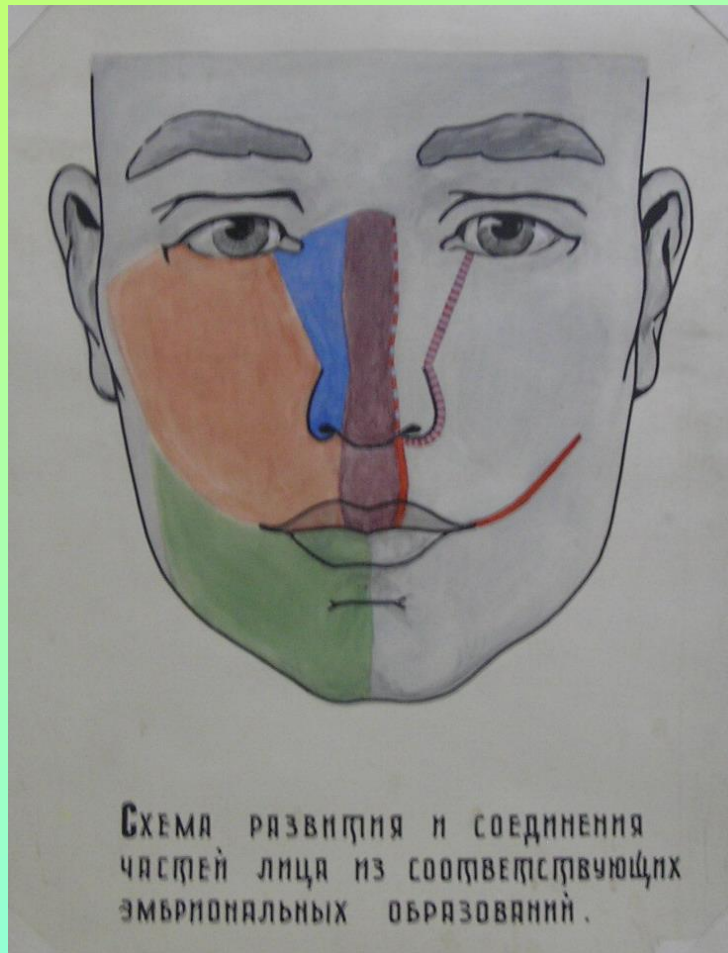

Аномалии развития в области лица



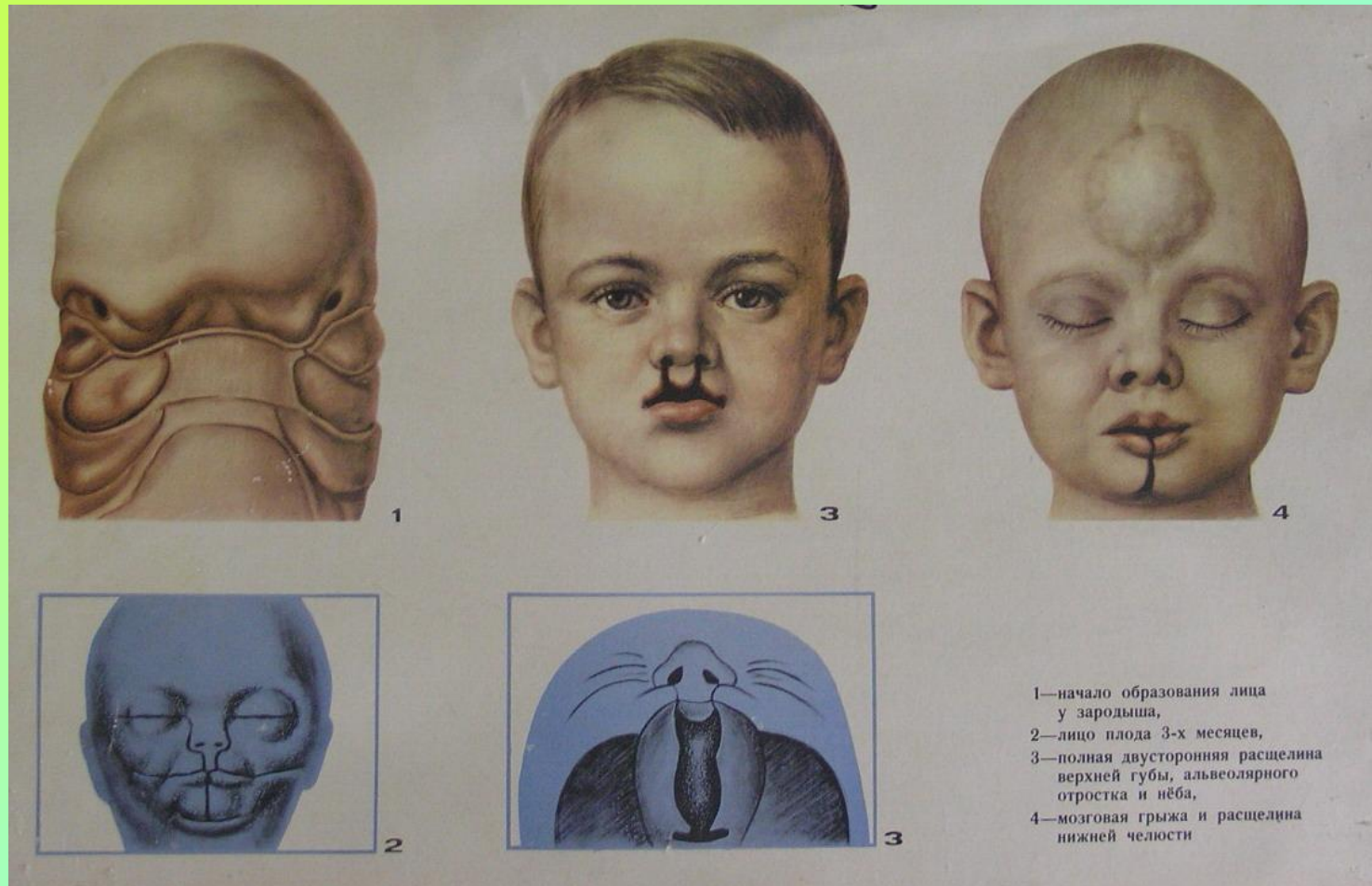

Аномалии развития в области лица



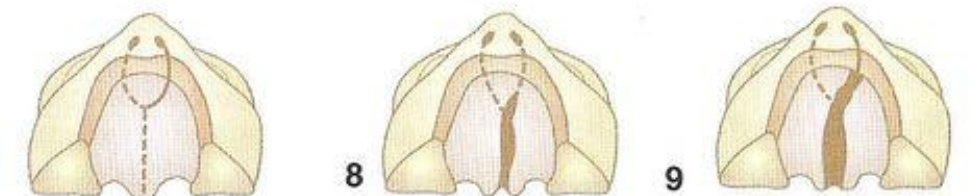

Аномалии развития в области лица



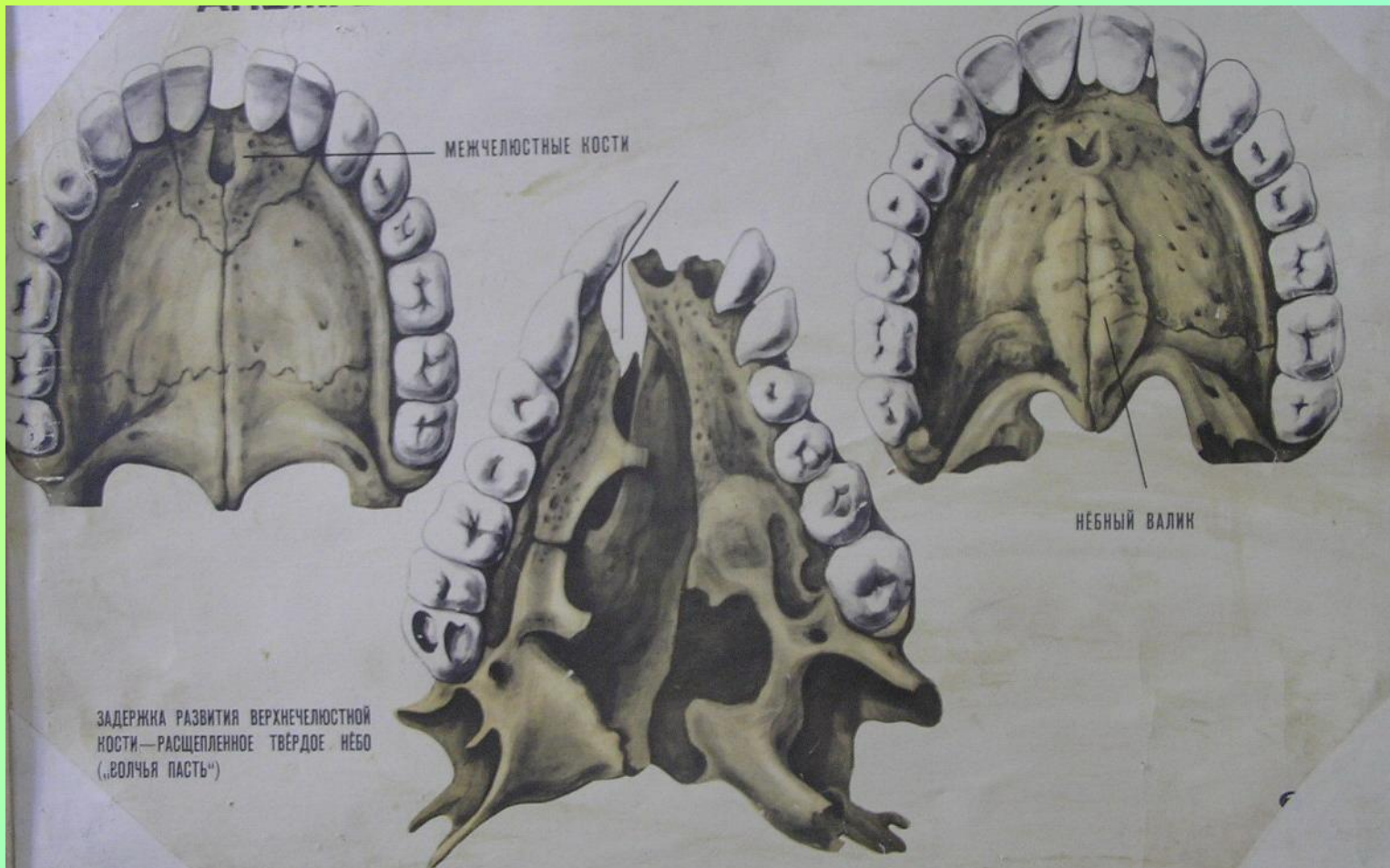

Развитие глотки



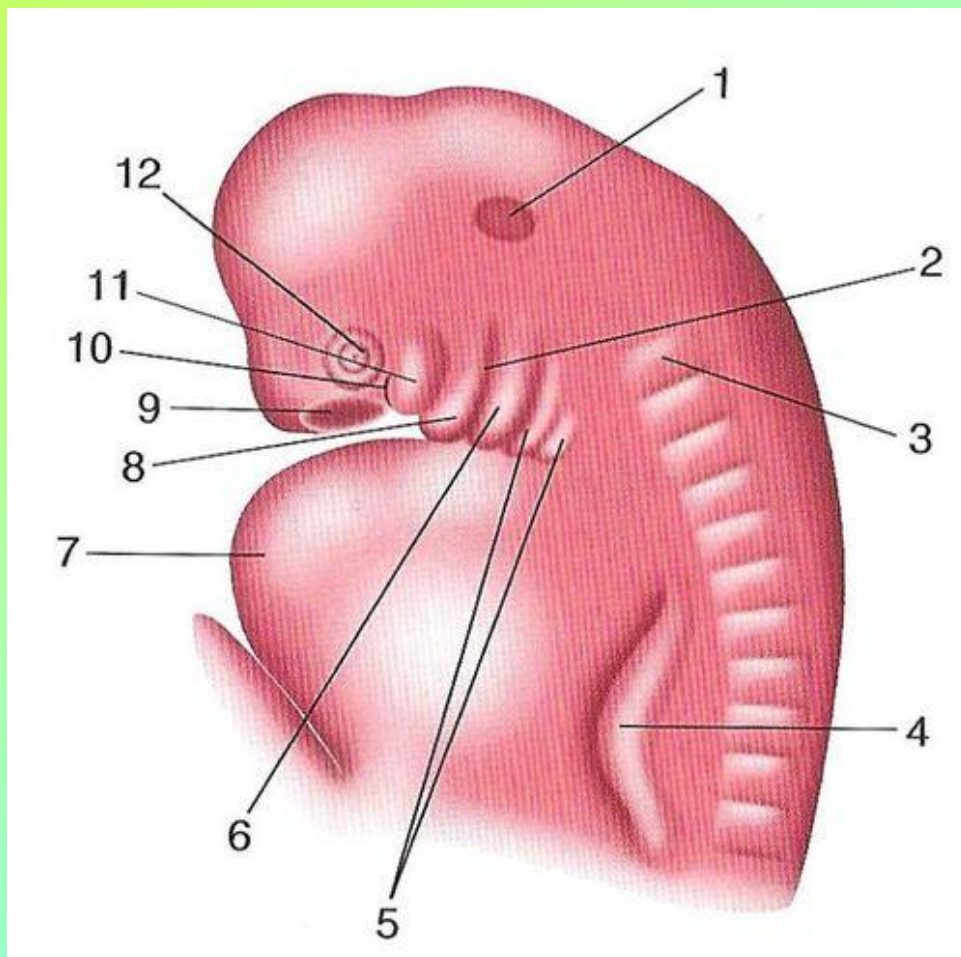

Преобразование жаберных карманов и жаберных дуг



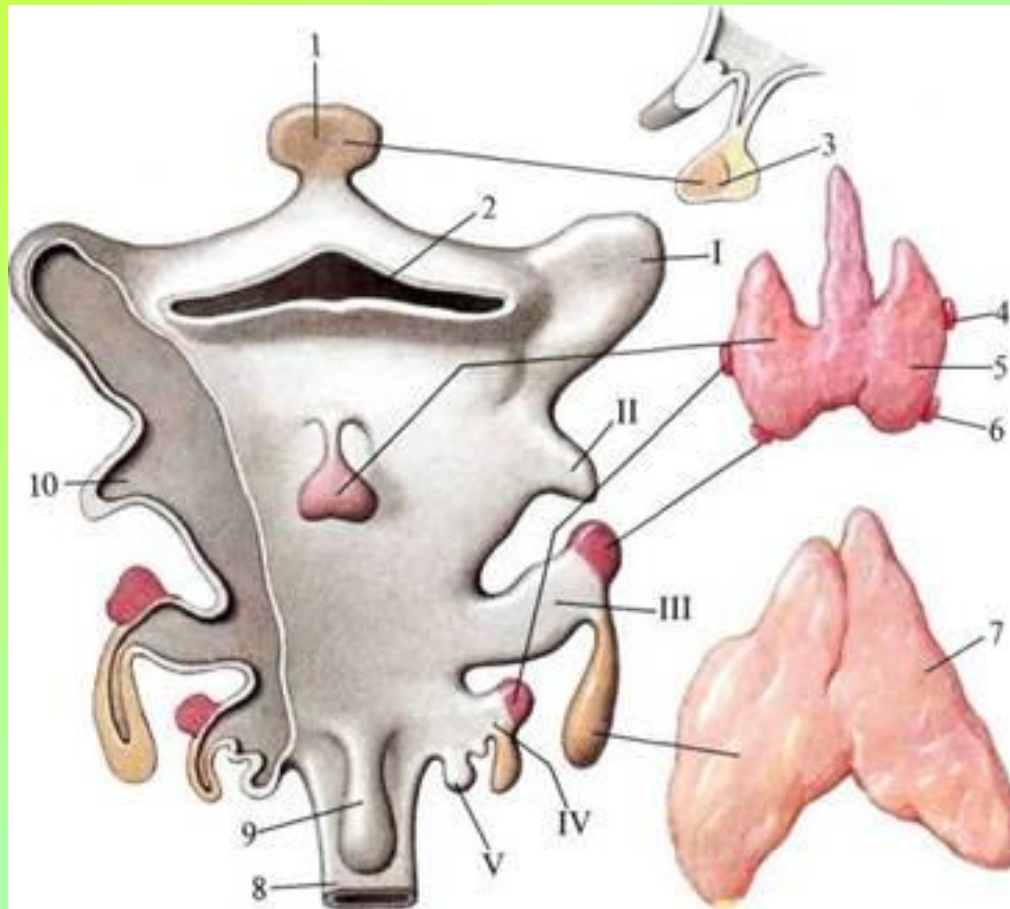

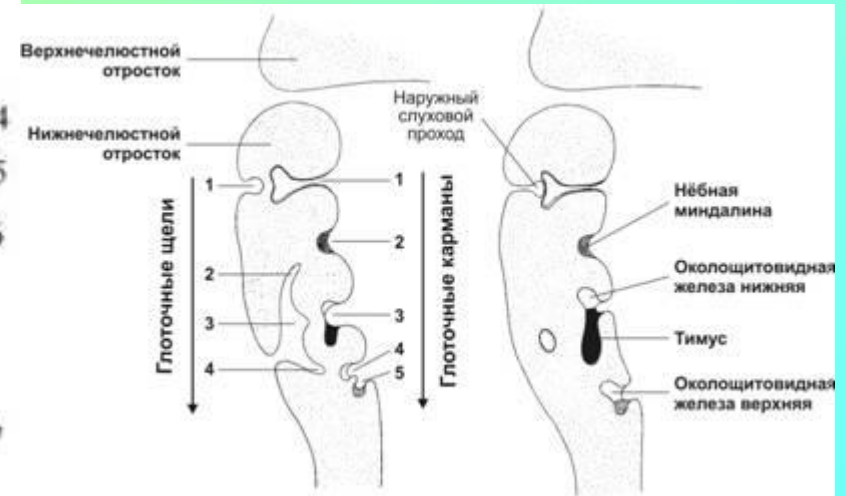

Аномалии развития пищевода



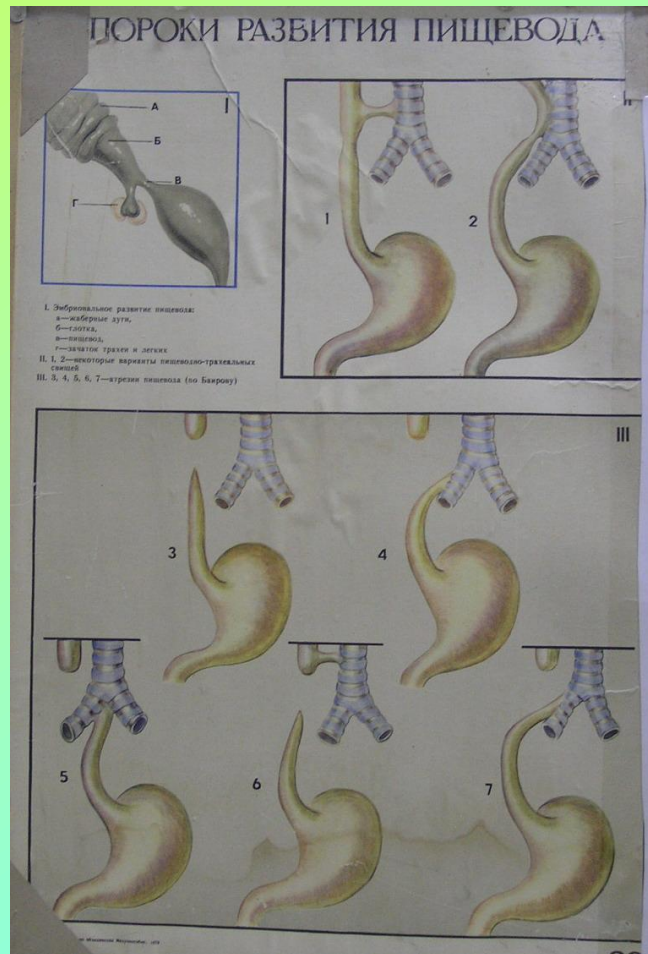

Аномалии развития желудка



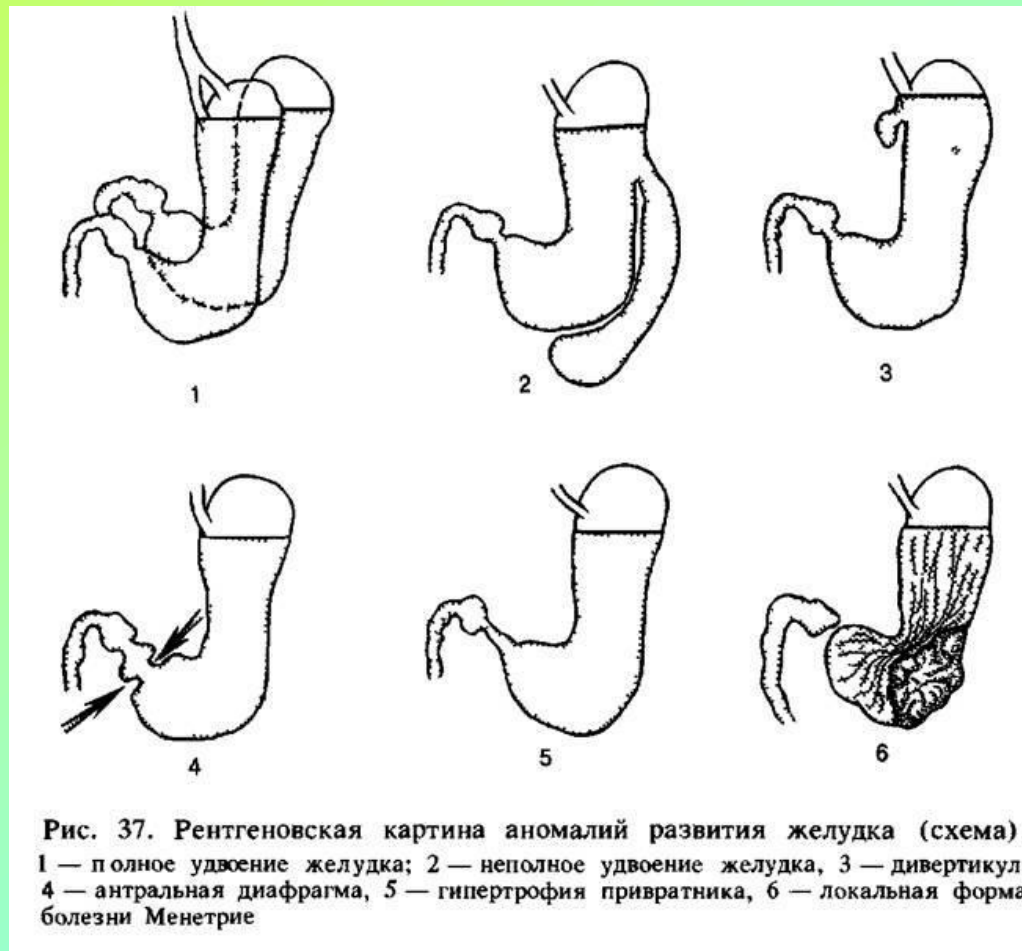

Кишечная петля



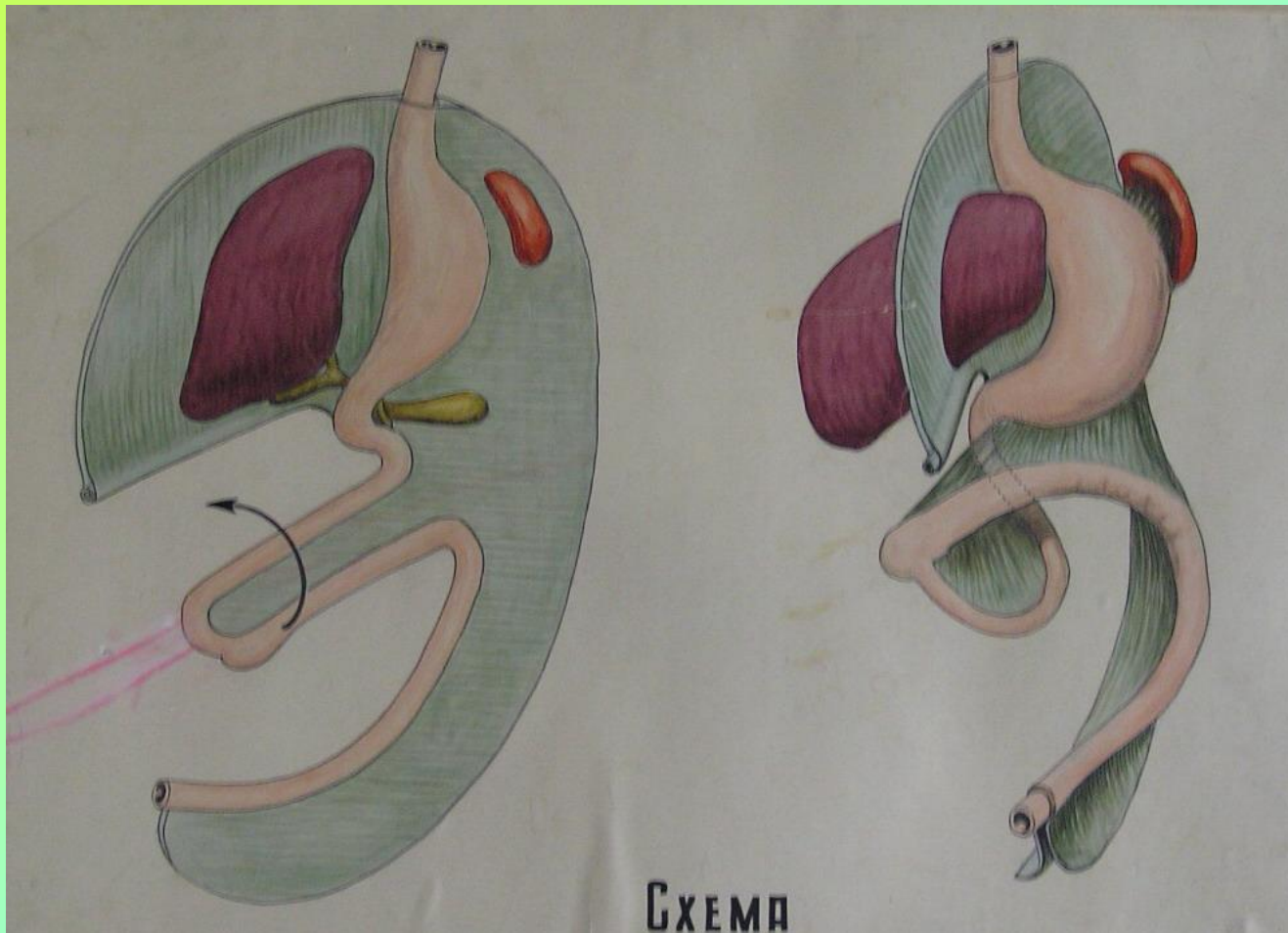

Повороты кишечной петли



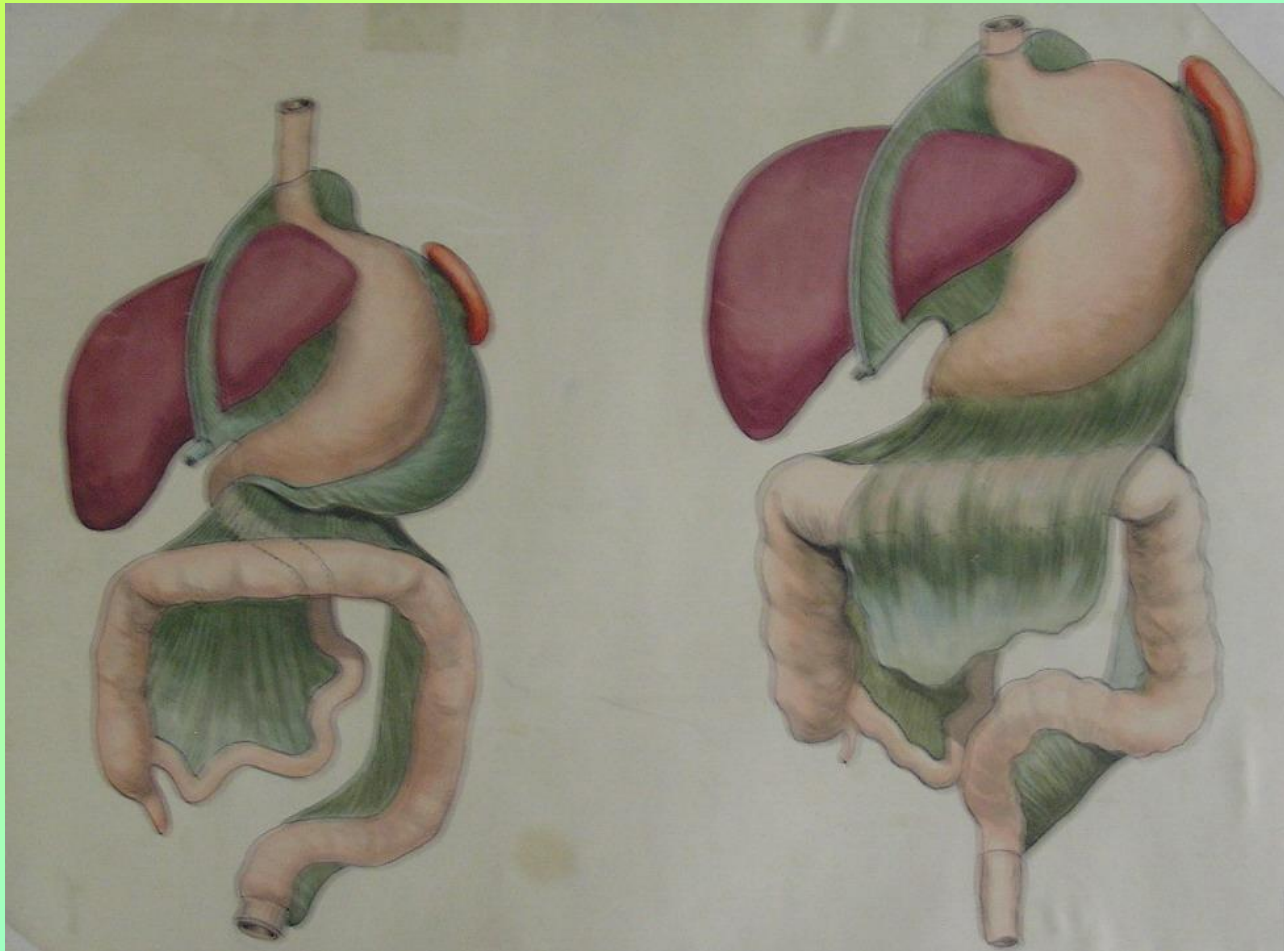

Аномалии развития кишечника



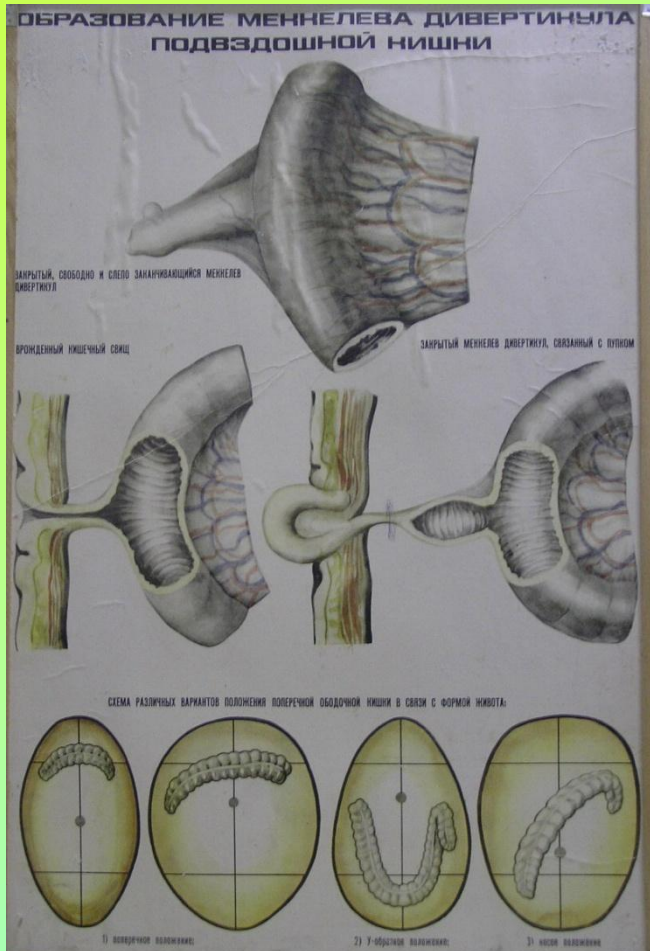

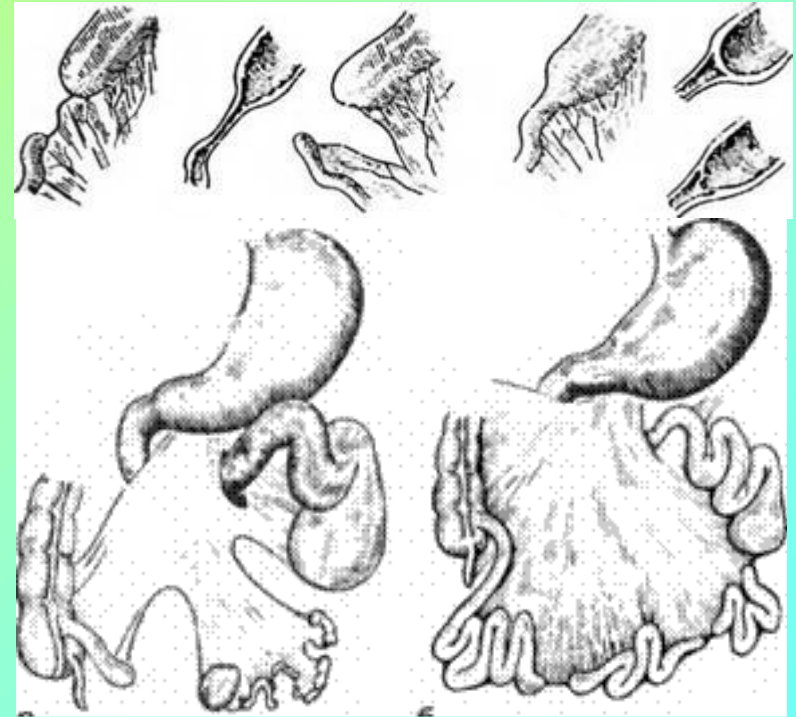

а б Рис. 155. Пороки развития тонкой кишки
(Баиров Г. А., 1973):

Полное обратное расположение органов



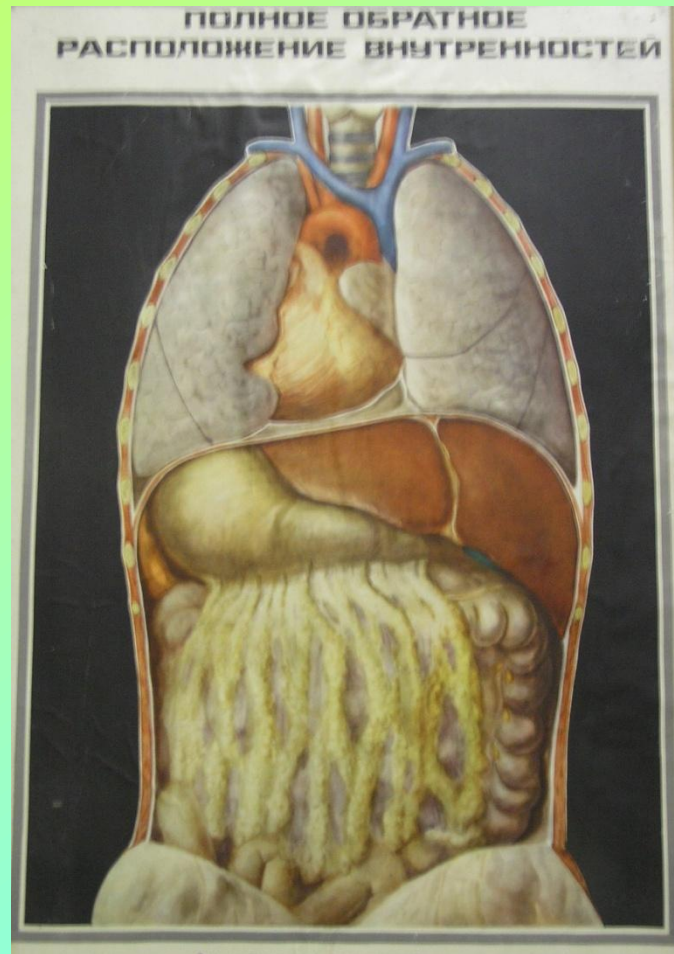

ГБОУ ВПО БГМУ Минздравсоцразвития России
Кафедра анатомии человека имени проф. Лукманова С.З.

Спасибо за внимание!

Доцент к.м.н. Стрижков А.Е.
www.strizhkov.com